胎生55日目の心臓 (Netter配色)

心臓の発生は
ものがたりは
ことかかない



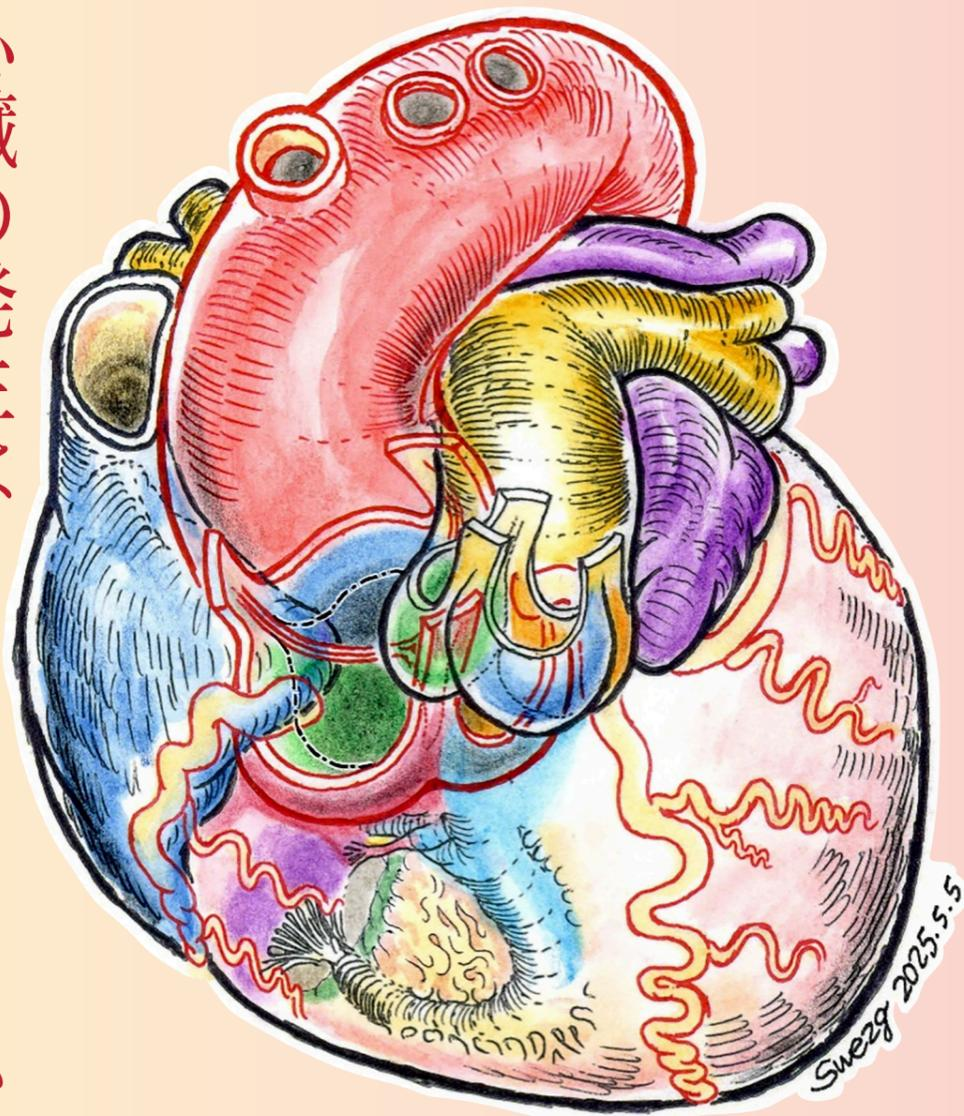

成人正常心
前上方から俯瞰

一枚の胎生期の心臓の絵をもとに構造を考えると、いろいろなことがわかってきます

テーマ展

「ものがたりのある心臓解剖図」展

末次文祥

(医療法人末次医院 / 手術図制作研究所 / 佐賀大学医学部生体構造機能学講座 解剖学・人類学分野)

2026 3.20^{holiday} Fri ~ 22 Sun
第90回日本循環器学会学術集会 会期中

福岡サンパレス 2Fロビー
(福岡市博多区築港本町2番1号)

※心臓解剖レクチャーにもご参加ください 三尖弁・僧帽弁・大動脈弁の構造を中心にイラストレーションによって心臓の構造を再確認します



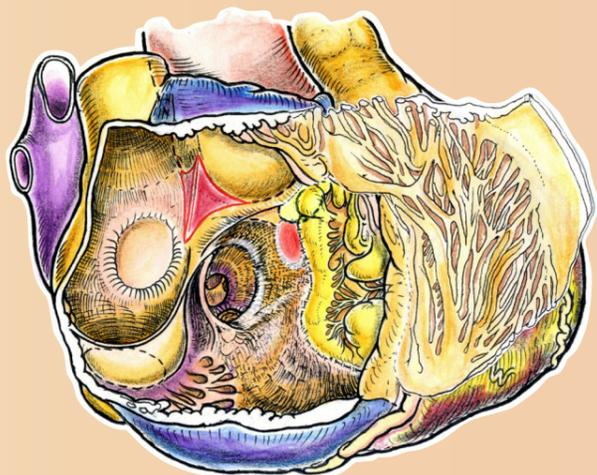

Heart-Art Lecture
「イラストレーションで見る
発生学から考えた臨床心臓解剖学」
末次文祥

日時：2026年3月21日(土)
10:30-11:30

会場：第3会場
(福岡サンパレス2階 パレスルームB)

