一般ポスター



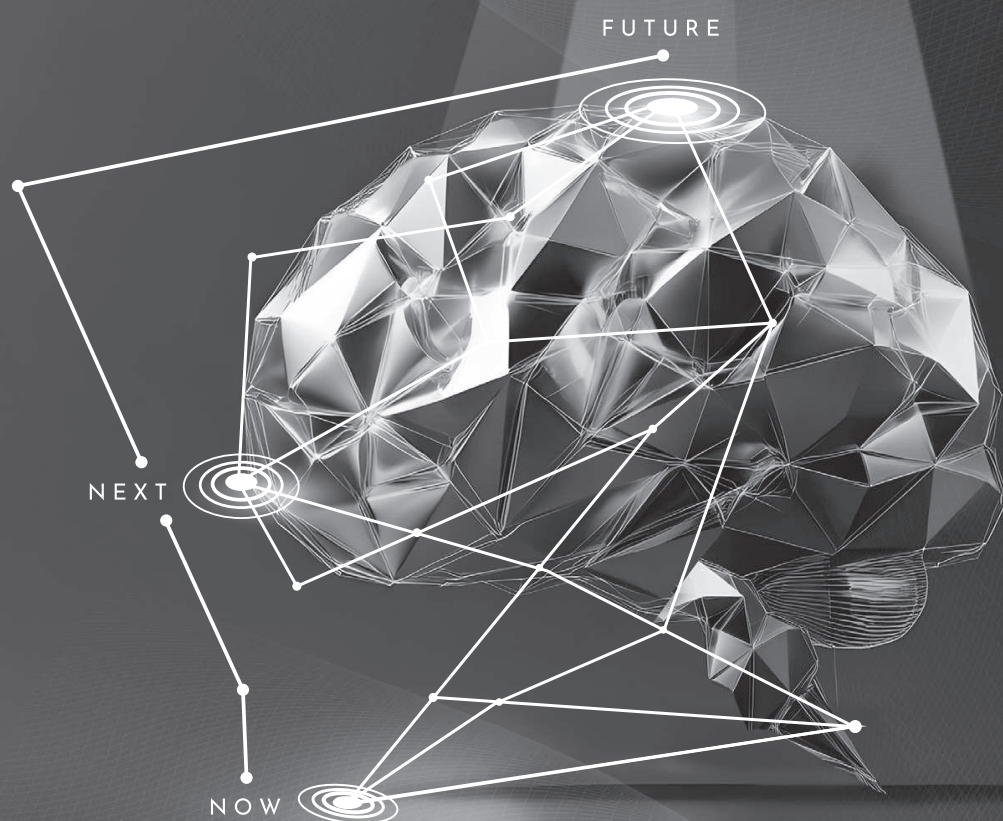

一般ポスター 1

10月21日(水) 14:00~14:40 ブース1

デジタルポスター会場1 ニューオータニイン札幌 2F 鶴の間(西・中)

P001 血管障害 脳動脈瘤1

座長: 木村 英仁 神戸大学医学部附属病院脳神経外科

P001-1 未破裂脳動脈瘤直達手術前シミュレーションー3D Fusion
手術支援画像による血管内腔-外観乖離可視化の意義

伊東 雅基 小樽市立病院脳神経外科

P001-2 未破裂脳動脈瘤破裂の不確実性に関するエントロピー解
析:発生時刻の不確実性を含む治療選択の検討

安心院康彦 上尾中央総合病院救急科/帝京大学医学部救急医学講座

P001-3 演題取り下げ

P001-4 3D血管モデルを用いた脳動脈瘤の術前シュミレーション

小山 佳輝 和歌山労災病院脳神経外科

P001-5 破裂内頸動脈血豆状動脈瘤に対する外科的バイパス術と
血管内治療の治療成績比較:単施設経験

池本 知子 埼玉医科大学総合医療センター脳神経外科

P001-6 次世代血管内治療時代における 後交通動脈瘤・前脈絡叢
動脈瘤の二刀流治療戦略

田邊 淳 藤田医科大学ばんだね病院脳神経外科

P001-7 都市部(福岡市)における中堅術者の脳動脈瘤治療におけ
る二刀流戦略と意思決定

梶原 壮翔 済生会福岡総合病院脳神経外科/久留米大学脳神経外科

P001-8 一般病院における後期研修医プログラム研修でのEarly
Exposureを主とした血管障害二刀流術者の育成

林 正孝 総合病院聖隷浜松病院脳神経外科

一般ポスター 2

10月21日(水) 14:50~15:25 ブース1

デジタルポスター会場1 ニューオータニイン札幌 2F 鶴の間(西・中)

P002 血管障害 脳動脈瘤2

座長: 麓 健太郎 中村記念病院

P002-1 先行する外傷や感染性心内膜炎を伴わない大型仮性脳動
脈瘤の一例

三島 弘之 横須賀共済病院脳神経外科

P002-2 小型破裂嚢状脳動脈瘤の検討

松田 遼 北播磨総合医療センター脳神経外科

P002-3 末梢部microaneurysmsの病態と治療

青木 吏絵 東海大学医学部付属八王子病院脳神経外科

- P002-4 切迫する脳ヘルニアで発症した脳動脈瘤破裂による純粋な急性硬膜下血腫の1救命例:高齢者における段階的治療戦略の検討
今井 絢菜 長野市民病院脳神経外科
- P002-5 画像診断で出血部位同定確認困難であった破裂中大脳動脈瘤の2例
礒野 直史 東住吉森本病院脳神経外科
- P002-6 後下小脳動脈交通動脈に形成された破裂脳動脈瘤に対し外科的トラッピング術を行った1例
古尾谷柚香 八戸市立市民病院臨床研修センター
- P002-7 後下小脳動脈の動脈瘤に対し異なる治療を行なった2症例
小幡 佳輝 関東労災病院脳神経外科

一般ポスター 3

10月21日(水) 15:45~16:25 ブース1

デジタルポスター会場1 ニューオータニイン札幌 2F 鶴の間(西・中)

P003 血管障害 脳動脈瘤3

座長: 吉川雄一郎 埼玉県立循環器・呼吸器病センター脳神経センター

- P003-1 開頭クリッピング術後再発IC-Pcom動脈瘤に対する治療戦略
富樫俊太郎 秋田県立循環器・脳脊髄センター脳神経外科
- P003-2 動脈瘤外に逸脱した coil による動眼神経侵襲を認めた再発内頸動脈後交通動脈分岐部動脈瘤の1例
松本 崇 社会医療法人禎心会札幌禎心会病院脳神経外科/社会医療法人財団石心会埼玉石心会病院脳神経外科
- P003-3 当院における内頸動脈前脈絡叢分岐部瘤に対する治療戦略の変遷と治療成績
谷口 亮彦 相模原協同病院脳卒中センター
- P003-4 未破裂IC-PC分岐部動脈瘤に対する前床突起削除に関する検討
米倉康太郎 九州医療センター脳神経外科
- P003-5 後交通動脈の分岐形態が内頸動脈-後交通動脈分岐部動脈瘤の血行力学に与える影響
佐藤 丈典 三重中央医療センター脳神経外科
- P003-6 動眼神経麻痺で発症した内頸動脈後交通動脈分岐部脳動脈瘤の検討
四條 克倫 日本大学医学部脳神経外科

一般ポスター10月21日(水)

- P003-7 嚢状 infundibular dilatation 動脈瘤とIC-PC動脈瘤についての検討
都築 伸介 社会医療法人財団石心会埼玉石心会病院脳神経外科
- P003-8 追加操作を要するC1部内頸動脈瘤の特徴と手術手技
豊田 研隆 小山記念病院脳神経外科

一般ポスター 4

10月21日(水) 16:35～17:05 ブース1
デジタルポスター会場1 ニューオータニイン札幌 2F 鶴の間(西・中)

P004 血管障害 脳動脈瘤4

座長：松尾 直樹 愛知医科大学脳神経外科

- P004-1 STA-MCA bypassを併用して根治術を行った小児難治性動脈瘤の外科治療
松平 珠緒 聖路加国際病院脳神経外科
- P004-2 STA-MCA double bypass併用下に摘出した中大脳動脈末梢部大型紡錘状動脈瘤の1例
藤田 翔吾 日本医科大学付属病院脳神経外科
- P004-3 層構造を意識したDonor血管剥離とApproach・吻合操作の工夫
野田公寿茂 蘇生会総合病院脳神経外科
- P004-4 ハイフローバイパス経由でコイル塞栓術を行った巨大内頸動脈瘤の1例
長崎 弘和 石心会川崎幸病院脳神経外科
- P004-5 High Flow Bypass併用クリッピング術後、慢性期に生じた吻合部動脈瘤の一例
町田 亘 海老名総合病院脳神経外科
- P004-6 浅側頭動脈-中大脳動脈吻合術後に動脈瘤を形成した3症例
立石 明広 公益財団法人唐澤記念会大阪脳神経外科病院

一般ポスター10月21日(水)

一般ポスター 5

10月21日(水) 14:00～14:45 ブース2
デジタルポスター会場1 ニューオータニイン札幌 2F 鶴の間(西・中)

P005 血管障害 くも膜下出血 スパズム1

座長：上出 智也 金沢大学脳神経外科

- P005-1 クラゾセンタンの登場は本邦の動脈瘤性くも膜下出血の転帰をどう変えたのか？—JNDを用いた全国規模分割時系列解析—
藤原 岳 京都府立医科大学脳神経外科学教室／京都大学大学院経営管理教育部

- P005-2 当院におけるクラゾセンタン導入後のくも膜下出血後脳血管攣縮管理の変遷
河村 心 八戸市立市民病院脳神経外科
- P005-3 くも膜下出血後の脳血管攣縮に対するクラゾセンタンの効果
栗林加奈子 杏林大学医学部脳神経外科
- P005-4 当院におけるくも膜下出血術後スパズム管理プロトコールの検討—クラゾセンタン単独療法を基本とした管理戦略と併用療法の意義—
高 由美 奈良県立医科大学脳神経外科
- P005-5 くも膜下出血患者におけるクラゾセンタン投与完遂および予後予測因子としての投与開始時WFNS gradeの有用性
牧 由佳 東京女子医科大学附属八千代医療センター脳神経外科
- P005-6 くも膜下出血に対するクラゾセンタン投与中のサクビトリルバルサルタンによる腎保護効果
千田 光平 岩手医科大学脳神経外科学講座
- P005-7 脳血管内手術による再出血予防とクラゾセンタンによる脳血管攣縮予防を第一選択としたくも膜下出血治療
福井 伸行 神戸市立医療センター中央市民病院脳神経外科
- P005-8 後方循環のくも膜下出血における脳血管攣縮の治療成績
唐鎌 淳 杏林大学医学部脳神経外科
- P005-9 くも膜下出血の術後管理においてArterial Spin Labeling法は血管攣縮の治療に有用である
熊谷 昌紀 高山赤十字病院脳神経外科

一般ポスター10月21日(水)

一般ポスター 6

10月21日(水) 14:50~15:25 ブース2

デジタルポスター会場1 ニューオータニイン札幌 2F 鶴の間(西・中)

P006 血管障害 バイパス

座長：郭 樟吾 脳神経外科東横浜病院

- P006-1 当院で施行したSTA-MCA術の検討と、レジデントが安全に完遂するためのバイパスの基本手技、手術中の細かな工夫について
太田 慎次 知多半島総合医療センター脳神経外科
- P006-2 当科でのバイパス手術training: stay suture中心のoff-the-job trainingと外視鏡下手術
藤原 秀元 新潟大学脳研究所脳神経外科学分野
- P006-3 バイパス術におけるdonor設計・recipient選定・吻合手技の細かな工夫
山口 浩司 東京女子医科大学脳神経外科

- P006-4 若手術者の視点からみたFish mouth trimmingとWide biteの重要性
岡田 泰明 札幌禎心会病院脳神経外科
- P006-5 Transferable Microsurgical Skills: 脊髄外科医と脳血管バイパス
稲垣 浩 聖麗メモリアル病院脳神経外科
- P006-6 STA-SCAバイパスの難度を下げる細かな手術手技
勝野 亮 湘南東部総合病院脳神経外科
- P006-7 OA-PICA bypass術における開閉頭の工夫:DuraGenの有用性
濱田 史泰 高知大学脳神経外科

一般ポスター 7 10月21日(水) 15:45~16:30 ブース2
デジタルポスター会場1 ニューオータニイン札幌 2F 鶴の間(西・中)

P007 血管障害 くも膜下出血 スパズム2

座長: 渡部 寿一 中村記念病院

一般ポスター10月21日(水)

- P007-1 Tmax解析によるクラゾセンタンの脳循環改善効果の評価
宮崎 愛里 熊本大学大学院生命科学研究部脳神経外科学講座
- P007-2 くも膜下出血後脳血管攣縮に対するクラゾセンタン投与日数と機能予後-地方中核病院における後方視的検討-
油川 大輝 石巻赤十字病院脳神経外科
- P007-3 破裂脳動脈瘤性SAHにおけるDCI予防治療の変遷と転帰—クラゾセンタン導入期における攣縮抑制と転帰改善の可能性—
阿南 英典 海老名総合病院脳神経外科
- P007-4 くも膜下出血症例におけるクラゾセンタン使用中のTFCによる胸部への水の偏在の評価
吉田 賢作 東京都立広尾病院脳神経外科
- P007-5 クラゾセンタン導入後のくも膜下出血における脳血管攣縮管理とDCI関連脳梗塞の検討
須永 梓 東海大学医学部脳神経外科
- P007-6 クラゾセンタン併用はくも膜下出血後シャント依存性水頭症に影響を与えるかミルリノン使用例における後方視的検討
上里 弥波 倉敷中央病院脳神経外科・脳卒中科
- P007-7 国内第Ⅲ相試験対象外の動脈瘤性くも膜下出血患者におけるクラゾセンタンとファスジルの比較
酒井 洋輔 名古屋大学脳神経外科

P007-8 くも膜下出血周術期管理の個別化医療戦略への挑戦

村岡 真輔 名古屋大学大学院医学系研究科脳神経外科学

P007-9 くも膜下出血後TCD高流速所見の解釈に苦慮した一例ー クラゾセンタン使用下にMCA領域過灌流が疑われた症例ー

齋藤 雄三 医療法人社団誠馨会新東京病院脳神経外科

一般ポスター 8

10月21日(水) 16:35~17:30 ブース2

デジタルポスター会場1 ニューオータニイン札幌 2F 鶴の間(西・中)

P008 血管障害 くも膜下出血 スパズム3

座長: 黒崎 義隆 倉敷中央病院脳神経外科・脳卒中科

P008-1 脳血管攣縮に対するクラゾセンタンの有効性と周術期管理への影響

取越 貞治 福井赤十字病院脳神経外科

P008-2 重症くも膜下出血例に対するクラゾセンタンと塩酸ファスジルの治療成績の比較検討

倉田 原哉 日本大学医学部脳神経外科

P008-3 くも膜下出血後脳血管攣縮期におけるクラゾセンタン投与下の体重指標を用いた体液管理の検討

近藤 浩 呉医療センター・中国がんセンター脳神経外科

P008-4 非重症くも膜下出血におけるクラゾセンタン導入前後での治療成績の比較、検討

鈴木亮太郎 獨協医科大学埼玉医療センター脳神経外科

P008-5 VASOGRADE別にみた動脈瘤性くも膜下出血後遅発性脳梗塞関連因子の検討

中島 英貴 三重大学大学院医学系研究科脳神経外科学

P008-6 くも膜下出血後脳血管攣縮に対する治療戦略の変遷SCU設立およびクラゾセンタン導入による転帰への影響

伊藤 圭佑 一宮西病院脳神経外科

P008-7 クラゾセンタン投与中の脳血管攣縮期における肺水腫予測因子としてのHFpEFの検討

深谷 春介 那須赤十字病院脳神経外科

P008-8 クラゾセンタンの脳循環改善効果

能代 将平 帯広厚生病院脳神経外科

P008-9 脳動脈瘤破裂によるくも膜下出血患者のクラゾセンタンの血管拡張効果

笹川 彩佳 帯広厚生病院脳神経外科

一般ポスター10月21日(水)

- P008-10 CT perfusionを用いたクラゾセタン投与下における
症候性脳血管攣縮の予測
山木 哲 鶴岡市立荘内病院脳神経外科
- P008-11 浅中大脳静脈の発達不良例におけるクラゾセタン投与
後の静脈鬱滞関連脳浮腫の1例
河原玲於奈 横須賀市立総合医療センター脳神経外科／横浜市立大学
医学部・医学研究科脳神経外科学教室

一般ポスター 9

10月21日(水) 14:00～14:40 ブース3
デジタルポスター会場1 ニューオータニイン札幌 2F 鶴の間(西・中)

P009 血管障害 CCF・硬膜AVF1

座長：千原 英夫 京都大学医学部脳神経外科

- P009-1 高度虚血を伴うhigh flow direct CCFに対する治療戦
略：頭頸部癌術後症例からの考察
久司 一貴 聖路加国際病院脳神経外科
- P009-2 簡便な方法で術中動注ICGを施行した円蓋部硬膜動静脈
瘻の一例
鈴木 隼士 平鹿総合病院脳神経外科
- P009-3 耳鳴りで発症した蝶形骨部動静脈瘻の一例とその解剖学
的考察
木元 蓉子 平塚共済病院脳神経外科／横浜市立大学大学院医学研究
科医学部脳神経外科学
- P009-4 SSS dAVF に対する経動脈的塞栓術後にde novo
cortical venous shuntを形成した1例
永野 祐志 鹿児島大学大学院医歯学総合研究科脳神経外科
- P009-5 脳梗塞様症状で発症したT-S sinus dAVFの一例
園田 翼 日本医科大学千葉北総病院脳神経外科
- P009-6 Tentorial dural arteriovenous fistulaに対し内視鏡
を用いて凝固切断術を行った1例
大西 叡和 三愛病院脳神経外科／埼玉医科大学総合医療センター脳
神経外科
- P009-7 くも膜下出血で発症した頭蓋頸椎移行部動静脈瘻にテン
ト部硬膜動静脈瘻を合併し、一期的直達術で治療した一例
浜崎 空 東京警察病院脳神経外科
- P009-8 治療に苦慮した脊髄硬膜外動静脈瘻の1例
定方 英作 長崎医療センター脳神経外科

一般ポスター10月21日(水)

一般ポスター 10

10月21日(水) 14:50~15:35 ブース3

デジタルポスター会場1 ニューオータニイン札幌 2F 鶴の間(西・中)

P010 血管障害 CCF・硬膜AVF2

座長：尾崎 友彦 大阪大学医学部脳神経外科

- P010-1** 硬膜動静脈瘻の診断におけるMRI TOF高信号の解釈と特徴
村岡賢一郎 広島市立広島市民病院脳神経外科・脳血管内治療科
- P010-2** 開頭術後に発生した硬膜動静脈瘻の4例 — 臨床的特徴と治療戦略
高原 在英 国立循環器病研究センター脳神経外科
- P010-3** 開頭術後に発生した混合型動静脈シャント疾患の1例
二川 真由 (公財) 田附興風会医学研究所北野病院脳神経外科
- P010-4** 外傷後pial動静脈瘻を来した3症例の検討診断上のピットフォールと早期 外科治療の重要性
辻 芳仁 松原徳洲会病院脳神経外科
- P010-5** 直達術で根治し得た脳幹部pial AVFの一例
小谷 勇人 岩国医療センター脳神経外科
- P010-6** 神経内視鏡を用いた前頭蓋底・眼窩内病変に対する手術の低侵襲化を再考する
中屋 雅人 東京都済生会中央病院脳神経外科／慶應義塾大学医学部脳神経外科
- P010-7** 前頭蓋底硬膜動静脈瘻に対する内視鏡下流出静脈遮断術
森 康輔 市立豊中病院脳神経外科
- P010-8** 鼻腔粘膜からのfeederに対してflow controlを行い良好な塞栓を得た 前頭蓋底部硬膜動静脈瘻の一例
星島 之輝 市立豊中病院脳神経外科
- P010-9** 急性期血栓回収療法中に偶発診断された眼窩前頭動脈優位ACF dAVFに対する開頭下導出静脈離断術の1例
西原 琢人 福寿会足立東部病院脳神経外科

一般ポスター10月21日(水)

一般ポスター 11

10月21日(水) 15:45~16:30 ブース3

デジタルポスター会場1 ニューオータニイン札幌 2F 鶴の間(西・中)

P011 血管障害 頭蓋内動脈病変と巨大脳動脈瘤

座長：亦野 文宏 日本医科大学脳神経外科

- P011-1** STA-MCAバイパスにおける基本手技と細部の定型化 — 手技定型化前後の治療成績と高難度血行再建への応用 —
上出 智也 金沢大学脳神経外科

- P011-2 ドナーSTA高度石灰化により吻合不能となったSTA-MCA bypassのトラブルシューティングと再吻合成功例
齋藤 靖 静岡赤十字病院脳神経外科
- P011-3 Medilizerによるステント留置時交換の初期経験—安全性向上と支持性・血流のトレードオフ—
下田健太郎 苑田第一病院脳神経外科
- P011-4 Pcom経由roadmap下にWingspanを留置した遠位脳底動脈閉塞の1例
黒岩 正文 南長野医療センター篠ノ井総合病院脳神経外科
- P011-5 Marfan症候群疑い患者に発症した中大脳動脈遠位部解離による脳梗塞の一例
岡田 明大 社会医療法人榮昌会吉田病院脳神経外科
- P011-6 当院における巨大・大型脳動脈瘤に対する治療戦略と成績
西方 雅哉 埼玉医科大学国際医療センター脳血管内治療科
- P011-7 複雑中大脳動脈瘤ハイブリッド治療における血管内治療前破裂6例の検討
三鬼 侑真 昭和医科大学医学部脳神経外科
- P011-8 動眼神経麻痺で発症したコイル塞栓術後再発内頸動脈瘤に対しRA graft併用proximal ligationを施行した一例
高木 弘毅 日本医科大学脳神経外科
- P011-9 将来の治療可能性を見据えたStrategic bypass:若年大型中大脳動脈瘤に対する戦略的再建術の1例
須長 正貴 五日市記念病院脳神経外科

一般ポスター 12

10月21日(水) 16:35~17:25 ブース3

デジタルポスター会場1 ニューオータニイン札幌 2F 鶴の間(西・中)

P012 血管内治療 頸部動脈病変 治療成績

座長: 川西 正彦 香川大学医学部脳神経外科

- P012-1 頸動脈狭窄症に対するCASは必要か? CASPER Rxを用いたCAS 163 症例の治療成績からの検討
平松 亮 大阪医科大学脳神経外科・脳血管内治療科
- P012-2 高齢者における頸動脈狭窄病変の治療—患者の日常生活自立度を治療適応指標とした経皮的頸動脈ステント留置術—
秋山 恭彦 社会医療法人さくら会さくら会病院脳神経外科
- P012-3 80歳以上無症候性頸動脈狭窄症例に対するCASの治療成績
大竹 拓実 名古屋大学脳神経外科
- P012-4 超高齢者に対するCASの有効性
渋谷 肇 武蔵野徳洲会病院脳神経外科

- P012-5 無症候性頸部内頸動脈狭窄症に対する頸動脈ステント留置術は第1選択となりうるか
山下 遼 虎の門病院脳神経血管内治療科
- P012-6 mobile plaqueを伴う頸部内頸動脈狭窄症に対する頸動脈ステント留置術の治療成績
東園 和也 東京労災病院脳神経外科
- P012-7 頸動脈内膜剥離術(CEA)後に生じた再狭窄に対するステント留置術(CAS)の有効性について
今高誠一郎 函館新都市病院脳神経外科
- P012-8 焼骨アプローチを用いた低侵襲頸動脈ステント留置術
角野 喜則 愛仁会高槻病院脳神経外科
- P012-9 頸動脈ステント留置術における左焼骨アプローチの有用性—右焼骨アプローチとの比較—
伊藤 英道 聖マリアンナ医科大学脳神経外科
- P012-10 外視鏡併用下頸動脈直接穿刺CASの治療成績
西村 夏彦 関西ろうさい病院脳神経外科

一般ポスター 13

10月21日(水) 14:00~14:45 ブース4
デジタルポスター会場1 ニューオータニイン札幌 2F 鶴の間(西・中)

P013 脊椎画像・手技の工夫

座長: 青山 正寛 津島市民病院

- P013-1 Wrong level spine surgery 撲滅にむけての心がけ
横山 邦生 医仁会武田総合病院脳神経外科
- P013-2 術中CTナビゲーション導入による当院での脊椎外科手術の変化
井面 利昂 愛知医科大学脳神経外科/津島市民病院脳神経外科
- P013-3 MazorXを用いたロボット支援脊椎手術の初期使用経験と課題
桃崎 宣彦 牧田総合病院脊椎脊髄センター/東京女子医大脳神経外科
- P013-4 成人発症Grisel症候群に対し保存的加療を行った1例
宮岡 嘉就 医誠会国際総合病院/信州大学医学部附属病院
- P013-5 脊椎脊髄疾患におけるPhoton-counting CTの有用性と限界:微細解剖の解明と血行動態評価の課題
立林洸太郎 兵庫医科大学脳神経外科
- P013-6 頸椎椎弓形成術後のスクリューのトラブルについて:長期画像フォローしてみても
伊藤 裕 医仁会武田総合病院脳神経外科
- P013-7 演題取り下げ

一般ポスター10月21日(水)

P013-8 脊椎手術における自己フィブリン糊導入の初期経験
宮崎 敬大 鈴鹿回生病院脳神経外科／三重大学大学院医学系研究科
脳神経外科学

P013-9 脊椎手術における、barbed suture (BS)と
conventional suture (CS)との比較
金澤隆三郎 医療法人財団健貢会総合東京病院脳神経外科

一般ポスター 14 10月21日(水) 14:50～15:30 ブース4
デジタルポスター会場1 ニューオータニイン札幌 2F 鶴の間(西・中)

P014 脊椎・脊髄 併存症・合併症等
座長：菅野 彩 札幌医科大学医学部脳神経外科学講座

P014-1 高度肥満患者の脊椎手術を安全に行うための周術期マネ
ジメント
福田 美雪 信愛会脊椎脊髄センター

P014-2 脊椎脊髄病変における診断上のpitfall:初期診断に難渋
した自験18例の後方視的検討
三月田祐平 東北医科薬科大学脳神経外科

P014-3 肝性脊髄症(Hepatic Myelopathy)の1例退行性脊髄症
mimic
岩瀬 正顕 関西医科大学総合医療センター脳神経外科

P014-4 STN-DBS導入後のパーキンソン病患者の腰椎変性疾患
に対して腰椎手術を施行し、良好な経過が得られた2症例
佐々田 晋 倉敷平成病院脳神経外科

P014-5 腰仙部神経症状を呈した子宮筋腫の1例
田村 晋也 秋田県立循環器・脳脊髄センター脊髄脊椎外科

P014-6 担癌患者に対する脊髄外科医の役割
宮原 孝寛 公立八女総合病院脳神経外科

P014-7 経皮的椎弓根スクリューの誤刺入により、再挿入及び大
動脈ステント留置術を要した1例
大井 政芳 すずかけセントラル病院脊椎センター

P014-8 LPシャント術後に腰椎カテーテルが断裂し、馬尾症状を
呈した一例
広川 裕介 東京慈恵会医科大学葛飾医療センター脳神経外科

一般ポスター10月21日(水)

一般ポスター 15

10月21日(水) 15:45～16:25 ブース4

デジタルポスター会場1 ニューオータニイン札幌 2F 鶴の間(西・中)

P015 脊髄刺激、神経機能回復・その他

座長：藤田 智昭 京都田辺中央病院

- P015-1** 脊髄刺激装置留置後遅発感染による腫瘍性病変を認めた1例
田尻 崇人 社会医療法人財団白十字会白十字病院脳神経外科
- P015-2** 左上肢のアロディニアに対して上位胸椎脊髄刺激が有効であった2例
吉田 光宏 市立四日市病院脳神経外科
- P015-3** PSPS type2(persistent spinal pain syndrome type 2)に対する脊髄刺激療法
高石 吉将 新須磨病院脳神経外科
- P015-4** 脊髄脂肪腫術後脊髄係留症候群による慢性疼痛に対する脊髄刺激療法
斉藤 遼 東北医科薬科大学脳神経外科
- P015-5** 慢性頸髄圧迫モデルラットに対するedonepic maleateの有効性の検討
福山龍太郎 横浜市立大学大学院医学研究科脳神経外科学／神奈川県立こども医療センター脳神経外科
- P015-6** Neurod4-SHEDを用いた新規末梢神経再生治療の開発
川口 直人 名古屋大学脳神経外科
- P015-7** 超高齢者に対する脊椎脊髄手術施行の是非と当院における現状
櫻井 公典 福寿会東京病院脊椎外科
- P015-8** 脊椎脊髄疾患における血清Mg測定の必要性
津金慎一郎 医療法人珪山会鶴飼リハビリテーション病院

一般ポスター10月21日(水)

一般ポスター 16

10月21日(水) 16:35～17:20 ブース4

デジタルポスター会場1 ニューオータニイン札幌 2F 鶴の間(西・中)

P016 化膿性脊髄炎等・カリエス・硬膜外膿瘍

座長：松本順太郎 松本病院

- P016-1** 化膿性脊椎炎の予後における栄養状態の重要性についての検討
稲塚万佑子 東京女子医科大学附属足立医療センター脳神経外科
- P016-2** 化膿性脊椎炎に対してPPSによる固定術を行った2症例
久壽米木亮 新小文字病院脊髄脊椎外科治療センター

- P016-3** 慢性腎膿瘍に合併した、ガス産生脊柱管内膿瘍・椎間板炎の1例
小林 環 京都桂病院脊椎脊髄外科
- P016-4** 化膿性脊椎炎における手術症例と非手術症例の比較検討
劉 軒 静便堂白石共立病院脳神経外科
- P016-5** 化膿性脊椎炎にKLIFが有用であった3例
陰山 博人 川西市立総合医療センター脳神経外科
- P016-6** 咽後膿瘍の4例
中村 歩希 聖マリアンナ医科大学横浜市西部病院脳神経外科／石岡循環器科脳神経外科病院脳神経外科
- P016-7** 非連続性多発脊椎病変を認め、緊急後方除圧固定術を行った脊椎カリエスの一例
三宅 悠太 独立行政法人地域医療機能推進機構中京病院脳神経外科
- P016-8** 若年で発症した稀な脊椎硬膜外膿瘍の2症例
石原 正浩 医誠会国際総合病院脳神経外科
- P016-9** 化膿性脊椎炎・硬膜外膿瘍に水頭症を合併した1症例
西 麻哉 阪和記念病院脳神経外科

一般ポスター 17

10月21日(水) 14:00～14:40 ブース5
デジタルポスター会場2 札幌グランドホテル 2F 金枝

P017 神経膠腫 1

座長：金森 政之 東北大学大学院脳神経外科

- P017-1** 聴神経に発生した膠芽腫の一例FDG-PET所見と診断上の課題
高坂 尚史 小牧市民病院脳神経外科
- P017-2** KIT変異を伴う若年成人IDH野生型高悪性度星細胞腫の一例
桃谷 玲加 東京大学医学部脳神経外科
- P017-3** BRAF V600E変異を有する多形黄色星細胞腫(PXA)に対してBRAF／MEK阻害薬が奏功した1例
岸 文久 大阪急性期・総合医療センター脳神経外科
- P017-4** 24年間安定していた脳幹部BRAF V600E変異グリオーマのサブクローン性悪性転化が示唆された一例
山本 智史 島根大学医学部脳神経外科
- P017-5** 覚醒下腫瘍摘出術後に消失した不随意運動がVorasicidenib投与後に再燃したSMA近傍低悪性度神経膠腫患者
中村 美咲 京都大学医学部脳神経外科

- P017-6 SUZ12変異およびsarcoma成分特異的H3K27me3消失を認めた頭蓋頸椎移行部gliosarcomaの1例
厚海 真琴 埼玉医科大学総合医療センター脳神経外科
- P017-7 転移性脳腫瘍様の画像所見と病理所見を呈し診断に苦慮した神経膠腫の一例
室伏 敬介 順天堂大学医学部脳神経外科
- P017-8 脊髄播種および水頭症を呈した乏突起膠腫の1例
茂原 知弥 信州大学医学部脳神経外科／瀬口脳神経外科病院

一般ポスター 18

10月21日(水) 14:50～15:35 ブース5
デジタルポスター会場 2 札幌グランドホテル 2F 金枝

P018 神経膠腫 2

座長：齊藤 仁十 旭川医科大学脳神経外科

- P018-1 術前MRI ADC勾配解析による膠芽腫辺縁再発リスク評価
大村 鷹希 国立がん研究センター中央病院脳脊髄腫瘍科
- P018-2 選択的動脈造影CTを用いた神経膠腫の摘出戦略
下田 由輝 東北大学大学院医学系研究科神経外科学分野
- P018-3 悪性神経膠腫手術における術中MRIの意義
外間 洋平 琉球大学病院脳神経外科
- P018-4 膠芽腫針生検後出血に対する術前MRI所見の予測的意義
長谷川祐三 千葉県がんセンター脳神経外科
- P018-5 Stealth Autoguideを用いた脳腫瘍生検術においてエントリー誤差はターゲット誤差と相関する
大石 知也 浜松医科大学脳神経外科
- P018-6 インドシアニンググリーン蛍光ガイド手術が導く悪性神経膠腫手術の基礎と臨床
伊藤 達也 藤田医科大学医学部／藤田医科大学医学部脳神経外科／
藤田医科大学腫瘍医学研究センター
- P018-7 高次脳機能温存と最大限摘出の両立を目指した神経膠腫手術戦略-覚醒下モニタリングと術中CT画像診断併用の有用性-
赤崎 安晴 東京慈恵会医科大学脳神経外科
- P018-8 術中簡易フローサイトメータを用いた悪性脳腫瘍迅速診断の定量化:MIB-1陽性率との相関解析
浅野研一郎 弘前大学医学部脳神経外科学講座／弘前大学医学部医学教育学講座

一般ポスター10月21日(水)

- P018-9 Fluciclovine PET診断を利用した悪性神経膠腫手術
5-ALA PDDと病理学的所見の対比についての検討
樋口 直司 日本医科大学武蔵小杉病院脳神経外科

一般ポスター 19 10月21日(水) 15:45~16:25 ブース5
デジタルポスター会場2 札幌グランドホテル 2F 金枝

P019 神経膠腫 3

座長: 浅野研一郎 弘前大学

- P019-1 術中情報統合ミドルウェアを用いた神経膠腫に対する覚
醒下手術
藤井 雄 信州大学医学部脳神経外科
- P019-2 外視鏡を用いた5-ALA蛍光ガイド下膠芽腫摘出術にお
ける摘出率の検討
武部 軌良 (公財) 田附興風会医学研究所北野病院脳神経外科
- P019-3 島回グリオーマ手術に於ける、経前頭葉アプローチ
長嶺 英樹 琉球大学病院脳神経外科
- P019-4 悪性神経膠腫手術における脳室開放部に対するPGA
sheet+fibrin glueを用いた脳室再建の経験
西川 隼人 (公財) 田附興風会医学研究所北野病院脳神経外科
- P019-5 錐体路を栄養するlong insular artery, long
medullary arteryの描出
金森 政之 東北大学大学院医学系研究科神経外科学分野
- P019-6 演題取り下げ
- P019-7 膠芽腫摘出術における温存血管と再発形式・予後の検討
塚本 佳広 新潟大学脳研究所脳神経外科学分野
- P019-8 神経膠腫におけるIDH statusと深部静脈血栓症・肺塞
栓症との関連:単施設後方視的検討
清水 東与 大阪大学大学院医学系研究科脳神経外科学

一般ポスター10月21日(水)

一般ポスター 20 10月21日(水) 16:35~17:10 ブース5
デジタルポスター会場2 札幌グランドホテル 2F 金枝

P020 神経膠腫 4

座長: 小松 克也 札幌医科大学医学部脳神経外科学講座

- P020-1 乏突起膠腫における脳梁浸潤の程度の予後的意義の検討
角 拓真 獨協医科大学脳神経外科
- P020-2 CDKN2A/B共欠乏を伴う星細胞腫におけるMGMTプ
ロモーターメチル化の臨床的意義
筒井 偉宝 京都大学医学部脳神経外科

- P020-3 テント下に発生した稀なIDH-mutant gliomaの2例:非典型的IDH変異を考慮した分子診断の重要性
岡田 拓也 新潟大学地域医療センター魚沼基幹病院脳神経外科
- P020-4 神経膠腫における、18F-fluciclovine PETと分子病理学的所見との関連
藤野明日香 東京科学大学脳神経外科/東京都健康長寿医療センター神経画像研究チーム
- P020-5 Caspase-4による核内アクチン動態制御を介したDNA修復促進と放射線抵抗性への関与 —神経膠腫への応用の可能性—
長坂 昌平 産業医科大学脳神経外科/産業医科大学医学部分子生物学
- P020-6 グリオーマの特異的バイオマーカー・可溶性PTPRZに対してPTPRZ-MET融合が及ぼす影響
鳴瀬 悠 福島県立医科大学脳神経外科学講座
- P020-7 FGFR3::TACC3融合遺伝子陽性神経膠腫の臨床病理学的多様性の検討
香川 昂毅 岡山大学医学部医学科

一般ポスター 21

10月21日(水) 14:00~14:40 ブース6
デジタルポスター会場 2 札幌グランドホテル 2F 金枝

P021

頭蓋底腫瘍1

座長: 瀬尾 善宜 中村記念病院脳神経外科

- P021-1 The modified Frankfort horizontal planeを用いた外側後頭下開頭のすすめ
二村 元 大阪医科薬科大学脳神経外科・脳血管内治療科
- P021-2 外視鏡を用いた仰臥位Retrosigmoid approach 25例の病変部位による検証
三宅 勇平 横浜市立大学大学院医学研究科脳神経外科学
- P021-3 小脳橋角部腫瘍に対するPresigmoid Approachの有用性-脳牽引、神経障害の回避を目指して-
酒井 淳 医療法人財団健貢会総合東京病院脳神経外科
- P021-4 頭蓋底高難度手術における術者へのステップアップについて
森迫 拓貴 大阪市立総合医療センター脳神経外科/大阪公立大学脳神経外科
- P021-5 頭蓋底軟骨肉腫の治療成績
伊師 雪友 北海道大学大学院医学研究院脳神経外科
- P021-6 延髄腹側病変に対する手術治療戦略
秋野 泰隆 広島大学大学院医系科学研究科脳神経外科学

一般ポスター10月21日(水)

- P021-7 傍鞍部髄膜腫における視神経減圧の概念と実践:接近法
および視神経管開放の統合的検討
村上 謙介 青森県立中央病院脳神経外科
- P021-8 高齢者傍鞍部腫瘍に対する治療戦略の検討
小椋 貴文 鳥取大学医学部脳神経外科

一般ポスター 22

10月21日(水) 14:50~15:25 ブース6
デジタルポスター会場 2 札幌グランドホテル 2F 金枝

P022 頭蓋底腫瘍2

座長: 丹治 正大 京都大学脳神経外科

- P022-1 NF2患者に認められた神経鞘腫・髄膜腫混合腫瘍の一例
吉岡 良介 東京都立駒込病院脳神経外科
- P022-2 静脈還流評価に基づき術前静脈洞塞栓を併用した再発小
脳テント髄膜腫の1例
曾賀野純希 獨協医科大学脳神経外科
- P022-3 進行性の歩行障害で発症した超高齢者の増大傾向を示す
斜台部髄膜腫に対して経鼻内視鏡手術を施行した一例
宮田 武 京都大学脳神経外科/小倉記念病院脳神経外科
- P022-4 小児海綿静脈洞明細胞髄膜腫の1例—Tumor-created
surgical corridorを用いた摘出—
横山 貴大 東海大学医学部脳神経外科
- P022-5 上位頸椎に発生した軟骨肉腫に対して術前塞栓術併用を
併用した集学的治療の経験
池畠 慧 帝京大学医学部脳神経外科
- P022-6 髄膜腫様の画像所見を示した頭蓋底転移の1例
森 美雅 大隈病院ガンマナイフセンター/新百合ヶ丘総合病院放
射線治療科
- P022-7 腫瘍内に埋没した血管を安全に剥離・温存するための要点
岸田 悠吾 東京Dタワーホスピタル

一般ポスター 23

10月21日(水) 15:45~16:20 ブース6
デジタルポスター会場 2 札幌グランドホテル 2F 金枝

P023 頭蓋底腫瘍3

座長: 鮫島 哲朗 東京通信病院

- P023-1 眼球突出急性増悪にて発症した眼窩内腫瘍の4例
箕輪 亮祐 東海大学医学部脳神経外科

- P023-2** 海綿静脈洞外側壁発生の海綿状血管腫に対して外科的摘出を行った一例
羽生 敬 大阪公立大学脳神経外科／大阪府済生会中津病院脳神経外科
- P023-3** 蝶形骨・眼窩骨破壊を伴う涙腺導管癌の一例
澤谷 亮佑 医療法人溪和会江別病院脳神経外科／手稲溪仁会病院脳神経外科
- P023-4** 眼窩内海綿状血管奇形に対する治療戦略の再考
空閑 太亮 九州大学大学院医学研究院脳神経外科
- P023-5** 眼窩内病変に対する手術アプローチの検討
井畑 知大 大阪医科薬科大学脳神経外科・脳血管内治療科
- P023-6** 眼窩内孤立性線維性腫瘍に対する集学的治療:多角的アプローチによる摘出と腫瘍制御成績
末永 潤 横浜市立大学大学院医学研究科脳神経外科学
- P023-7** 視神経鞘髄膜腫のゲノム解析
佐藤 大介 東京大学医学部脳神経外科

一般ポスター 24

10月21日(水) 16:35～17:20 ブース6
デジタルポスター会場 2 札幌グランドホテル 2F 金枝

P024 腫瘍その他1

座長: 奥田 武司 近畿大学脳神経外科

- P024-1** 当院において脳卒中様症状で緊急入院となった頭蓋内腫瘍性病変の臨床的特徴
厚主 健太 神戸市立医療センター中央市民病院脳神経外科
- P024-2** 当院における頭蓋内腫瘍に対する緊急開頭術症例の検討
山本 淳考 産業医科大学脳神経外科
- P024-3** 成人髄芽腫の臨床的特徴、治療法、および予後に関する単施設後方視的検討
山本 哲太 京都大学医学部附属病院
- P024-4** 腫瘍周囲に出血を伴った脳腫瘍に対して低侵襲手技で対応した3例
大重 英行 社会医療法人弘道会萱島生野病院／社会医療法人弘道会守口生野記念病院／いわた脳神経外科クリニック
- P024-5** 再発性脳出血で発症した原発性頭蓋内複合型血管内皮腫の1例
若林 茉那 飯田市立病院脳神経外科／信州大学医学部脳神経外科
- P024-6** 脳皮質下出血が先行し診断に難渋したBCOR alteration tumorの1例
須藤康汰郎 弘前大学大学院医学研究科脳神経外科学講座

一般ポスター10月21日(水)

- P024-7 日本における神経嚢虫症の診断上の課題:症例報告
山口 康太 東邦大学医学部脳神経外科学講座(大森)
- P024-8 脳結核腫に対して腫瘍摘出術を施行し良好な転帰を得た2例
中村 駿吾 国立国際医療センター脳神経外科
- P024-9 5-ALA蛍光陽性を呈し悪性神経膠腫との鑑別を要した神経梅毒ゴム腫の一例
中村明日香 信州大学医学部脳神経外科

一般ポスター 25

10月21日(水) 14:00~14:40 ブース7
デジタルポスター会場2 札幌グランドホテル 2F 金枝

P025 下垂体腫瘍1

座長: 笹川 泰生 金沢大学脳神経外科

- P025-1 プロラクチノーマと鑑別を要する疾患「マクロプロラクチン血症」
服部 尚樹 関西医科大学整形外科学教室
- P025-2 高齢者非機能性PitNETにおける重症成人成長ホルモン分泌不全症と側頭筋厚の関連
向田 直人 群馬大学医学部脳神経外科
- P025-3 先端巨大症におけるmammosomatotroph/mixed somatotroph-lactotroph 腫瘍の検討
中野 良昭 産業医科大学脳神経外科
- P025-4 造影後Heavily T2強調MRIによるACTH産生微小PitNETの局在診断における有用性
岡田 正康 新潟大学脳研究所脳神経外科学分野/新潟大学脳研究所脳神経疾患先端治療研究部門
- P025-5 下垂体神経内分泌腫瘍のソマトスタチン受容体発現とMRI所見との相関解析
山崎 修平 友愛会友愛医療センター脳神経外科
- P025-6 CabergolineによるProlactin産生神経内分泌腫瘍の長期成績
松山 純子 社会医療法人将道会総合南東北病院脳神経外科
- P025-7 非機能性下垂体神経内分泌腫瘍の血流動態と転写因子についての検討
伊藤美以子 山形大学医学部脳神経外科
- P025-8 下垂体神経内分泌腫瘍の再発予測における転写因子診断の役割
林 康彦 金沢医科大学脳神経外科

一般ポスター 26

10月21日(水) 14:50~15:25 ブース7
デジタルポスター会場2 札幌グランドホテル 2F 金枝

P026 下垂体腫瘍2

座長：秋山 幸功 札幌医科大学医学部脳神経外科学講座

- P026-1** 下垂体機能低下が視神経老化に及ぼす影響：光干渉断層計(OCT)を用いた網膜神経線維層(RNFL)厚の解析
児玉 琢磨 順天堂大学医学部脳神経外科
- P026-2** 下垂体腫瘍性病変例にみられる視覚情報処理の変化
小野田祐司 大阪脳神経外科病院脳神経外科
- P026-3** 内視鏡下経鼻手術再手術例における頭蓋内動脈損傷のpitfall
名取 郁哉 昭和医科大学医学部脳神経外科
- P026-4** 熟練者と非熟練者が協働したMedSAM2支援による効率的な内視鏡下垂体手術アノテーション構築法
宗宮 大輝 名古屋大学脳神経外科
- P026-5** 4K ICG内視鏡を用いたPitNET手術の標準化で見てきたもの
秀 拓一郎 北里大学医学部脳神経外科
- P026-6** 下垂体腺腫に対する経鼻内視鏡下手術における蝶形骨洞粘膜弁を用いた頭蓋底再建の詳細検討
伊藤 明 東北医科薬科大学脳神経外科／獨協医科大学脳神経外科
- P026-7** 成人頭蓋咽頭腫に対する経鼻内視鏡手術：下垂体茎温存と再発リスクの検討
森永 裕介 獨協医科大学脳神経外科

一般ポスター10月21日(水)

一般ポスター 27

10月21日(水) 15:45~16:25 ブース7
デジタルポスター会場2 札幌グランドホテル 2F 金枝

P027 小児脳腫瘍1

座長：犬飼 円 北里大学脳神経外科

- P027-1** 小児脳腫瘍画像診断におけるSmartSpeed AI技術を用いた造影iMSDE(Black-Blood)MRIの有用性
松原 年生 三重大学大学院医学系研究科脳神経外科学／三重県十字血液センター
- P027-2** SMARCB1欠損AT/RTにおける残存SWI/SNF複合体を標的とした合成致死型治療の開発
渡邊 潤 新潟大学脳研究所脳神経外科学分野
- P027-3** てんかん発症脳腫瘍の手術治療-当院における3症例の検討-
宇佐美憲一 埼玉県立小児医療センター脳神経外科

- P027-4 松果体部と神経下垂体部腫瘍で異なる病理像を示した
bifocal germ cell tumor の1例
古川 紀光 横浜市立脳卒中・神経脊椎センター脳神経外科／横浜市
立大学大学院医学研究科医学部脳神経外科学
- P027-5 頭蓋内胚細胞腫瘍におけるメチオニンPET集積の解釈
鈴木 茉奈 東京女子医科大学脳神経外科
- P027-6 後頭部痛で発症、小脳炎として治療中に判明した髄芽腫
の1例
鄭 勢ひ 順天堂東京江東高齢者医療センター脳神経外科
- P027-7 眼瞼および側頭部の炎症性腫脹を呈したpterion部骨内
のdermoidの1例
魚谷 周平 長崎大学医学部脳神経外科
- P027-8 偶発視床腫瘍として発見されたPLNTYの小児例
松尾 天斗 京都大学医学部脳神経外科

一般ポスター 28

10月21日(水) 16:35～17:05 プース7
デジタルポスター会場2 札幌グランドホテル 2F 金枝

P028 小児脳腫瘍2

座長：藍原 康雄 東京女子医科大学脳神経外科

- P028-1 当院における小児上衣腫18例の後方視的検討
平山 顕吾 名古屋大学大学院医学系研究科脳神経外科
- P028-2 乳幼児脈絡叢腫瘍に対する集学的治療について
荻原 英樹 国立成育医療研究センター脳神経外科
- P028-3 患者負担軽減と早期回復を目指した小児後頭蓋窩腫瘍手術の工夫
石田 穰治 岡山大学大学院医歯薬学総合研究科脳神経外科学
- P028-4 稀なBRAF融合遺伝子バリエーションの機能解析による小児
グリオーマの新規治療標的の同定の試み
山本 哲也 防衛医科大学校脳神経外科
- P028-5 GDF15はSHH型髄芽腫におけるSHH阻害剤に対する
反応性を制御する
青山 里佳 順天堂大学大学院脳神経外科学講座
- P028-6 JPMNGコホートにおけるSEE-6-CNAを用いた
non-WNT/non-SHH髄芽腫の予後層別化
呉 浩一 彦根市立病院脳神経外科／京都大学大学院医学研究科脳
神経外科／日本小児分子脳腫瘍グループ (JPMNG)

一般ポスター 29

10月21日(水) 14:00～14:45 ブース8
デジタルポスター会場2 札幌グランドホテル 2F 金枝

P029 血管内治療 その他1

座長：坂井 千秋 京都大学医学部脳神経外科

- P029-1** 液体塞栓物質を用いた腫瘍摘出術前塞栓術の合併症に関する検討
平井 作京 東京科学大学大学院医歯学総合研究科血管内治療学分野
- P029-2** 術前腫瘍塞栓術を併用した膠芽腫摘出術
森 良介 東京慈恵会医科大学葛飾医療センター脳神経外科
- P029-3** 脳動静脈奇形に対する術前塞栓術—surgical facilitationを重視した戦略的アプローチ—
菊地 統 札幌柏葉会病院
- P029-4** 長期経過の症候性脳動静脈奇形に対し塞栓術を行った一例
徳永 雄大 横須賀共済病院脳神経外科
- P029-5** 急性A型大動脈解離に伴う右総頸動脈閉塞に対して頸動脈ステント留置術を施行した一例
齊藤 亮平 市立室蘭総合病院脳神経外科
- P029-6** 当院での頭蓋内ステントを用いた血管形成術連続21症例における周術期合併症の検討
岩上 貴幸 友愛会友愛医療センター脳神経外科
- P029-7** 片頭痛既往を有し頸部施術後に発症した内頸動脈解離に対して待機的頸動脈ステント留置術を施行した1例
山口 琢矢 総合南東北病院脳神経外科
- P029-8** 当院で経験した症候性頭蓋内血管狭窄病変の血管内治療4例の検討
木倉 亮太 帝京大学医学部脳神経外科
- P029-9** 当院におけるstent retriever angioplastyの検討
今林 悠大 (株)麻生飯塚病院脳神経外科

一般ポスター10月21日(水)

一般ポスター 30

10月21日(水) 14:50～15:40 ブース8
デジタルポスター会場2 札幌グランドホテル 2F 金枝

P030 血管内治療 その他2

座長：神山 信也 埼玉医科大学国際医療センター脳神経外科

- P030-1** 慢性硬膜下血腫に対するN-butyl-2 cyanoacrylate (NBCA)を用いた塞栓術の工夫
中居 康展 横浜市立大学附属市民総合医療センター脳神経外科

- P030-2** てんかん性発作を伴う中等量慢性硬膜下血腫に対して中硬膜動脈塞栓術が有効であった1例
熊谷 光祐 社会医療法人至仁会圏央所沢病院脳神経外科
- P030-3** MMA塞栓術後にACA領域梗塞を生じた慢性硬膜下血腫の1例
高野 駿 昭和医科大学江東豊洲病院脳神経外科
- P030-4** 慢性硬膜下血腫再発に対するMMA塞栓術における複数分枝塞栓の工夫
竹村 光広 もみのき病院脳神経外科
- P030-5** 急性硬膜外血腫に対する超急性期血管内治療
木下 由宇 湘南藤沢徳洲会病院脳神経外科
- P030-6** 頸椎脱臼整復に伴う椎骨動脈遠位塞栓予防に前方からの整復固定術中に母血管塞栓術を施行した1例
平田 真一 独立行政法人国立病院機構岩国医療センター脳神経外科
- P030-7** 頭部外傷を契機に中硬膜動脈と板間静脈がシャント形成した一例
河合 武揚 小田原市立総合医療センター脳神経外科／平塚共済病院脳神経外科／横浜市立大学大学院医学研究科脳神経外科
- P030-8** LEONIS MovaとCarnelian MARVELを用いた塞栓術の経験
越阪部 学 大川原脳神経外科病院
- P030-9** 経橈骨動脈・経上腕動脈アプローチによる脳血管内治療後に発生した穿刺部動静脈瘻7例の検討
原口 健一 藤田医科大学ばんだね病院脳神経外科／名戸ヶ谷病院脳神経外科
- P030-10** 脳主幹動脈径の実測値と血管内治療デバイス適合性一人種差の観点からの検討—
高崎 盛生 関西電力病院脳神経外科

一般ポスター 31

10月21日(水) 15:45～16:30 ブース8
デジタルポスター会場 2 札幌グランドホテル 2F 金枝

P031 血管内治療 その他3

座長：宇野 健志 帝京大学医学部脳神経外科

- P031-1** 橈骨動脈アプローチにおける操作安定性向上を目的としたデバイスの作成
長久 公彦 長久病院脳神経外科
- P031-2** アクセス困難に対するカットダウン併用頸動脈直接穿刺によるコイル塞栓術を施行した1例
牧野 英彬 厚木市立病院脳神経外科

- P031-3 WAVE techniqueによる遠位橈骨動脈アクセス後の開
存止血の直接評価
中村康太郎 小林脳神経外科病院
- P031-4 Rist大動脈弁反転法を用いてフローダイバーター留置術
を完遂した4例
鈴木 一秋 藤田医科大学ばんだね病院脳神経外科
- P031-5 ガイディングカテーテル誘導を工夫して脳血管内治療を
施行し得た3例
平田 慎達 市立三次中央病院脳神経外科
- P031-6 頸動脈露出下直接穿刺による血管内治療-自験9例から手
技の留意点を中心に-
堀内 薫 市立奈良病院脳神経外科
- P031-7 脳神経血管内治療における小指外転筋を用いた電気生理
学的モニタリングの有用性
小嶋 篤浩 さいたま市立病院脳神経外科
- P031-8 MEPが前脈絡叢動脈虚血の早期検知に有用であった
IC-PC動脈瘤コイル塞栓術中破裂の一例
齋藤 恭平 総合南東北病院脳神経外科／東北医科薬科大学脳神経外科
- P031-9 静脈洞狭窄を伴う特発性頭蓋内圧亢進症に対して静脈洞
内ステント留置術を検討した2例
桑島 淳氏 戸田中央総合病院脳神経外科

一般ポスター 32

10月21日(水) 16:35～17:25 ブース8
デジタルポスター会場 2 札幌グランドホテル 2F 金枝

P032 血管内治療 巨大・解離性脳動脈瘤

座長：太田 剛史 京都大学脳神経外科

- P032-1 大型・巨大部分血栓化未破裂脳動脈瘤に対する脳血管内
治療後のトラネキサム酸の有効性
檜垣 鮎帆 芳賀赤十字病院脳神経外科
- P032-2 Flow diverter治療におけるvirtual stenting
simulationの有用性
佐々木雄一 東京慈恵会医科大学脳神経外科
- P032-3 コイルを併用しフローダイバーター留置を行った巨大前
脈絡叢動脈瘤の一例
片岡 優紀 国立病院機構名古屋医療センター脳神経外科
- P032-4 椎骨動脈未破裂紡錘状脳動脈瘤に対しPipeline留置を
行った2症例
玉井 雄大 国立国際医療センター脳神経外科

一般ポスター10月21日(水)

- P032-5 特発性内頸動脈解離による急性主幹動脈閉塞に対し頸動脈ステント留置術を施行した1例
石井 守 前橋赤十字病院高度救命救急センター救急集中治療科
- P032-6 解離性中大脳動脈瘤に対するステント留置術の1例
岸本 真雄 平塚共済病院脳神経外科／藤沢市民病院脳神経外科
- P032-7 破裂解離性椎骨動脈瘤急性期における治療優先順位
— 血管内治療と頭蓋内圧管理 —
佐瀬 泰玄 聖マリアンナ医科大学横浜市西部病院脳神経外科
- P032-8 magnetic resonance vessel wall imagingで動脈瘤破裂点特定に失敗した
雄山 隆弘 市立四日市病院脳神経外科
- P032-9 Duplicated PICA間に形成した椎骨動脈解離性動脈瘤に対する血管内治療の一例
宮川 健 福岡東医療センター／河野脳神経外科
- P032-10 翼突筋部動静脈瘻に対し経静脈的塞栓術を施行した一例
牛原 夏海 福岡大学筑紫病院脳神経外科

一般ポスター 33

10月21日(水) 14:00～14:45 ブース9
デジタルポスター会場 2 札幌グランドホテル 2F 金枝

P033 血管内治療 脳動脈瘤 アプローチ・その他

座長：大田 元 都城市郡医師会病院脳神経外科

- P033-1 RISTを用いた経撓骨動脈アプローチによる血管内治療成績の考察
工藤 誠也 金沢大学脳神経外科
- P033-2 AXS Lift™を用いた脳動脈瘤血管内治療の初期使用経験
荒井 啓 浜松医科大学脳神経外科
- P033-3 経撓骨動脈アプローチによるFlow Diverter留置術の有用性
毛呂 貴宏 横浜医療センター脳神経外科／横浜市立大学大学院医学研究科脳神経外科学
- P033-4 破裂脳動脈瘤に対する血管内治療の年代変遷：2018-2024年, 11施設後方視的比較
今西 雄也 横浜市立大学大学院医学研究科脳神経外科学
- P033-5 Flow Diverter時代の脳動脈瘤コイル塞栓術
南都 昌孝 京都岡本記念病院脳神経外科
- P033-6 感染性心内膜炎に合併する感染性脳動脈瘤 -当院での診断と治療-
岡村 優介 兵庫県立はりま姫路総合医療センター脳神経外科

- P033-7 脳動脈瘤血管内治療後の微小金属塞栓の検討
寺田 行範 大阪赤十字病院脳神経外科
- P033-8 脳動脈瘤血管内治療後虚血性イベントの検討 ―DWI所見と関連因子の解析―
福尾 祐介 加納総合病院脳神経外科
- P033-9 未破裂左大型内頸動脈瘤に対するコイル塞栓術後早期に多発微小出血を生じた1例
上野 浩太 水戸ブレインハートセンター脳神経外科

一般ポスター 34

10月21日(水) 14:50～15:40 ブース9
デジタルポスター会場 2 札幌グランドホテル 2F 金枝

P034 血管内治療 脳動脈瘤 WEB1

座長：吉野 義一 自治医科大学付属さいたま医療センター脳神経外科

- P034-1 Woven EndoBridgeを用いた脳動脈瘤塞栓術の術前シミュレーションと初期治療成績
新保 大輔 手稲溪仁会病院脳神経外科
- P034-2 静脈下高分解能CBCT(iV HR CBCT)によるFD、WEB留置後評価の有用性
中山 禎理 昭和医科大学藤が丘病院脳神経外科
- P034-3 高解像度cone beam CTのfusion画像を用いたWEBのサイズと圧着状態の評価
加藤 直樹 東京慈恵会医科大学西部医療センター脳神経外科／東京慈恵会医科大学脳神経外科
- P034-4 Woven EndoBridge deviceのPhoton Counting CTを用いた術後評価
新川 誠人 東海大学医学部脳神経外科
- P034-5 未破裂前交通動脈瘤に対する血管内治療の変遷～WEB導入後に何が変わったか～
高野 一成 獨協医科大学埼玉医療センター脳神経外科
- P034-6 Woven Endobridge留置後に遅発性塞栓症をきたした未破裂前交通動脈瘤の2症例
渡部 祐輔 大阪公立大学脳神経外科
- P034-7 Leonis Movaを用いたWoven Endo-Bridge device留置術の有用性と安全性
阿部宗一郎 兵庫医科大学脳卒中センター／兵庫医科大学脳神経外科
- P034-8 当院におけるWEB留置術の初期治療成績
角本 孝介 福岡新水巻病院脳神経外科

一般ポスター10月21日(水)

- P034-9 WEB留置初期経験における手技上のトラブルと対処法
田中 悠介 横浜医療センター脳神経外科
- P034-10 後大脳動脈遠位部(P3)の未破裂脳動脈瘤に対する
Woven EndoBridge(W-EB)を用いた動脈瘤内塞栓術
の一例
小瀧 悠人 名古屋徳洲会総合病院脳神経外科

一般ポスター 35

10月21日(水) 15:45~16:30 ブース9
デジタルポスター会場2 札幌グランドホテル 2F 金枝

P035 血管内治療 脳動脈瘤 WEB2

座長: 大川 将和 国立循環器病研究センター

- P035-1 分岐部脳動脈瘤に対するWoven EndoBridgeデバイス
による初期治療成績とサイズ選択の工夫
福島 大輔 医療法人社団浅ノ川金沢脳神経外科病院
- P035-2 内頸動脈-後交通動脈瘤に対するScepterXCを用いた
WEB留置術
河村 洋介 鎌ヶ谷総合病院脳血管内治療科
- P035-3 IC-PC/IC-Ach動脈瘤に対するWEB治療成績について
中安慎太郎 小倉記念病院脳卒中センター脳神経外科
- P035-4 動眼神経麻痺を呈した内頸動脈-後交通動脈瘤に対する
WEBの有効性の検討
藤原 英治 藤田医科大学医学部脳神経外科
- P035-5 内頸動脈後交通動脈分岐部動脈瘤Woven EndoBridge
留置におけるVIA17およびVIA21のシェイピングの検討
小此木信一 新百合ヶ丘総合病院脳神経外科
- P035-6 Pcom fetal type IC-Pcom動脈瘤に対するWEB治療
の新規手技WEBA technique
上條恵莉子 東京女子医科大学附属八千代医療センター脳神経外科
- P035-7 Pcom分岐部瘤に対してはFD留置術よりもW-EB留
置術のほうが完全閉塞を得られやすい
藤井 隆司 医療法人光川会福岡脳神経外科病院
- P035-8 内頸動脈遺残三叉神経動脈分岐部動脈瘤コイル塞栓術後
再発に対しW-EBを用いた1例
飯塚 瑞帆 埼玉医科大学国際医療センター脳神経外科/埼玉医科大学
国際医療センター脳血管内治療科
- P035-9 左前方循環脳動脈瘤に対するWEB留置術における焼骨
動脈アプローチの初期経験
遠藤 英樹 中村記念南病院脳神経外科

一般ポスター10月21日(水)

P036 血管内治療 脳動脈瘤 コイル塞栓術

座長：大西 宏之 大西脳神経外科病院脳神経外科

- P036-1 未破裂脳動脈瘤に対するステント併用コイル塞栓術における虚血性合併症の危険因子の検討：JR-NET4から得られた知見
浅井 克則 大阪医療センター脳神経外科
- P036-2 小型破裂動脈瘤に対する塞栓術におけるコイル選択
岩城 克馬 関西電力病院脳神経外科
- P036-3 ICPC動脈瘤コイル塞栓術における解剖学的死角：理想Working angleの設定困難例の検討
尾崎 祥多 医療法人社団KNI北原国際病院脳神経外科
- P036-4 内頸動脈後交通動脈動脈瘤の治療成績
茶谷めぐみ 大西脳神経外科病院脳神経外科
- P036-5 未破裂内頸動脈-眼動脈分岐部動脈瘤に対する血管内治療の治療成績
今中 千紗 大阪医療センター脳神経外科
- P036-6 広範な視索浮腫を伴った左内頸動脈-眼動脈分岐部切迫破裂動脈瘤の1例
谷口 俊介 東京品川病院脳神経外科
- P036-7 傍前床突起部未破裂内頸動脈瘤に対するコイル塞栓術と血流改変ステント留置術の治療成績
根岸 遼 筑波大学附属病院脳卒中科
- P036-8 当院の遠位前大脳動脈脳動脈瘤に対するコイル塞栓術の治療成績
中島 翔太 岸和田徳洲会病院脳神経外科
- P036-9 ステント留置のための末梢血管確保にMedilizer AGDが有用であった遠位部前大脳動脈瘤の1例
松山晋一郎 平塚共済病院脳神経外科／横浜市立大学大学院医学研究科脳神経外科学
- P036-10 テント上遠位部破裂脳動脈瘤に対する脳血管内手術の治療成績
鈴木 雅規 平成立石病院脳神経外科
- P036-11 若年者破裂脳底動脈解離性動脈瘤に対し両側椎骨動脈塞栓術を施行した1例
遠藤 豪介 東邦大学医学部脳神経外科学講座(大森)

一般ポスター 37

10月21日(水) 14:00~14:40 ブース10
デジタルポスター会場2 札幌グランドホテル 2F 金枝

P037 顔面痙攣

座長：勝田 俊郎 済生会唐津病院脳神経外科

P037-1 両側顔面痙攣に対して段階的両側微小血管減圧術を施行した1例

蜂谷 慶 名古屋大学脳神経外科

P037-2 顔面神経を貫通するAICAが責任血管であった片側顔面痙攣の1例

影山 宗祐 岩手県立中央病院脳神経外科

P037-3 顔面痙攣に対する微小神経減圧術におけるリン酸Caペーストを用いた閉頭法の時短効果と安全性について

高橋 賢吉 大西脳神経外科病院脳神経外科

P037-4 片側顔面痙攣手術における下位脳神経下方アプローチによる椎骨動脈転位

川村 晋司 三井記念病院脳神経外科

P037-5 片側顔面痙攣に対する脳神経減圧術の検討ー椎骨動脈関与例と非関与例の比較ー

大植 良成 大阪医科薬科大学脳神経外科・脳血管内治療科

P037-6 片側顔面痙攣に対する微小血管減圧術における記録筋別AMR変化と長期予後の関連

蔭山 明紀 名古屋大学脳神経外科

P037-7 必ずしも消失と減圧効果が一致しない異常筋電図反応を顔面痙攣の手術でどう活用するか？

畑山 徹 水戸ブレインハートセンター脳神経外科

P037-8 生成AIとの協働による片側顔面痙攣定量評価ツールの開発と公開Claude Codeを用いた臨床医主導の研究開発モデル

野村 契 澄心会豊橋ハートセンター脳神経外科

一般ポスター 38

10月21日(水) 14:50~15:30 ブース11
デジタルポスター会場2 札幌グランドホテル 2F 金枝

P038 三叉神経痛

座長：井上 卓郎 湖東記念病院脳神経外科

P038-1 Meckel腔を走行する遺残原始三叉動脈の変異型による三叉神経痛に対し前方経錐体法を用いて微小血管減圧術を施行した1例

肖 東齊 NTT東日本関東病院脳神経外科

- P038-2** 純嚢胞性三叉神経内鞘腫に対して開窓術を行い著効した三叉神経痛の一例
金光 拓也 祐生会みどりヶ丘病院脳神経外科
- P038-3** 静脈圧迫による三叉神経痛に対し静脈の一時遮断下 indocyanine green造影が責任静脈離断の判断に寄与した一例
藤本健太郎 岩手医科大学脳神経外科
- P038-4** 三叉神経痛手術において椎骨脳底動脈の走行の違いによる減圧方法の工夫
梅岡 克哉 日本医科大学脳神経外科
- P038-5** 三叉神経痛に対するMicrovascular Decompressionにおける静脈性圧迫症例の検討
百武 佑理 北里大学メディカルセンター脳神経外科
- P038-6** 特発性三叉神経痛に対するラコサミドの有効性と有害事象
西澤 祐 塩田記念病院脳神経外科
- P038-7** 難治性三叉神経痛に対するO-リング型LINAC OXRAYを用いたフレームレス定位放射線治療の初期経験
水松真一郎 社会医療法人明陽会成田記念病院脳神経外科／総合青山病院脳・脊髄センター／社会医療法人明陽会成田記念病院放射線科
- P038-8** 三叉神経痛に対する微小血管減圧術が不安にあたえる影響の検討
Muhammad Ridwan Rusydi Yudanardi 東京科学大学脳神経外科

一般ポスター 39

10月21日(水) 15:45～16:25 ブース10
デジタルポスター会場2 札幌グランドホテル 2F 金枝

P039 破壊術・FUS

座長：西田南海子 北野病院脳神経外科

- P039-1** パーキンソン病振戦に対するVIM視床凝固術の術前筋電図を用いた予後予測因子の検討
森口 玄渡 大阪大学大学院医学系研究科脳神経外科学
- P039-2** ビデオゲーム操作に伴う右手動作特異的ジストニアに対し左Vo凝固術が奏功した1例
福井 敦 福寿会東京病院脳神経外科
- P039-3** ジストニアに対する淡蒼球視床路凝固術と淡蒼球凝固術の比較における標的依存性の体重増加
定塚 良甫 TMGあさか医療センター脳神経外科／東京女子医科大学脳神経外科

- P039-4 片側Vim FUS後の残存振戦に対して対側CTT凝固術が有効であった本態性振戦の1例
仲村 友博 東京女子医科大学脳神経外科
- P039-5 各種視床手術後に再発した振戦に対する定位的視床腹中間核凝固術
宮城島孝昭 国立病院機構茨川医療センター脳神経外科
- P039-6 視床破壊術後の振戦再発:疾患および治療モダリティの違い
花田 朋子 鹿児島大学大学院医歯学総合研究科脳神経外科
- P039-7 低SDR振戦患者に対するラジオ波視床凝固術の有効性:集束超音波治療との比較検討
伊藤 芳記 国立病院機構名古屋医療センター脳神経外科
- P039-8 MRIガイド下集束超音波療法における階層ベイズモデルを用いた照射ターゲット上昇温度予測
山本 俊 名古屋大学脳神経外科

一般ポスター 40

10月21日(水) 16:35~17:15 ブース10
デジタルポスター会場2 札幌グランドホテル 2F 金枝

P040

脳深部刺激療法

座長: 谷 直樹 大阪大学大学院医学系研究科脳神経外科学

- P040-1 進行期パーキンソン病におけるSTN-DBSとGPi-DBS併用療法の有用性
岡崎 洋介 岡山大学大学院医歯薬総合研究科脳神経外科学
- P040-2 パーキンソン病の立位姿勢に対する脳深部刺激療法の効果
赤崎 安俊 順天堂大学医学部脳神経外科
- P040-3 DBS術後にLドパ持続皮下注療法を併用したパーキンソン病の症例
岡 雄一 名古屋市立大学医学部脳神経外科
- P040-4 ジストニアに対する機能的脳神経外科治療後の最適な効果判定時期の検討
金 吉秀 東京女子医科大学脳神経外科
- P040-5 遅発性ジストニアに対する脳深部刺激療法3例における刺激波及範囲の解剖学的検討
村上 香織 札幌医科大学医学部脳神経外科学講座
- P040-6 遅発性ジストニアに対する淡蒼球内節深部刺激療法の長期成績と至適刺激部位の解析
野中 拓 聖路加国際病院脳神経外科/東京女子医科大学病院脳神経外科

- P040-7 遅発性ジスキネジアに対する淡蒼球内節脳深部刺激療法の検討
天神 久実 聖マリアンナ医科大学脳神経外科
- P040-8 演題取り下げ

一般ポスター 41 10月21日(水) 14:00~14:45 ブース11 デジタルポスター会場2 札幌グランドホテル 2F 金枝	
P041	神経外傷 頭部外傷 治療
座長：小泉 博靖 済生会山口総合病院脳神経外科	

- P041-1 重症頭部外傷における理想的神経集中治療 — 瞳孔計・SedLine・脳温/ICPによる多角的モニタリング
渡邊 顕弘 東京慈恵会医科大学救命救急センター
- P041-2 急性硬膜下血腫の頭部CTにおける亜急性期増大因子の検討
木村 由美 川崎医科大学脳神経外科
- P041-3 急性硬膜下血腫の保存的加療における注意点亜急性硬膜下血腫の危険性
佐藤 信 自治医科大学脳神経外科／佐野厚生総合病院
- P041-4 重症頭部外傷術後管理における CT perfusionの活用について
橋田 真一 川口市立医療センター救命救急センター
- P041-5 高齢者急性硬膜下血腫における保存的加療の限界と予後不良因子の検討
井上 静琴 草加市立病院脳神経外科
- P041-6 搬送時発熱を伴った高齢者軽症頭部外傷入院例における特徴と傾向
小松原弘一郎 八王子山王病院脳神経外科
- P041-7 頭蓋底中央部骨折の形態学的分類に基づく外傷性内頸動脈損傷リスクの検討
磯崎 潤 横浜市立大学附属市民総合医療センター脳神経外科
- P041-8 外傷性脳動脈瘤の治療経験
根石 淳生 大阪医療センター脳神経外科
- P041-9 びまん性軸索損傷症例におけるTHK5351-PET検査の検討
松村 光 香川大学医学部附属病院救命救急センター／香川大学医学部附属病院脳神経外科

一般ポスター10月21日(水)

一般ポスター 42

10月21日(水) 14:50~15:35 ブース11
デジタルポスター会場2 札幌グランドホテル 2F 金枝

P042 神経外傷 頭部外傷 予後

座長: 河北 賢哉 香川大学救命救急センター

P042-1 重症頭部外傷における初期治療選択の規定因子と退院時
および半年後アウトカムの一貫性頭部外傷データバンク
P2023より報告

本島 卓幸 済生会熊本病院救急科/頭部外傷データバンク検討委員会

P042-2 頭部外傷における外傷版急性期DIC基準の予後予測能

藤田 寛明 日本医科大学付属病院高度救命救急センター

P042-3 急性硬膜下血腫手術症例における予後不良予測因子の検討

松原 博文 岐阜大学脳神経外科

P042-4 当院における重症頭部外傷の実績と課題

古家一洋平 奈良県立医科大学脳神経外科/奈良県立医科大学高度救命救急センター

P042-5 転倒頭部外傷に占める認知症-外来受診と認知症スクリーニングの奨め-

安藤 等 友愛記念病院脳神経外科

P042-6 慢性期外傷性水頭症におけるCTBCループ代謝変化とシャント術後早期改善の関連

八巻 智洋 千葉療護センター脳神経外科/千葉大学脳神経外科

P042-7 自動車事故後の無反応覚醒症候群(UWS)患者における脳糖代謝とNASVAスコアの縦断的検討

板津 隆晃 中部脳リハビリテーション病院・中部療護センター脳神経外科

P042-8 自動車事故による脳損傷患者における脈絡叢体積と機能的改善との関連

森嶋 亮 中部脳リハビリテーション病院・中部療護センター脳神経外科

P042-9 頭部外傷自宅退院後のER再受診要因

小池 凌大 横浜市立みなと赤十字病院脳神経外科

一般ポスター 43

10月21日(水) 15:45~16:30 ブース11
デジタルポスター会場2 札幌グランドホテル 2F 金枝

P043 神経外傷 慢性硬膜下血腫 症例報告

座長: 山田 哲久 飯塚病院救急科

P043-1 再発慢性硬膜下血腫に対して経遠位橈骨動脈アプローチで中硬膜動脈塞栓術を行った3例

風間 雄太 総合南東北病院脳神経外科

- P043-2** 慢性硬膜下血腫に対して中硬膜動脈塞栓術を施行したが再発を来した1例
岸崎 穂高 (医) ささき会藍の都脳神経外科病院脳神経外科
- P043-3** ITP疑いに伴う重度血小板減少下でのMMAE術後に致命的血腫増大を来したCSDHの1例
新井 佑輔 西東京中央総合病院脳神経外科
- P043-4** 液体塞栓により近位閉塞となった中硬膜動脈塞栓術に対するリカバリー戦略
木田 波斗 高知大学医学部脳神経外科
- P043-5** マーキングCTを用いた中硬膜動脈凝固併用穿孔血腫洗浄術による慢性硬膜下血腫治療の初期経験
木村 誠吾 医療法人弘善会矢木脳神経外科病院
- P043-6** 脳溝にMRI FLAIR 高信号を伴う外傷性慢性硬膜下血腫に対し中硬膜動脈凝固で治療した2症例
田根 葵 京都きづ川病院脳卒中・神経疾患センター脳神経外科
- P043-7** 感染性器質化慢性硬膜下血腫における被膜処理と頭蓋再建のトラブルシューティング
近松 元気 長崎労災病院脳神経外科
- P043-8** 頸髄損傷後に血行感染で発症した感染性慢性硬膜下血腫の一例
平野 司 砂川市立病院脳神経外科
- P043-9** たかが慢性硬膜下血腫、されど慢性硬膜下血腫～30年間の慢性硬膜下血腫の治療経験から～
國塚 久法 雄勝中央病院脳神経外科

一般ポスター 44

10月21日(水) 16:35～17:25 ブース11
デジタルポスター会場 2 札幌グランドホテル 2F 金枝

P044 神経外傷 頭部外傷 症例報告 1

座長：土屋 亮輔 旭川赤十字病院脳神経外科

- P044-1** 深部脳内に到達した3本の頭蓋内釘損傷の1例
山崎 大介 信州大学医学部脳神経外科
- P044-2** RAPD陰性であった増大性外傷性眼窩骨膜下血腫に対し早期手術介入を行った1例
沼 研三朗 大阪医科薬科大学脳神経外科・脳血管内治療科
- P044-3** 蝶形骨洞後壁瘻孔による保存的加療抵抗性外傷性気脳症に対し内視鏡下経鼻的修復術を施行した1例
伊波 博登 日本医科大学付属病院高度救命救急センター／日本医科大学救急医学教室

- P044-4 内視鏡下経鼻的視神経管開放術における Neurological Pupil Index(NPi)評価の有用性
豊岡 輝繁 防衛医科大学校脳神経外科
- P044-5 両側拍動性眼球突出・眼球運動障害を呈した硬膜損傷を伴うblow-in fractureに対して経頭蓋的修復術を行った一例
養田 美里 佐久医療センター脳神経外科／群馬大学脳神経外科
- P044-6 スキー滑降中に重症頭部外傷と肩甲骨骨折を受傷し、意識障害の改善後に腕神経叢損傷の症状が明らかとなった1例
大和田 陸 札幌医科大学医学部脳神経外科学講座
- P044-7 軽微な仙骨骨折に伴う頭蓋内脂肪迷入の1例～Tarlov cystとの関連について～
木下 良正 宗像水光会総合病院脳神経外科
- P044-8 Hybrid ER systemでの緊急穿頭術の最適化に向けて
高橋 未来 札幌東徳洲会病院脳神経外科／旭川医科大学脳神経外科学
- P044-9 亜急性期硬膜外血腫に対して内視鏡下脳内血腫除去術を施行した一例
野口 悦孝 三郷中央総合病院脳神経外科
- P044-10 アンデキサネットアルファ投与後に遅発性再出血を来した急性硬膜下血腫の1例
永井 友仁 岩手県立中央病院脳神経外科

一般ポスター 45

10月21日(水) 14:00～14:40 ブース12
デジタルポスター会場2 札幌グランドホテル 2F 金枝

P045 その他1

座長：平野 司 砂川市立病院脳神経外科

- P045-1 くも膜下出血後高次脳機能障害の評価と機序解明に関する新たな展望処理速度障害の早期検出
奥居 拓也 堺市立総合医療センター脳神経外科
- P045-2 回復期リハビリテーション病棟における脳神経外科疾患患者の転倒・転落事故の検討
杉本 耕一 鎌ヶ谷総合病院脳神経外科・リハビリテーション科
- P045-3 ジストニア周術期における当院でのニューロリハビリテーションの取り組み
松田 拓 徳島大学脳神経外科
- P045-4 異常眼球運動から診断し得た成人opsoclonus-myoclonus syndrome (OMS)の一例
高田 能行 イムス三芳総合病院脳神経外科

- P045-5 感染経路の同定に難渋したClostridium perfringens感染性慢性硬膜下血腫の1例
松浦 任 荒尾市立有明医療センター脳神経外科
- P045-6 当院で経験した脳出血続発性脳膿瘍と慢性被膜化脳内血腫
岡部 宏樹 東京都立多摩総合医療センター脳神経外科
- P045-7 脳腫瘍の病理組織学的分類におけるTEAD4の発現分布
鈴木まりお 東京都立広尾病院脳神経外科／順天堂大学脳神経外科
- P045-8 脳損傷後におけるSPARCL1動態と臨床転帰との関連
住吉 京子 草加市立病院脳神経外科／東京科学大学脳神経外科

一般ポスター 46

10月21日(水) 14:50～15:35 ブース12

デジタルポスター会場 2 札幌グランドホテル 2F 金枝

P046 水頭症1

座長：横山林太郎 函館新都市病院脳神経外科

- P046-1 手術支援機器を活用したシャント手術
河野 大 佐世保中央病院脳神経外科／福岡大学医学部脳神経外科
- P046-2 VPシャントにおける腹腔鏡併用の有用性
養田 淳貴 厚生連北信総合病院脳神経外科／佐久総合病院佐久医療センター脳神経外科
- P046-3 VPシャント術における腹腔鏡使用の検討、費用対効果の側面から
青山 雄一 社会医療法人平成記念病院脳神経外科／社会医療法人平成まほろば病院リハビリテーション科
- P046-4 脳室腹腔シャント術におけるシャントチューブ頸部通過の解剖学的検討
雨宮 健生 九州医療センター脳神経外科
- P046-5 成人慢性水頭症における右VAシャント機能不全に対する追加対側VA parallel shuntの圧設定と有効性
高木 清 我孫子聖仁会病院正常圧水頭症センター／藤田医科大学ばんだね病院脳神経外科／慈風会厚地脳神経外科病院脳神経外科
- P046-6 正常圧水頭症に対するVAシャント手技におけるダブルガイド法の有用性
木原光太郎 藤田医科大学ばんだね病院脳神経外科
- P046-7 術中透視によるカテーテル先端形態の最適化がLPシャント術後の下肢神経痛を予防する
山岸 正之 湖東記念病院脳神経外科
- P046-8 特発性正常圧水頭症に対するLPシャントの圧設定
鮫島 直之 東京共済病院脳神経外科

一般ポスター10月21日(水)

- P046-9 シャント機能不全を疑った時、画像をよく見比べ、バルブを触り、必要ならシャント造影する
村井 尚之 東船橋病院脳神経外科／千葉県済生会習志野病院

一般ポスター 47 10月21日(水) 15:45～16:25 ブース12
デジタルポスター会場2 札幌グランドホテル 2F 金枝

P047 教育・社会 1

座長：小松 克也 札幌医科大学医学部脳神経外科学講座

- P047-1 責任は指導者に、経験は若手に：MVD教育モデルが拓く持続可能な脳神経外科
野呂 秀策 中村記念病院脳神経外科
- P047-2 若手中堅脳神経外科医が直達術を習得するための再現可能な戦略 一血管内時代に開頭術を学ぶ若手の立場から一
鈴木 陽祐 北匠会小樽中央病院脳神経外科
- P047-3 若手・中堅脳神経外科医が直達術者になるための戦略 一執刀機会を託されるための準備・実績・信頼形成一
水野 寛之 群馬大学医学部脳神経外科／前橋赤十字病院脳神経外科
- P047-4 血管障害直達術者からglioma術者へ-中堅医師のこれまでの軌跡とこれからのVision-
横山 昇平 奈良県立医科大学脳神経外科
- P047-5 経鼻内視鏡手術における直達術者への道：中堅脳神経外科医のVision
中瀬 健太 奈良県立医科大学脳神経外科
- P047-6 若手脳神経外科医が卒後10年以内に頭蓋底腫瘍直達術者となった経験と術者育成のVision
佐浦 宏明 岩手医科大学脳神経外科
- P047-7 大規模言語モデルLLMを用いた医療対話トレーニングの構築
有島 英孝 福井大学学術研究院医学系部門医学領域脳神経外科学分野
- P047-8 卒前から育てる「報告する文化」と「誠実な対話」ー脳神経外科の人材育成基盤としてのロールプレイ教育ー
小泉慎一郎 浜松医科大学脳神経外科／浜松医科大学医学部附属病院医療安全管理室

P048 教育・社会 2

座長：菅野 彩 札幌医科大学医学部脳神経外科学講座

- P048-1** 地域唯一の三次医療機関での脳神経外科救急診療における役割と課題
山田 哲久 株式会社麻生飯塚病院脳神経外科／株式会社麻生飯塚病院救急科
- P048-2** 地域脳卒中センターにおける臨床工学技士参画型血栓回収療法チーム継続運営の課題と展望
江田 大武 浜田医療センター脳神経外科
- P048-3** あじさいネットを利用した地域医療連携の取り組み
高岸 創 原三信病院脳神経外科
- P048-4** 臨床現場における薬剤師処方支援業務(タスクシフト/シェア)の有用性評価
谷内 良英 八戸市立市民病院薬局
- P048-5** 脳神経外科医減少下における診療体制維持を支えた診療看護師の役割
片山 朋佳 藤田医科大学ばんだね病院脳神経外科
- P048-6** 脳神経外科専属診療看護師(NP)導入が働き方改革および脳卒中診療に与えた影響
阿藤 文徳 愛知医科大学脳神経外科
- P048-7** 緊急手術が重複する状況下でのNCU急変対応—診療看護師の関与から診療体制上の空白を考える—
河良 香澄 藤田医科大学医学部脳神経外科学
- P048-8** 脳神経外科領域における特定行為看護師の役割
小松 昭子 八戸市立市民病院看護局東4階病棟
- P048-9** 脳梗塞に対する血栓回収術後、敗血症性ショックを契機に感染性心内膜炎の早期発見に関与した診療看護師の一例
呉屋 瑞希 藤田医科大学病院FNP室
- P048-10** 当院に入院を要した訪日観光客における脳卒中疾患
須磨 健 国際医療福祉大学三田病院脳神経外科
- P048-11** 脳神経外科病棟における院内心停止から学んだ安全に病棟管理するための工夫
師岡 誉也 大阪市立総合医療センター脳神経外科／大阪市立総合医療センター救命救急センター

一般ポスター 49

10月22日(木) 10:25~11:05 ブース1
デジタルポスター会場1 ニューオータニイン札幌 2F 鶴の間(西・中)

P049 膠芽腫 1

座長: 山口 秀 北海道大学脳神経外科

- P049-1 側脳室三角部膠芽腫切除後のtrapped temporal hornに対し内視鏡下側脳室下角一脳底槽開窓術を施行した1例
酒井 裕都 医学研究所北野病院脳神経外科
- P049-2 転移性病変との鑑別を要した多発性膠芽腫
山田 佳孝 西宮協立脳神経外科病院
- P049-3 Stuppレジメン後の再発時にTERTプロモーター変異が消失したMolecular GBMの1例
金澤 徳典 済生会横浜市東部病院脳神経外科
- P049-4 molecularGBMの診断と治療における18F-Fluciclovine PET-CTの有用性
萩岡 起也 大阪大学大学院医学系研究科脳神経外科学
- P049-5 造影病変を伴わないFLAIR高信号病変として発症したmolecular Glioblastomaの経時的画像変化
山本りい子 三重大学大学院医学系研究科脳神経外科学
- P049-6 成人膠芽腫における腫瘍治療電場療法の早期離脱因子の検討
鈴木 恒平 産業医科大学脳神経外科
- P049-7 当院におけるTTFを用いた膠芽腫治療の実績
黒田林太郎 自治医科大学脳神経外科
- P049-8 当施設における膠芽腫に対する光線力学的療法についての検討
山下 真治 宮崎大学医学部臨床神経科学講座脳神経外科学分野

一般ポスター 50

10月22日(木) 11:15~11:50 ブース1
デジタルポスター会場1 ニューオータニイン札幌 2F 鶴の間(西・中)

P050 膠芽腫 2

座長: 田村 郁 東京科学大学脳神経外科

- P050-1 膠芽腫におけるTERT プロモーター変異の有無と随伴する遺伝子変異
関 総一郎 国立がん研究センター中央病院脳脊髄腫瘍科
- P050-2 microRNA制御を標的としたG47Δウイルス療法における併用療法
金山 政作 東京大学医科学研究所脳腫瘍外科

- P050-3 膠芽腫におけるGPR133およびVEGF発現と脳浮腫との関連解析—低酸素応答を介した新規病態モデルの検討—
杣 夏美 自治医科大学附属さいたま医療センター脳神経外科
- P050-4 膠芽腫微小環境における血管内皮細胞の多様性貪食様機能による腫瘍成分の取り込みと腫瘍微小環境制御機構
木南 紫巨 金沢大学脳神経外科
- P050-5 CISおよびチェックポイント受容体AダブルノックアウトGiNK細胞の膠芽腫に対する抗腫瘍効果
山田 研吾 奈良県立医科大学脳神経外科
- P050-6 悪性神経膠腫脳移植マウスモデルを用いた組織内光線力学的療法後の免疫病理学的機序の検討
永井 健太 東京医科大学茨城医療センター脳神経外科／東京医科大学病院脳神経外科
- P050-7 膠芽腫マウスモデルを用いたB7-H3 CAR-NK細胞の生体内の動態についての検討
中河 寛治 大阪大学大学院医学系研究科脳神経外科

一般ポスター 51

10月22日(木) 15:45～16:30 ブース1

デジタルポスター会場1 ニューオータニイン札幌 2F 鶴の間(西・中)

P051 膠芽腫 3

座長：三木俊一郎 筑波大学脳神経外科

- P051-1 超高齢IDH野生型神経膠腫における予後規定因子の検討：初期治療中のKPS低下が予後を左右する
藤本 健二 熊本大学大学院生命科学研究部脳神経外科学講座
- P051-2 WHO grade 4の神経膠腫における手術までの期間と予後の関連性
金光 晴香 筑波大学医学医療系脳神経外科
- P051-3 膠芽腫に対するAMPA受容体拮抗薬の生存期間延長効果についての検討
國仲 倫史 琉球大学病院脳神経外科
- P051-4 当院における膠芽腫治療においてBCNU wafer投与による治療成績：PFSおよびOSによる後方視的検討
小河原 昇 自治医科大学脳神経外科
- P051-5 膠芽腫初回再発後におけるTumor Treating Fields継続と再発後生存期間
徳永 真也 京都大学医学部脳神経外科
- P051-6 当院におけるGlioblastoma, IDH-wildtypeの条件付き生存率に関する解析
西垣 翔平 岡山大学医学部脳神経外科

一般ポスター10月22日(木)

- P051-7 造影病変全摘出後の早期FLAIR体積減少は膠芽腫の全生存期間の延長を予測する
青木 拓磨 京都府立医科大学大学院医学研究科脳神経機能再生外科学／国立がん研究センター中央病院脳脊髄腫瘍科
- P051-8 膠芽腫の治療成績における経時的変化と予後因子の検討
小野 隆裕 秋田大学大学院脳神経外科
- P051-9 膠芽腫患者における終末期医療の実態と在宅死亡の動向
吉浦 徹 国立がん研究センター中央病院脳脊髄腫瘍科

一般ポスター 52

10月22日(木) 16:35～17:25 ブース1
デジタルポスター会場1 ニューオータニイン札幌 2F 鶴の間(西・中)

P052 膠芽腫 4

座長：浅野 日 卓 中村記念病院

- P052-1 高齢者膠芽腫患者に特異的に発現する新規miRNA及び標的遺伝子の発現解析
大塚 翔 愛媛大学大学院医学系研究科地域医療再生学講座
- P052-2 高速リアルタイムPCRを用いた迅速 KIAA1549::BRAF融合遺伝子解析法の確立
道場 浩平 名古屋大学脳神経外科
- P052-3 PARP阻害を介したPAR依存性複製ストレス制御によるIDH変異型神経膠腫の放射線増感
北川 陽介 東京大学医学部脳神経外科／Department of Neurosurgery, Massachusetts General Hospital, Harvard Medical School／Translational Neuro-Oncology Laboratory, Massachusetts General Hospital, Harvard Medical School
- P052-4 初発・再発膠芽腫の縦断的解析が示すEGFR駆動型 STINGシグナル抑制機構
吉武 秀展 久留米大学医学部脳神経外科
- P052-5 CD146の膠芽腫幹細胞における増殖抑制および Proneural-Mesenchymal移行制御機構
藤田 昇平 高知大学医学部脳神経外科
- P052-6 グリオーマ幹細胞におけるT-type calcium channelの機能解析と治療標的としての可能性
一ノ瀬 惇也 金沢大学脳神経外科
- P052-7 インポーティン α 1はCADM1の発現を抑制することで膠芽腫細胞の遊走を促進させる
山内 貴寛 福井大学学術研究院医学系部門医学領域脳神経外科学分野／福井大学医学部分子生体情報学

- P052-8** miRNAによるSHMT2発現制御を介した膠芽腫の代謝標的治療戦略の検討
後藤 克宏 九州大学大学院医学研究院脳神経外科
- P052-9** A noncoding circRNA-derived tumor-specific antigen enables immunotherapy for glioblastoma
Dexi Bi Department of Neurosurgery, Nagoya University
Graduate School of Medicine, Nagoya, Japan
- P052-10** Brain-penetrant dual PARP1-SYK inhibitors target conserved glioblastoma vulnerabilities
Wen-Bin Yang College of Medical Science and Technology,
Taipei Medical University, Taiwan / Research
Center for Neuroscience, Taipei Medical
University, Taiwan

一般ポスター 53

10月22日(木) 10:25~11:10 ブース2

デジタルポスター会場1 ニューオータニイン札幌 2F 鶴の間(西・中)

P053 間脳下垂体腫瘍1

座長: 高砂 浩史 聖マリアンナ医大脳神経外科

- P053-1** 下垂体卒中を呈した乳がんの下垂体転移の一例
関根 美空 帯広厚生病院脳神経外科
- P053-2** 妊娠末期リンパ球性下垂体炎に対する分娩先行ETSSの1例
今岡 冴月 日本医科大学脳神経外科
- P053-3** 下垂体腺腫内に偶発的に認められたintravascular large B-cell lymphomaの1例
倉光俊一郎 国立病院機構名古屋医療センター脳神経外科
- P053-4** PitNETの虚血性下垂体卒中を呈した一例
陶山 知明 滋賀医科大学脳神経外科
- P053-5** 黄色肉芽腫性炎症を伴う下垂体神経内分泌腫瘍(PitNET)の1例
成高 博之 会津中央病院脳神経外科
- P053-6** 再発過程で高い増殖・浸潤能を獲得したPitNET 2例: 分子進化の観点から
片岡 一馬 埼玉医科大学総合医療センター脳神経外科
- P053-7** 長期経過後に再発を認めた小児篩骨洞異所性ACTH産生下垂体神経内分泌腫瘍
上甲 秀樹 京都大学医学部脳神経外科
- P053-8** Foundation One CDxにより診断に至った稀少間葉系腫瘍の1例
千住 和正 福岡大学医学部脳神経外科

一般ポスター10月22日(木)

P053-9 悪性腫瘍を模倣した側方進展型ラトケ嚢胞の1例

友景 大亮 徳山中央病院脳神経外科

一般ポスター 54

10月22日(木) 11:15~11:50 ブース2

デジタルポスター会場1 ニューオータニイン札幌 2F 鶴の間(西・中)

P054 間脳下垂体腫瘍2

座長: 神部 敦司 鳥取大学医学部脳神経外科

P054-1 外科治療を行った下垂体卒中について

相見 有理 日本赤十字社愛知医療センター名古屋第二病院脳神経外科

P054-2 超高齢社会におけるPitNETに対する経鼻内視鏡手術

大石 正博 金沢大学脳神経外科

P054-3 外視鏡併用による経鼻内視鏡手術の二視点可視化鼻腔内操作の標準化と教育への応用

能中 陽平 日本医科大学武蔵小杉病院脳神経外科

P054-4 ラトケ嚢胞に対する手術戦略の検討—排液路維持と再発抑制の観点から—

榎本 年孝 福岡大学医学部脳神経外科

P054-5 小児トルコ鞍部嚢胞性病変の成因・鑑別と治療成績

小田 侑一 東京女子医科大学脳神経外科

P054-6 巨大下垂体神経内分泌腫瘍の治療成績

青木 大征 日本医科大学千葉北総病院脳神経外科

P054-7 Subclinical Acromegalyは高い手術寛解率を示す
“Surgically Favorable Stage

川口 奉洋 仙台市立病院脳神経外科/東北大学大学院神経外科学分野

一般ポスター 55

10月22日(木) 15:45~16:25 ブース2

デジタルポスター会場1 ニューオータニイン札幌 2F 鶴の間(西・中)

P055 転移性脳腫瘍1

座長: 清水勇三郎 順天堂大学脳神経外科

P055-1 B7-H3とマクロファージの空間配置は肺癌脳転移の予後と関連する:多重免疫染色に基づく空間プロファイリング研究

那波 茂晃 名古屋大学脳神経外科

P055-2 ガンマナイフの分割照射が大きな転移性脳腫瘍に対して果たす役割

八代 一孝 今村総合病院ガンマナイフセンター

一般ポスター10月22日(木)

- P055-3** 転移性脳腫瘍におけるチューブレトラクターと内視鏡保持アームを用いた内視鏡下脳腫瘍摘出術の有用性
荻原 雅和 東京都立多摩総合医療センター脳神経外科
- P055-4** 転移性脳腫瘍に対する多角的アプローチ
田部井勇助 国際医療福祉大学三田病院脳神経外科／セコメディック病院千葉ガンマナイフセンター
- P055-5** 前立腺癌患者の頭蓋内病変の評価と治療
小屋原優輝 がん研究会有明病院脳腫瘍外科／東邦大学医療センター大橋病院脳神経外科
- P055-6** 大型転移性脳腫瘍に対する集学的治療の検討
岡 美栄子 東京女子医科大学脳神経外科
- P055-7** 転移性脳腫瘍におけるDelayed window ICG (DWIG)の有用性と腫瘍横断的応用可能性の検討
トリビオ七海 藤田医科大学医学部／藤田医科大学医学部腫瘍医学研究センター
- P055-8** 転移性脳腫瘍の放射線治療後における放射線壊死と腫瘍再発の鑑別: APT画像とメチオニンPETの比較
門田 知倫 J A 高知病院救急科／高知大学医学部脳神経外科学教室

一般ポスター 56

10月22日(木) 16:35～17:15 ブース2

デジタルポスター会場1 ニューオータニイン札幌 2F 鶴の間(西・中)

P056

転移性脳腫瘍2

座長: 長嶋 宏明 神戸大学脳神経外科

- P056-1** 乳癌の脳転移病変に対するT-DXdの使用経験
堺田 司 千葉県がんセンター脳神経外科
- P056-2** 頭蓋内腫瘍摘出によりETV6再配列を同定し分泌癌と訂正診断された耳下腺原発転移性脳腫瘍の1例
白濱 麻衣 長崎大学医学部脳神経外科
- P056-3** BRCA2変異膵管癌長期生存例の脳転移照射後増大病変に対する摘出術の1例
谷川 成佑 京都第一赤十字病院脳神経外科
- P056-4** 極めて特異かつ希少な画像所見が診断の鍵となり治療に結びついた肺腺癌脳転移の一例
鈴木比奈子 埼玉医科大学総合医療センター脳神経外科
- P056-5** 5-ALA蛍光陽性を示した非腫瘍性造影病変を伴う転移性脳腫瘍の1例
秋本遼一郎 砂川市立病院脳神経外科
- P056-6** 多発脳転移を来したG1類子宮内膜癌の一例
吉田 昌史 京都医療センター脳神経外科

一般ポスター10月22日(木)

- P056-7 原発巣同定に苦慮した、尿膜管癌による転移性脳腫瘍の1例
新田 翔 東邦大学医学部医学科脳神経外科学講座(佐倉)
- P056-8 急速な経過をたどった癌性髄膜炎の一例
片山 義英 第一東和会病院脳神経外科

一般ポスター 57

10月22日(木) 10:25~11:05 ブース3
デジタルポスター会場1 ニューオータニイン札幌 2F 鶴の間(西・中)

P057 腫瘍アプローチ 外視鏡・内視鏡

座長: 岸田 悠吾 東京Dタワーホスピタル

- P057-1 小脳半球深部病変に対する皮質・白質温存を目指した後頭下小脳水平裂アプローチ
小島 光 慶應義塾大学医学部脳神経外科
- P057-2 脳幹部病変に対する治療戦略と治療成績
河野 能久 東京科学大学脳神経外科
- P057-3 働き方改革時代における脳腫瘍緊急手術の実態と手術戦略
勅使川原明彦 東京慈恵会医科大学附属柏病院脳神経外科
- P057-4 頭蓋内進展を伴う嗅神経芽細胞腫に対する経鼻内視鏡および開頭前頭蓋底アプローチ併用の治療経験
秦泉寺皓晟 神戸市立医療センター中央市民病院脳神経外科
- P057-5 内視鏡下脳腫瘍生検術における術前シミュレーションの重要性
村松 佑亮 名古屋大学大学院医学系研究科脳神経外科
- P057-6 外視鏡による悪性脳腫瘍の手術
宮北 康二 がん研有明病院脳腫瘍外科
- P057-7 脳腫瘍手術における外視鏡使用の現状と教育的課題
藤原 敏孝 徳島大学脳神経外科
- P057-8 脳腫瘍手術における顕微鏡・外視鏡・内視鏡の使い分けと併用-3D4K外視鏡を軸とした術中戦略-
荻原 利浩 金沢医科大学脳神経外科

一般ポスター10月22日(木)

一般ポスター 58

10月22日(木) 11:15~12:05 ブース3
デジタルポスター会場1 ニューオータニイン札幌 2F 鶴の間(西・中)

P058 神経鞘腫・その他

座長: 中島 伸幸 東京医科大学脳神経外科

- P058-1 小型-中型聴神経腫瘍に対する治療戦略と成績
金谷 康平 信州大学医学部脳神経外科

- P058-2** 後期高齢者巨大聴神経腫瘍に対する機能温存手術—症候化する腫瘍の特徴と摘出限界の見極め—
魚住 洋一 神戸大学医学部脳神経外科
- P058-3** 内視鏡を併用した前庭神経鞘腫摘出術の安全性と有効性に関する後方視的解析
出口 彰一 名古屋大学脳神経外科
- P058-4** 聴神経腫瘍手術における顔面神経モニタリング：Tc-fMEPの有用性と振幅低下因子の検討
李 一 関西医科大学脳神経外科
- P058-5** AICA-subarcuate artery complexが術野展開に影響した聴神経腫瘍の1例
三好 杏実 手稲溪仁会病院脳神経外科／手稲溪仁会病院臨床研修部
- P058-6** 動眼神経鞘腫摘出術中に頻発したTrigeminocardiac reflexの経験
柴田 洋平 浜田医療センター脳神経外科
- P058-7** ガンマナイフ治療後にMPNSTへ悪性転化したと考えられるVestibular Schwannomaの一例
平川 葉月 八戸市立市民病院脳神経外科
- P058-8** 巨大側脳室三角部退形成性髄膜腫の1手術例
林 宣秀 和歌山労災病院脳神経外科
- P058-9** Fluorescein併用で全摘出できたSubcallosal areaに浸潤する脳室内subependymomaの1例
垣下 浩二 橋本市民病院脳神経外科
- P058-10** 松果体嚢胞内出血による急性閉塞性水頭症に対し内視鏡下第三脳室底開窓術および生検術を施行した1例
中村 元 船橋市立医療センター脳神経外科

一般ポスター 59

10月22日(木) 15:45～16:30 ブース3
デジタルポスター会場1 ニューオータニイン札幌 2F 鶴の間(西・中)

P059 髄膜腫1

座長：坂田 清彦 久留米大学医学部脳神経外科

- P059-1** 側脳室三角部髄膜腫に術前塞栓は要らない:バイポーラによる止血技術とアプローチの最適化
木村 俊運 日本赤十字社医療センター脳神経外科
- P059-2** 大孔部髄膜腫の手術合併症リスク予測因子の検証と検討
宮寄 健史 脳神経センター大田記念病院脳神経外科
- P059-3** 髄膜腫摘出術における定量的5-ALA光線力学診断の有用性
西川 真弘 愛媛大学大学院医学系研究科脳神経外科学

一般ポスター10月22日(木)

- P059-4 二期的手術を要した急速増大性右側脳室三角部atypical meningiomaの一例
仁木 隆裕 大阪急性期・総合医療センター脳神経外科
- P059-5 ハイリスクな髄膜腫症例に対してMultimodal minimally invasive surgeryが奏功した一例
入江 耕平 脳神経センター大田記念病院脳神経外科
- P059-6 ハイスピードドリルを用いて摘出を行った石灰化傍矢状静脈洞髄膜腫の一例
大畑 裕紀 泉大津急性期メディカルセンター
- P059-7 動的腫瘍シフトを利用した二期的摘出が有用であった巨大側脳室髄膜腫の1例
上野 知輝 島根大学医学部脳神経外科
- P059-8 摘出術に先立ち術前照射を行った高血流髄膜腫の一例
羽柴 哲夫 関西医科大学総合医療センター脳神経外科
- P059-9 SLE患者に発症した腫瘍内膿瘍を伴う大脳鎌髄膜腫の手術例
藤田 修英 順天堂大学医学部附属静岡病院脳神経外科

一般ポスター 60

10月22日(木) 16:35~17:20 ブース3
デジタルポスター会場1 ニューオータニイン札幌 2F 鶴の間(西・中)

P060 髄膜腫2

座長：伊師 雪友 北海道大学脳神経外科

- P060-1 高齢者髄膜腫患者に対する外科的治療の展望
庄田 健二 岐阜大学脳神経外科
- P060-2 腫瘍摘出・塞栓“二刀流”は髄膜腫患者の予後を改善するか
高野 浩司 関西ろうさい病院脳神経外科
- P060-3 髄膜腫の臨床的悪性化に関連するextracellular matrix 関連転写プログラムの解析
近藤 正規 静岡県立静岡がんセンター脳神経外科
- P060-4 髄膜腫に対する低濃度NBCAを用いた経動脈的塞栓術：塞栓術から開頭手術までの病理組織変化について
大西 宏之 大西脳神経外科病院脳神経外科
- P060-5 高度に石灰化した嗅窩部髄膜腫の一例
下本地 航 社会医療法人三栄会ツカザキ病院脳神経外科
- P060-6 準緊急手術を要した巨大蝶形骨縁髄膜腫の検討
菊山 薫 東京通信病院脳神経外科
- P060-7 CNS WHO grade 1 傍矢状洞髄膜腫が多発肺転移をきたした一例
齋藤 孝司 東京慈恵会医科大学附属柏病院脳神経外科

- P060-8 悪性頭蓋骨腫瘍との鑑別を要した溶骨性線維性髄膜腫の一例
大田 竜平 京都第一赤十字病院脳神経外科
- P060-9 脳内出血で発症した髄膜腫の症例
久須美茉莉 帯広厚生病院臨床研修センター

一般ポスター 61

10月22日(木) 10:25~11:05 ブース4
デジタルポスター会場1 ニューオータニイン札幌 2F 鶴の間(西・中)

P061 脊椎 腰椎1

座長：江口 馨 名古屋医療センター

- P061-1 全内視鏡下脊椎手術における3Dプリンター骨モデル作成の有用性
高越 寛之 岡山大学医学部脳神経外科
- P061-2 短椎間腰椎固定術後の矢状面パラメーターと隣接椎間可動域の関連- ASD発症リスク因子の探索的検討-
沼澤 真一 医療法人財団健貢会総合東京病院脳神経外科
- P061-3 脳卒中後に症状顕在化した腰椎変性疾患の検討
三木潤一郎 済生会和歌山病院脳神経外科
- P061-4 高齢者における腰部脊柱管狭窄症/滑り症に対する手術後の長期身体機能の経過
大道 如毅 守口生野記念病院脳神経外科
- P061-5 硬膜外腫瘍様病変を呈したL4/5黄色靱帯骨化症の1例
宮崎 廉人 石心会川崎幸病院脳神経外科
- P061-6 脊髄内視鏡手術のvariationと病態に応じた手術手技
新 靖史 大阪南医療センター脳神経外科
- P061-7 神経症状を伴った骨粗鬆性椎体圧迫骨折に対して低侵襲な経皮的短椎間固定法
吉田 英紀 福岡徳洲会病院脳・脊髄センター
- P061-8 腰椎変性すべり症に対する術式選択
川那辺吉文 静岡県立総合病院脳神経外科

一般ポスター10月22日(木)

一般ポスター 62

10月22日(木) 11:15~11:55 ブース4
デジタルポスター会場1 ニューオータニイン札幌 2F 鶴の間(西・中)

P062 脊椎 腰椎2

座長：三浦 勇 板橋中央病院脳神経外科

- P062-1 腰部脊柱管狭窄症に対する筋肉温存型腰椎椎弓間除圧術(MILD)の長期治療成績
鄭 倫成 大阪けいさつ病院脳神経外科

- P062-2 可動式椎弓根スクリューcosmicMIAを用いた軽度腰椎変性すべり症に対する除圧制動術の短期成績
藪野 諭 労働者健康安全機構香川労災病院脳神経外科
- P062-3 L5/S1椎間孔内側部狭窄に対して同側進入顕微鏡視下除圧術を施行した2例
田中 秀一 医仁会武田総合病院脳神経外科
- P062-4 経椎間孔アプローチにおけるFESSとUBEの実践的比較
大塚 宗廣 医療法人弘善会矢木脳神経外科病院
- P062-5 術前画像診断と術中所見が乖離した腰椎synovial cystの2例
都志 洋太 医療法人財団健貢会総合東京病院脳神経外科
- P062-6 IL-PED術後pseudo discal cystに対し五苓散が奏功した1例
清水 篤 東京女子医科大学脳神経外科
- P062-7 診断に苦慮したfar-out症候群を示唆する1例
山下 北斗 信愛会脊椎脊髓センター
- P062-8 腰部脊柱管狭窄を伴うすべり症に対してXLIFと全内視鏡下椎弓切除にて治療した一例
川崎 敏生 京都桂病院脊椎脊髓外科

一般ポスター 63

10月22日(木) 15:45~16:30 ブース4
デジタルポスター会場1 ニューオータニイン札幌 2F 鶴の間(西・中)

P063 脊椎・脊髓 頸椎・胸椎疾患

座長：渡邊 水樹 聖隷浜松病院

- P063-1 外視鏡下頸椎前方手術における周術期合併症回避と若手外科医教育の統合的実践
橋本 啓太 石心会川崎幸病院脳神経外科
- P063-2 C1ラテラルマスキュー刺入が困難であった症例に対するC1ラミナフックを用いた環軸椎後方固定術 — 2症例の経験
荒井 孝至 東京女子医科大学附属八千代医療センター脳神経外科
- P063-3 Facet joint- and nuchal ligament-sparing laminectomyの中期治療成績
野口 祥平 脳神経センター大田記念病院脊椎脊髓外科／産業医科大学脳神経外科
- P063-4 頸椎側面X線におけるC2-7 angleおよびC2-7 SVAのAI自動計測
長田 泰広 名古屋大学脳神経外科

- P063-5 骨削除のない頸椎脱臼骨折整復固定術後に遅発性C5麻痺をきたしたの症例
野中 康臣 医誠会国際総合病院脳神経外科
- P063-6 急速進行性の溶骨性変化を認めた胸椎病変の1例
白石 大門 一宮市立市民病院脳神経外科
- P063-7 中位胸椎病変の症状の特徴と早期全脊椎検査のススメ
村上 友宏 札幌孝仁会記念病院脳神経外科／札幌孝仁会記念病院脊椎脊髄外科
- P063-8 病巣搔爬と抗RANKL抗体投与で腫瘍が消失した胸椎骨巨細胞腫の1例
吉田 昂平 順天堂大学医学部脳神経外科
- P063-9 胸腰椎破裂骨折に対するVertebral Body Stenting併用短椎間固定11例の成績と失敗2例の検討
江口 大樹 亀田総合病院脊椎脊髄外科／東京女子医科大学脳神経外科

一般ポスター 64

10月22日(木) 16:35～17:25 ブース4

デジタルポスター会場1 ニューオータニイン札幌 2F 鶴の間(西・中)

P064

脊椎 頸椎

座長：岩室 宏一 順天堂大学

- P064-1 抗血小板薬継続下での単椎間前方頸椎除圧固定術の安全性：単施設後ろ向き観察研究
奥村栄太郎 東京医科大学八王子医療センター脳神経外科／亀田総合病院脊椎脊髄外科
- P064-2 高度頸部脊柱管狭窄症に対する後方固定術により脊髓空洞症が改善した経験
成田 啓暉 東京慈恵会医科大学附属柏病院脳神経外科
- P064-3 頸椎症性脊髓症に合併した頸椎椎間板ヘルニアに対する後方摘出術
豊嶋 敦彦 信愛会脊椎脊髄センター
- P064-4 椎弓形成術後頸髓症に対するACDF後にmechanical failureを来した一例
中山 陽介 亀田総合病院脊椎脊髄外科
- P064-5 C6神経根様症状を呈したC7神経根障害の2例
山高 元暉 順天堂大学医学部附属静岡病院脳神経外科
- P064-6 演題取り下げ
- P064-7 不安定性を背景に多発した難治性脊椎骨内ガングリオンの一手術例
前川 達哉 沖縄協同病院脳神経外科

一般ポスター10月22日(木)

- P064-8 ACTLC Mimicking Prevertebral Hematoma
東淳 張 Department of Neurosurgery, CHA University, CHA Bundang Medical Center, Seongnam, Gyeonggi-do, South Korea
- P064-9 当院における頸椎前方固定術で使用したケージの検討
池田 峻介 相模原協同病院脳卒中センター脳脊髄外科
- P064-10 透析患者に対する頸椎術後の中長期転帰に関する検討
田中 宏知 新須磨病院脳神経外科

一般ポスター 65

10月22日(木) 10:25~11:05 ブース5
デジタルポスター会場2 札幌グランドホテル 2F 金枝

P065 血管障害 二刀流・その他

座長：能代 将平 帯広厚生病院脳神経外科

- P065-1 血管内治療時代に直達術者を目指す—高難度脳血管外科手術習得へのVisionと戦略的キャリア形成—
馬越 通有 NTT東日本関東病院脳神経外科
- P065-2 EVT時代のHybrid NeurosurgeonのVision—患者利益を最大化する“二刀流”は選択か必然か—
安田 貴哉 加納総合病院脳神経外科
- P065-3 演題取り下げ
- P065-4 地方中核病院における脳血管障害直達術者としてのVision
横山 智哉 藤枝市立総合病院脳神経外科
- P065-5 見えないものを視る - cadaveric dissectionとARが切り拓く手術のVISION
木下 裕介 札幌柏葉会病院脳神経外科
- P065-6 アイトラッキング技術を用いた脳血管内治療における術者視線解析
有村 公一 九州大学病院脳神経外科
- P065-7 ICPモニタリングが治療戦略決定に寄与した出血性脳卒中中の検討
政井 奎祐 兵庫県立はりま姫路総合医療センター脳神経外科
- P065-8 Fusion Roadmapを用いた血管撮影支援
岐浦 禎展 県立広島病院脳神経外科脳血管治療科

一般ポスター 66

10月22日(木) 11:15~12:00 ブース5
デジタルポスター会場 2 札幌グランドホテル 2F 金枝

P066 血管障害 もやもや病

座長：伊東 雅基 小樽市立病院

- P066-1** 症候性成人もやもや病に対する直接血行再建術の治療成績：出血発症例と非出血発症例の比較
船津 堯之 東京女子医科大学脳神経外科
- P066-2** 出血発症もやもや病における責任血管と血管構築の検討
池田 英敏 大阪市立総合医療センター脳神経外科
- P066-3** 脳梁前半部の出血で発症した片側もやもや病の一例
土井 智行 京都第一赤十字病院脳神経外科
- P066-4** 動脈瘤破裂による出血発症を来した小児もやもや病の1例
石崎 志歩 大阪市立総合医療センター小児脳神経外科
- P066-5** 遺伝性球状赤血球症に合併し脳室内出血を呈したもやもや病の一例
西山 太郎 大阪市立総合医療センター脳神経外科
- P066-6** MRI FLAIR画像のtexture解析を用いたもやもや病術後一過性神経脱落症状の予測
浦丸 浩一 筑波大学附属病院脳卒中科
- P066-7** KDM6B遺伝子変異を合併したもやもや血管症の一例
西田 伊織 京都大学医学部脳神経外科
- P066-8** コラーゲンマトリックスにより自家組織を温存した間接血行再建術が有効であった出血型もやもや病の1例
木俣 仁 北海道大学脳神経外科／北海道医療センター脳神経外科
- P066-9** 演題取り下げ

一般ポスター 67

10月22日(木) 15:45~16:25 ブース5
デジタルポスター会場 2 札幌グランドホテル 2F 金枝

P067 血管障害 頸動脈病変1

座長：竹田理々子 帝京大学溝口病院脳神経外科

- P067-1** 頸動脈ステント留置術施行後に急性閉塞をきたした高位頸動脈狭窄症に対してステント抜去と頸動脈内膜剥離術を施行した一例
山田 悠介 国立成育医療研究センター脳神経外科
- P067-2** CEA術後早期に乱流が原因と考えられた血栓形成を呈した1例
今井 大也 水戸ブレインハートセンター脳神経外科

一般ポスター10月22日(木)

- P067-3 CEA術中の内シャントバルーンに関連した内頸動脈解離の一例
古谷 伸春 秋田県立循環器・脳脊髄センター脳神経外科
- P067-4 CEA術後に総頸動脈遅発性狭窄をきたしCASを施行した1例
詫磨 裕史 中部徳洲会病院脳神経外科
- P067-5 頸動脈内膜剥離術直後に中大脳動脈塞栓を起こした一例
山田 遥菜 筑波メディカルセンター病院脳神経外科
- P067-6 CEAにおける術前側副血行評価と術中SEP/MEP変化に関する検討
八巻 雄介 埼玉県立循環器・呼吸器病センター脳神経センター
- P067-7 術中SEP消失のため頸動脈内膜剥離術の継続を断念した一例
高嶋 浩央 福井大学学術研究院医学系部門医学領域脳神経外科学分野
- P067-8 頸動脈内膜剥離術前に施行する用手的頸動脈圧迫の有用性について
篠田 幸樹 野崎徳洲会病院脳神経外科

一般ポスター 68

10月22日(木) 16:35～17:15 ブース5
デジタルポスター会場2 札幌グランドホテル 2F 金枝

P068 血管障害 頸動脈病変2

座長：小野寺英孝 横浜市立大学医学部脳神経外科

- P068-1 CEAを第一選択とする施設における頸動脈狭窄症の治療成績～CEAとCASの比較～
高橋 翔太 東京ベイ・浦安市川医療センター脳神経外科
- P068-2 対側頸動脈閉塞を伴う頸動脈狭窄症に対するCEAの周術期成績の検討
竹下 朝規 沖縄県立南部医療センター・こども医療センター脳神経外科
- P068-3 症候性慢性総頸動脈閉塞症の病態と治療方針についての検討
木谷 知樹 大阪脳神経外科病院脳神経外科
- P068-4 対側高度狭窄を有する無症候性頸動脈可動性プラーク病変に対する手術例
潟山 高士 熊本市立熊本市市民病院脳神経外科
- P068-5 両側総頸動脈閉塞症に伴う逆行性血流下mobile plaqueに対し総頸動脈結紮術が有効であった一例
川寄 裕一 市立四日市病院脳神経外科

- P068-6 頸動脈内膜剥離術はどこまで安全か？—認知機能低下からみた手術時間とDWI陽性病変の影響—
小磯 隆雄 水戸済生会総合病院脳神経外科
- P068-7 頸動脈内膜剥離術における外頸動脈閉塞の検討—外視鏡導入の影響を含む77例の解析—
小嶋 崇嗣 新武雄病院脳神経外科
- P068-8 頸動脈狭窄患者に対する同時冠動脈造影の臨床的意義
高麗 雅章 徳島大学脳神経外科

一般ポスター 69

10月22日(木) 10:25~11:05 ブース6
デジタルポスター会場 2 札幌グランドホテル 2F 金枝

P069 血管障害 脳動脈瘤5

座長：沈 正樹 倉敷中央病院脳神経外科・脳卒中科

- P069-1 PSCコア施設で開頭クリッピング術を要した脳動脈瘤症例の実態
松尾 諭 馬場記念病院脳神経外科
- P069-2 演題取り下げ
- P069-3 未破裂脳動脈瘤に対する内視鏡下近位部確認を併用したdistal keyhole approach
高原 健人 慶應義塾大学医学部脳神経外科／足利赤十字病院脳神経外科
- P069-4 脳に埋没した未破裂動脈瘤クリッピング手術のピットフォールとその対策
澤田 元史 松波総合病院脳神経外科
- P069-5 慢性硬膜下血腫後の未破裂脳動脈瘤クリッピング術において残存血腫外膜が問題となった2例
綱島 南 那須赤十字病院脳神経外科
- P069-6 治療困難な脳動脈瘤に対するリングクリップの特性を活かした開頭クリッピング術
南村 鎌三 社会医療法人財団石心会埼玉石心会病院脳神経外科
- P069-7 外視鏡で脳卒中外科はどう変わるのか？Clipping、CEA、血腫除去のHistorical Control Study
豊田 真吾 関西ろうさい病院脳神経外科
- P069-8 外視鏡・内視鏡による脳動脈瘤直達術の変化
峯 裕 埼玉医科大学病院脳神経外科／埼玉医科大学医学部脳神経外科／栃木医療センター臨床研究部

一般ポスター10月22日(木)

一般ポスター 70

10月22日(木) 11:15~11:50 ブース6
デジタルポスター会場2 札幌グランドホテル 2F 金枝

P070 血管障害 脳動脈瘤6

座長：金 相年 札幌医科大学医学部脳神経外科学講座

- P070-1** 脳動脈瘤と食習慣、口腔ケア、排便状況との関係性
尾関 友博 日本医科大学千葉北総病院脳神経外科
- P070-2** 脳動脈瘤クリッピング術における術前予後栄養指数と手術部位感染症の関連
池田 憲祐 杏林大学医学部脳神経外科
- P070-3** 演題取り下げ
- P070-4** 金属アレルギーを有する脳動脈瘤患者3症例の治療経験
櫻木 佑太 札幌孝仁会記念病院脳神経外科
- P070-5** 全身血管病に共通する破綻ニッチの形成機構—空間生物学が解明する破綻ニッチとcell-state imagingの可能性
井谷 理彦 東京慈恵会医科大学脳神経外科／京都大学医学系大学院脳神経外科／東京慈恵会医科大学薬理学講座
- P070-6** ラット動脈瘤モデルにおいてミオグロビンは血栓近傍のリモデリング領域に誘導される
岡村 達也 西脇市立西脇病院脳神経外科
- P070-7** オレイン酸は血管壁における鉄依存性障害を減じること
で脳動脈瘤破裂を抑制する
坂本 量哉 浜松医科大学脳神経外科

一般ポスター 71

10月22日(木) 15:45~16:25 ブース6
デジタルポスター会場2 札幌グランドホテル 2F 金枝

P071 血管障害 脳動脈瘤7

座長：眞田 寧皓 近畿大学医学部脳神経外科

- P071-1** 非特異的な脳出血で発症した特発性前大脳動脈穿通枝動脈瘤破裂の1例
地主裕太郎 帝京大学医学部附属溝口病院脳神経外科
- P071-2** 視神経管へ嵌入し急速に単眼性視力が低下した前交通動脈瘤に対し瘤壁剥離を行わずクリッピングのみで視機能改善を得た1例
米岡有一郎 新潟大学地域医療センター魚沼基幹病院脳神経外科
- P071-3** 治療後短期間で対側増大を認めた前交通動脈瘤の一例
吉田馨次郎 相模原協同病院脳卒中センター
- P071-4** 前大脳動脈瘤破裂による急性硬膜下血腫
山田 創 友愛会友愛医療センター脳神経外科

一般ポスター10月22日(木)

- P071-5 大脳鎌に埋没した遠位前大脳動脈感染性脳動脈瘤の一例
渡久地莉奈 石心会川崎幸病院脳神経外科
- P071-6 演題取り下げ
- P071-7 当院における破裂内頸動脈血豆状動脈瘤の治療成績
池田 俊貴 相模原協同病院脳卒中センター
- P071-8 演題取り下げ

一般ポスター 72

10月22日(木) 16:35～17:25 ブース6
デジタルポスター会場2 札幌グランドホテル 2F 金枝

P072 血管障害 脳動静脈奇形

座長：金 相年 札幌医科大学医学部脳神経外科学講座

- P072-1 脳動静脈奇形の層別化・個別化治療の妥当性ARUBA trial後の臨床経験とARISE I コンセンサス
齋藤 堯也 池友会福岡和白病院脳神経外科
- P072-2 当院における脳動静脈奇形治療の現状と外科的介入例の検討
和田 晃 昭和医科大学横浜市北部病院脳神経外科
- P072-3 高齢者脳動静脈奇形治療におけるガンマナイフの役割
松下 誠貴 国立循環器病研究センター脳神経外科
- P072-4 Hybrid operation roomの術中DSAによるAVM摘出術の有用性と安全性単施設連続症例の後方視解析
小林 寛樹 国立循環器病研究センター脳神経外科
- P072-5 AVMに起因する三叉神経痛に対し血管内治療のみで症状消失を得た2例
新井 直幸 東京女子医科大学附属足立医療センター脳神経外科
- P072-6 片側顔面痙攣を契機に発見された未破裂小脳半球AVMに対し摘出術および微小血管減圧術を施行した1例
水野遼太郎 NTT東日本関東病院脳神経外科
- P072-7 乳児期MRIで初期像が疑われ学童期に顕在化した小児脳動静脈奇形の1例
太田 裕希 砂川市立病院脳神経外科／札幌医科大学医学部脳神経外科学講座
- P072-8 前頭蓋窩硬膜動静脈瘻に導出静脈を共有する脳動静脈奇形を併発した一例
廣瀬 麻衣 弘前大学医学部脳神経外科
- P072-9 無症候性脳動静脈奇形に対して経過観察中に画像的变化を捉えた2症例
高橋 克弥 岐阜大学脳神経外科

一般ポスター10月22日(木)

- P072-10 脳動静脈奇形摘出術中の残存病変の同定にNBIが有用であった1例
合田 亮平 宇治徳洲会病院脳神経外科

一般ポスター 73

10月22日(木) 10:25~11:05 ブース7
デジタルポスター会場2 札幌グランドホテル 2F 金枝

P073 血管障害 その他1

座長: 高垣 匡寿 大阪大学医学部脳神経外科

- P073-1 非もやもや病におけるperiventricular anastomosisの臨床的意義
安田 竜太 三重大学大学院医学系研究科脳神経外科学
- P073-2 神経線維腫症1型にAplastic or twig-like middle cerebral arteryを合併した1例
柿本昂佑樹 独立行政法人国立病院機構岩国医療センター脳神経外科
- P073-3 掌蹠角化症、肥大型心筋症、中大脳動脈狭窄症を合併したRNF213関連血管症の一例
山元 康弘 京都大学医学部脳神経外科
- P073-4 脳血行動態評価におけるarterial spin labelingの有用性について
塩田 雅朗 横浜市立脳卒中・神経脊椎センター脳神経外科/横浜市立大学大学院医学研究科脳神経外科学
- P073-5 反復する出血および虚血発作を呈したCerebral proliferative angiopathyに対して間接血行再建
梶原 真仁 新武雄病院脳神経外科
- P073-6 脳脊髄液漏出症に伴う脳静脈血栓症の2症例
青木 瑞樹 東京女子医科大学附属足立医療センター脳神経外科
- P073-7 スtent併用で良好な開通を得た静脈洞血栓症の一例
益子 悠 脳神経外科東横浜病院
- P073-8 鉄欠乏性貧血による脳静脈血栓症の1例
星 俊一郎 総合病院国保旭中央病院脳神経外科

一般ポスター10月22日(木)

一般ポスター 74

10月22日(木) 11:15~11:55 ブース7
デジタルポスター会場2 札幌グランドホテル 2F 金枝

P074 血管障害 急性期脳梗塞 バイパス術と稀な脳梗塞

座長: 太田 伸郎 札幌禎心会病院

- P074-1 進行性脳梗塞に対する緊急STA-MCAバイパス術の有効性:単施設14年間の検討
正覺 美沙 名古屋市立大学医学部附属東部医療センター脳神経外科

- P074-2 ハイブリットOR非保有施設におけるステントリトリバー一時展開を用いた緊急STA-MCA bypass
大久保海周 野崎徳洲会病院脳神経外科
- P074-3 総頸動脈直接穿刺により血栓回収をおこなった5症例の治療成績
洪 永鎮 国立循環器病研究センター脳神経外科
- P074-4 4D time-resolved MRAからSTA-MCAバイパス術後のWatershed shiftが疑われた一例
佐々木弘光 市立東大阪医療センター脳神経外科
- P074-5 症候性中大脳動脈狭窄症に対する外科的治療
原田 雅史 三郷中央総合病院脳神経外科
- P074-6 心臓手術後脳卒中症例に対する後ろ向き検討 ―術前脳血管評価の課題と今後の展望―
中島 定男 鳥取大学医学部脳神経外科
- P074-7 Stanford A型急性大動脈解離術後の亜急性期から慢性期に発症した塞栓性脳梗塞の3例
外園まりや 福岡徳洲会病院脳・脊髄センター
- P074-8 下垂体卒中による可逆性内頸動脈狭窄により脳梗塞をきたした一例
服部 禄郎 信州大学医学部脳神経外科

一般ポスター 75

10月22日(木) 15:45～16:25 ブース7
デジタルポスター会場 2 札幌グランドホテル 2F 金枝

P075 神経外傷 慢性硬膜下血腫 その他

座長：伊藤 慧 市立青梅総合医療センター脳神経外科

- P075-1 慢性硬膜下血腫患者の社会的要因と診断群分類(DPC)期間区分の分析
若月 聖孝 聖マリアンナ医科大学横浜市西部病院／聖マリアンナ医科大学脳神経外科
- P075-2 高齢者および超高齢者の慢性硬膜下血腫に対する穿頭ドレナージ術の治療成績
高野 琢磨 旭川医科大学脳神経外科／札幌東徳洲会病院脳神経外科
- P075-3 高齢者の軽症頭部外傷患者における慢性硬膜下血腫の発生予測因子の検討
藤谷 牧子 国立国際医療センター脳神経外科
- P075-4 重症慢性硬膜下血腫についての臨床的検討
喜古 一成 総合病院国保旭中央病院脳神経外科

一般ポスター10月22日(木)

- P075-5** CSDHに対する穿頭術後のairと術後の再発に関する検討
松崎 哲平 獨協医科大学埼玉医療センター脳神経外科
- P075-6** 慢性硬膜下血腫に対するアドナの有効性と再発抑制効果の検討
佐藤 航平 社会医療法人製鉄記念八幡病院脳卒中・神経センター
- P075-7** 骨形成不全症に慢性硬膜下血腫および術後遅発性急性硬膜外血腫を合併した1例
渡久山大生 東邦大学医学部脳神経外科学講座 (大森)
- P075-8** 血液透析中に急速な神経学的悪化を呈し広範脳梗塞に至った慢性硬膜下血腫の一例
朱 曉人 東京都立墨東病院脳神経外科

一般ポスター 76

10月22日(木) 16:35~17:25 ブース7
デジタルポスター会場2 札幌グランドホテル 2F 金枝

P076 血管障害 くも膜下出血 治療

座長: 庄島 正明 帝京大学医学部脳神経外科

- P076-1** 小型破裂脳動脈瘤の治療成績
後藤 正憲 神戸市立医療センター中央市民病院脳神経外科
- P076-2** 真の後交通動脈瘤破裂によるくも膜下出血に対する surgical approachの検討
森谷 圭佑 医療法人社団親和会西島病院脳神経外科/東京女子医科大学病院脳神経外科
- P076-3** 小型破裂嚢状脳動脈瘤に対する開頭クリッピング術の安全性と根治性
瀬川 将史 NTT東日本関東病院脳神経外科
- P076-4** くも膜下出血で発症した上小脳動脈解離性動脈瘤の治療経験
馬場 大地 福岡新水巻病院脳神経外科
- P076-5** 破裂脳動脈瘤に対する超早期血管内治療と虚血性合併症の検討
松田 真伍 広島大学大学院医系科学研究科脳神経外科学
- P076-6** 破裂内頸動脈血豆状動脈瘤に対する単一ステント併用コイル塞栓術:初回治療戦略と再発時治療の検討
高瀬 香奈 平塚共済病院脳神経外科
- P076-7** ハイブリッド手術室における重症破裂脳動脈瘤に対する集学的治療
水野 颯 浜松医科大学脳神経外科
- P076-8** 微小破裂脳動脈瘤の臨床的および解剖学的特徴の検討
佐藤 文哉 奈良県総合医療センター脳神経外科

P076-9 当院10年間の出血源不明のくも膜下出血の検討

米澤 慎悟 静岡市立静岡病院脳神経外科

P076-10 破裂脳動脈瘤再治療におけるFlow diverterの役割

吉川信一郎 相模原協同病院脳卒中センター

一般ポスター 77

10月22日(木) 10:25~11:05 ブース8
デジタルポスター会場 2 札幌グランドホテル 2F 金枝

P077 血管内治療 急性期脳梗塞 LVO

座長: 松本 博之 岸和田徳洲会病院脳神経外科

P077-1 広範囲脳梗塞例に対する血栓回収療法の治療成績

根路銘安允 佐賀県医療センター好生館脳神経外科

P077-2 軽症主幹動脈閉塞脳梗塞に対する脳血栓回収術の治療成績—早期介入と症状増悪後介入の比較—

熊坂 茉唯 公立西知多総合病院脳神経外科

P077-3 演題取り下げ

P077-4 当院における脳底動脈閉塞に対する急性期再開通療法の治療成績

郭 樟吾 脳神経外科東横浜病院脳神経外科

P077-5 内頸動脈解離に伴う急性主幹動脈閉塞に対する血栓回収療法:頸部病変に対するステント併用の意義

佐野 貴志 独立行政法人国立病院機構災害医療センター脳神経外科

P077-6 デバイス間のたわみを考慮した血栓回収手技(PUSH technique)

井戸 啓介 佐賀県医療センター好生館脳神経外科

P077-7 機械的血栓回収療法後に過灌流症候群を呈し重篤な神経障害を来した一例

崎須賀 涼 神鋼記念病院脳神経外科

P077-8 マイコプラズマ肺炎急性期に発症した小児脳底動脈閉塞に血栓回収療法を施行した1例

赤坂 幹 手稲溪仁会病院脳神経外科

一般ポスター10月22日(木)

一般ポスター 78

10月22日(木) 11:15~12:05 ブース8
デジタルポスター会場 2 札幌グランドホテル 2F 金枝

P078 血管内治療 急性期脳梗塞 症例報告

座長: 白川 学 兵庫医科大学脳神経外科

P078-1 MCA狭窄へのDES留置後遠位端不完全圧着による血栓形成に対しNCバルーンが奏効した一例

小林 聡 社会医療法人財団石心会埼玉石心会病院脳血管内治療科

- P078-2** ATBIによる中大脳動脈閉塞に対してTigertrieverで血栓回収術を行った1例
伊藤 真史 国立病院機構名古屋医療センター脳神経外科
- P078-3** 症候性頭蓋内動脈硬化性病変に対する吸引カテーテルおよびstent retrieverを用いたアテレクトミーの有用性
内藤雄一郎 医療法人社団親和会西島病院脳神経外科
- P078-4** 内頸動脈から後交通動脈を介して逆行的に血栓回収を行った脳底動脈閉塞の一例
日高 陽介 所沢美原総合病院脳神経外科
- P078-5** Pcom経由の血行再建により良好な転帰を得た頸部内頸動脈起始部閉塞合併tandem lesionの1例
瀬川 万里 一般財団法人脳神経疾患研究所附属総合南東北病院脳神経外科
- P078-6** 回収血栓病理により診断された感染性心内膜炎関連脳塞栓症における血栓回収術後の遅発性頭蓋内出血の2例
佐藤 雅紀 鹿児島市立病院脳神経外科
- P078-7** 右鎖骨下動脈起始異常を有する脳底動脈閉塞症に対して機械的血栓回収療法で再開通を得た一例
畔上 空也 JA神奈川厚生連相模原協同病院脳卒中センター
- P078-8** 大動脈病変術後の脳塞栓症に対する血栓回収療法
塚田 貴博 八戸市立市民病院臨床研修センター
- P078-9** 心原性脳梗塞に対して血栓回収術後、精査中に発見された心筋梗塞により心破裂・心肺停止に至った一例
松本 成未 医療法人脳神経研究センター新さっぽろ脳神経外科病院
- P078-10** 101歳女性に対する機械的血栓回収術で完全回復を得た1例 —100歳超高齢者における適応の再考—
藤原 雄介 札幌秀友会病院脳神経外科

一般ポスター 79

10月22日(木) 15:45~16:30 ブース8
デジタルポスター会場2 札幌グランドホテル 2F 金枝

P079 血管内治療 急性期脳梗塞 MeVO

座長：秋山 武紀 慶應義塾大学医学部脳神経外科

P079-1 M2閉塞に対する治療方針の変化と転帰の検討

藤岡 舞 東京北医療センター脳神経外科

P079-2 MeVO症例に対する血栓回収療法と出血性合併症の検討

夏原 啓暉 福井赤十字病院脳神経外科

- P079-3 MeVOに対するadjustable stent retriever導入後の治療成績と安全性の検討
矢内 啓 公立昭和病院脳神経外科
- P079-4 機械的血栓回収療法における治療関連因子と臨床転帰の閉塞部位別の比較
河野 里咲 東京科学大学血管内治療科
- P079-5 MeVO におけるcontact aspirationとstent-based strategyの治療成績比較
福本 一樹 神戸市立医療センター中央市民病院脳神経外科
- P079-6 M2閉塞に対する血栓回収療法の臨床成績と機能予後の検討単施設後方視的解析
松石 宗斉 河野脳神経外科病院
- P079-7 当院におけるMeVOに対するADAPT techniqueを主体とした機械的血栓回収術の初期成績
平元 路生 守口生野記念病院脳神経外科
- P079-8 M2 first branchを基準とした閉塞部位分類と血栓回収療法の成績
金沢 優 医療法人社団和風会所沢中央病院脳神経外科
- P079-9 血管内治療専門医・非専門医によるM2閉塞に対する血栓回収療法の成績
林 英樹 宇治徳洲会病院脳神経外科

一般ポスター 80

10月22日(木) 16:35～17:25 ブース8
デジタルポスター会場 2 札幌グランドホテル 2F 金枝

P080 血管内治療 急性期脳梗塞 治療成績・予後

座長：原口 浩一 札幌医科大学医学部脳神経外科学講座

- P080-1 過疎地域における血栓回収療法導入後の初期成績と予後規定因子の検討—丹波医療センター脳神経外科開設後の経験—
井村 隼 兵庫県立丹波医療センター脳神経外科
- P080-2 過疎地域における90歳以上の超高齢者脳梗塞に対する機械的血栓回収療法の後方視的検討
守本 純 津山中央病院脳神経外科
- P080-3 発症時modified Rankin scale 2-4の主幹動脈閉塞に対する機械的血栓回収術の有効性
荒井 信彦 高島平中央総合病院脳神経外科
- P080-4 院内発症脳梗塞における転院搬送の影響：治療時間延長の検討
日高 岳 横浜市立市民病院脳神経外科

一般ポスター10月22日(木)

- P080-5 血栓回収療法における時間外治療の転帰への影響：術者の専門性とチーム構成の役割
後藤 智哉 名古屋大学脳神経外科
- P080-6 急性期脳梗塞に対して複数回の血栓回収術を施行した症例の検討
森本 貴昭 兵庫県立尼崎総合医療センター脳神経外科
- P080-7 脳血管撮影室使用不能時におけるMobile C-arm下での機械的血栓回収術の検討
山科 元滋 秀和総合病院脳神経外科
- P080-8 Futile reperfusionの予測因子の検討
阿部 肇 東京警察病院脳血管内治療科
- P080-9 血栓回収術後の機能的転帰予測における腸腰筋インデックスの有用性
山田 浩貴 美原記念病院脳神経外科
- P080-10 がん関連の頭蓋内大血管閉塞に対する血栓回収療法の治療成績
中川 修宏 近畿大学奈良病院脳神経外科・脊髄外科

一般ポスター 81

10月22日(木) 10:25～11:05 ブース9
デジタルポスター会場 2 札幌グランドホテル 2F 金枝

P081 血管内治療 くも膜下出血1

座長：面高 俊介 広南病院血管内脳神経外科

- P081-1 破裂内頸動脈前壁血豆状動脈瘤の自然経過と脳血管内治療
難波 克成 自治医科大学血管内治療センター脳血管内治療部
- P081-2 意図的ストラウト圧縮法を用いたFD留置術は破裂血豆状脳動脈瘤に対するブレイクスルーになりえるか？
天野 貴之 名古屋徳洲会総合病院脳神経外科
- P081-3 血豆状動脈瘤破裂によるくも膜下出血に対して3回の血管内治療後にflow diverter留置に至った一例
仁尾 文隆 日本医科大学多摩永山病院救命救急センター／日本医科大学救急医学教室
- P081-4 短期間に再発を繰り返す破裂前交通動脈瘤に対してステント併用コイル塞栓術を施行した1例
坂口 航大 呉医療センター脳神経外科
- P081-5 脳底動脈穿通枝動脈瘤に対してstent overlap法を施行し、良好な治療結果を得た1例
中井 亨 伊勢赤十字病院脳卒中センター脳神経外科

一般ポスター10月22日(木)

- P081-6 椎骨動脈解離性動脈瘤に対する血管内トラッピング術後の重篤な合併症:延髄梗塞と頸髄梗塞の同時発生:症例報告
松原 功明 蘇生会総合病院脳神経外科
- P081-7 PICA及びASA温存下PAO後に右延髄外側梗塞を来した破裂VA解離の1例
香城 章磨 帯広厚生病院脳神経外科
- P081-8 脳底動脈-前下小脳動脈分岐部破裂動脈瘤の稀少性と発生機序の考察
佐々木和馬 日本医科大学多摩永山病院脳神経外科/日本医科大学多摩永山病院救命救急センター/日本医科大学救急医学教室

一般ポスター 82

10月22日(木) 11:15~12:00 ブース9
デジタルポスター会場2 札幌グランドホテル 2F 金枝

P082 血管内治療 くも膜下出血2

座長: 豊田 真吾 関西ろうさい病院脳神経外科

- P082-1 3mm以下の微小破裂脳動脈瘤に対するコイル塞栓術の治療成績
長嶋 孝昭 九州医療センター脳血管内治療科
- P082-2 内頸動脈慢性閉塞に合併した同側破裂内頸動脈-後交通動脈瘤に対して後交通動脈経路でコイル塞栓術を行った1症例
中田 朱音 獨協医科大学埼玉医療センター脳神経外科
- P082-3 破裂大型中大脳動脈瘤の治療戦略
木村 尚平 脳神経外科東横浜病院
- P082-4 ガイディングカテーテル留置後に左内頸動脈閉塞となり、機械的血栓回収療法を行ったSAHの1例
土谷 大輔 公立置賜総合病院脳神経外科
- P082-5 破裂再発脳動脈瘤コイル塞栓時に、遠位へ逸脱したコイルを吸引カテーテルで回収した一例
水谷 太一 船橋市立医療センター脳神経外科
- P082-6 脳内血腫を伴ったくも膜下出血に対する血管内治療術後の抗血栓療法についての検討
荒井 大志 加賀市医療センター脳神経外科
- P082-7 くも膜下出血後の脳血管攣縮に対する生理食塩水療法の有効性と安全性の検討
善本 晴子 森山記念病院脳神経外科
- P082-8 クラゾセンタン投与下でのくも膜下出血後脳血管攣縮に対する血管内救済療法の有効性
八木澤伯耶 自治医科大学脳神経外科

一般ポスター10月22日(木)

- P082-9 くも膜下出血後遷延・再燃する脳血管攣縮に対して塩酸
ファスジル動注療法を7回施行し良好な転帰を得た2例
小谷地拓己 八戸市立市民病院臨床研修センター

一般ポスター 83

10月22日(木) 15:45~16:25 ブース9
デジタルポスター会場2 札幌グランドホテル 2F 金枝

P083 血管内治療 CCF・硬膜AVF1

座長：佐藤 健一 国立病院機構仙台医療センター脳神経外科

- P083-1 CCF・dAVFに対するTVEにおける上腕静脈アプローチ
の検討
末永麟太郎 横浜医療センター脳神経外科
- P083-2 動眼神経麻痺にて発症した直接型内頸動脈海綿静脈洞瘻
に対しフローダイバーター留置術を施行した一例
松本 康成 名古屋徳洲会総合病院脳神経外科
- P083-3 演題取り下げ
- P083-4 医原性内頸動脈海綿静脈洞瘻に対して経動脈的コイル塞
栓を行った1例
井上 佑樹 新座志木中央総合病院脳神経外科
- P083-5 FD留置術後にFD中枢側にdirectCCFを生じた一例
高橋 瑩 横浜医療センター脳神経外科／横浜市立大学脳神経外科
- P083-6 前頭蓋底部dAVFに対するOnyxを用いた経動脈的塞栓
術の治療戦略とpitfall
堀内 一史 東京慈恵会医科大学附属柏病院脳神経外科
- P083-7 Borden type I の横-S状静脈洞部硬膜動静脈瘻に対す
るSinus balloon protectionを用いたO
西嶋 吉継 大阪医療センター脳神経外科
- P083-8 Borden Type Iの硬膜動静脈瘻に対する血管内治療
佐藤 洋平 武蔵野赤十字病院脳神経外科

一般ポスター10月22日(木)

一般ポスター 84

10月22日(木) 16:35~17:15 ブース9
デジタルポスター会場2 札幌グランドホテル 2F 金枝

P084 血管内治療 CCF・硬膜AVF2

座長：平松 匡文 岡山大学医学部脳神経外科

- P084-1 閉塞性水頭症を呈し、Onyx経動脈的塞栓術で水頭症も改
善したfalco tentorial dural AVFの1例
藤本 剛士 齋藤記念病院

- P084-2 intraosseous dural AVFに対しOnyxを用いた経動脈的塞栓術を施行した2例
高橋 里空 愛知医科大学脳神経外科
- P084-3 Middle meningeal arteriovenous fistula(MMAVF)の2例について
鈴木 健也 佐々総合病院脳神経外科
- P084-4 中硬膜動脈をfeederとする円蓋部硬膜動静脈瘻が、頭部外傷後の硬膜下液体貯留の増大に関与したと考えられた1例
郡 隆輔 脳神経センター大田記念病院脳神経外科
- P084-5 特発性椎骨動静脈瘻に対し母血管閉塞術を施行した1例
田中 寛仁 済生会川口総合病院脳神経外科
- P084-6 内頸静脈閉塞を伴うACC dAVFに対しvertebral venous plexus経由の経静脈的塞栓をした1例
山田 延弘 獨協医科大学脳神経外科／足利赤十字病院
- P084-7 腫瘍様浮腫と遅発性脳内出血を呈したdiploic AVFの1例
関家 滉太 JCHO東京新宿メディカルセンター脳神経外科
- P084-8 耳鳴り発症の後顆管部硬膜動静脈瘻に 経静脈的塞栓術を施行した一例
五十嵐祐毅 済生会横浜市南部病院脳神経外科

一般ポスター 85

10月22日(木) 10:25～11:10 ブース10
デジタルポスター会場2 札幌グランドホテル 2F 金枝

P085 てんかん 1

座長：菊池 隆幸 京都大学医学部脳神経外科

- P085-1 脳卒中後てんかんに合併した難治性てんかん重積の1例
金子凜太郎 東京女子医科大学附属足立医療センター卒後臨床研修センター
- P085-2 再ミエリン化によるアルツハイマー型認知症合併てんかんの治療
杉山 一郎 国家公務員共済組合連合会立川病院てんかんニューロモデュレーションセンター脳神経外科／グロービアマエリン研究所
- P085-3 テント上髄膜腫の周術期における予防的抗てんかん薬の効果
山尾 幸広 京都医療センター脳神経外科
- P085-4 周術期および焦点性てんかんに対するブリーバラセタムの忍容性：単施設後方視的コホート研究
秋本 健 筑波大学附属病院脳神経外科

一般ポスター10月22日(木)

- P085-5 特発性全般てんかんに対するペランパネル初回単剤治療の発作抑制効果: PREFIE study
荒木 孝太 筑波大学医学医療系脳神経外科／筑波大学附属病院てんかんセンター
- P085-6 VNS手術におけるマルチモダリティを用いた術中迷走神経同定の有用性
甲斐恵太郎 藤田医科大学医学部脳神経外科
- P085-7 迷走神経刺激療法長期使用後に刺激を停止した症例における発作転帰の後方視的検討
川西 朗弥 東京大学医学部脳神経外科
- P085-8 乳児期右大脳半球梗塞に起因した薬剤抵抗性てんかんに対して青年期に段階的に半球離断術を施行した1例
大薄 卓也 鹿児島大学大学院医歯学総合研究科脳神経外科
- P085-9 当院における半球離断術の術後発作転帰-単施設における後方視的検討-
美山 真崇 静岡てんかん・神経医療センター脳神経外科

一般ポスター 86

10月22日(木) 11:15～12:00 ブース10
デジタルポスター会場2 札幌グランドホテル 2F 金枝

P086 てんかん 2

座長: 稲次 基希 東京科学大学脳神経外科

- P086-1 側頭葉てんかんの発作症候の再考—突然意識消失し倒れこむ発作に着目して—
泉原 康平 岡山大学大学院医歯薬学総合研究科脳神経外科学
- P086-2 頻回な恐怖症状を呈しPNESとの鑑別に苦慮した内側側頭葉てんかんの一手術例: 経時的PET評価の有用性
熊谷 信利 長崎医療センター脳神経外科
- P086-3 多角的な経時的脳磁図解析により脳内ネットワークの変遷が推測された右島弁蓋部神経膠腫症例
池亀 由香 中部脳リハビリテーション病院・中部療養センター脳神経外科／岐阜大学大学院医学系研究科脳病態解析学
- P086-4 ゲルコート脳波電極を用いたてんかん性異常波形の記録
二宮 敦彦 東北大学大学院医学系研究科神経外科学分野
- P086-5 てんかん発作起始推定アルゴリズムTAILORにおけるパラメータ最適化手法の臨床的妥当性評価
濱崎 一 名古屋大学脳神経外科／奈良先端科学技術大学院大学メディルクス研究センター

一般ポスター10月22日(木)

- P086-6 欠神発作におけるphase-amplitude couplingとfunctional connectivity解析
上田 哲也 順天堂大学医学部附属練馬病院脳神経外科／順天堂大学医学部附属順天堂医院てんかんセンター
- P086-7 頭蓋内脳波HFOにおけるカットオフ周波数の最適化に関する検討
波多野敬介 獨協医科大学脳神経外科／獨協医科大学てんかんセンター
- P086-8 記憶課題中の海馬Sharp Wave Ripples動態と記憶機能側方性の推測
根岸 克行 大阪大学大学院医学系研究科脳神経外科学／大阪大学大学院医学系研究科神経情報学
- P086-9 ベイズ推定を用いた先天性両側傍シルビウス裂症候群の外科治療成績に關与する因子の解析
後藤 純寛 長崎大学医学部脳神経外科／長崎医療センター脳神経外科

一般ポスター 87

10月22日(木) 15:45～16:25 ブース10
デジタルポスター会場 2 札幌グランドホテル 2F 金枝

P087 MVD

座長：後藤 哲哉 千葉脳神経外科病院

- P087-1 三次元融合画像シミュレーションにより微小血管減圧術における乳突蜂巣開放を回避する試み
井上 敬貴 東京大学医学部脳神経外科
- P087-2 微小血管減圧術における自己フィブリン糊製剤の活用
毛利 正直 富山市立富山市民病院脳神経外科
- P087-3 新規MVD prosthesisの特徴と初期使用経験
長谷川光広 東京Dタワーホスピタル／藤田医科大学医学部脳神経外科
- P087-4 神経内視鏡がもたらす微小血管減圧術のパラダイムシフト
小松 文成 藤田医科大学ばんだね病院脳神経外科
- P087-5 MVDにおける患者体位の再考— 外視鏡時代におけるPark-bench positionの再評価 —
広島 覚 旭川医科大学脳神経外科
- P087-6 Semi sitting positionによるVA関与MVD
西村 真実 社会医療法人将道会総合南東北病院脳神経外科
- P087-7 Retrosigmoid approachにおける髄液漏予防を目的とした筋膜inlay閉鎖法の有用性：当院250件の解析
林 直一 東海大学医学部脳神経外科

一般ポスター10月22日(木)

- P087-8 脳神経減圧術後の急性・慢性硬膜下血腫に関する後方視
 的検討
 渥美 皓介 中村記念病院脳神経外科

一般ポスター 88 10月22日(木) 16:35~17:10 ブース10
 デジタルポスター会場2 札幌グランドホテル 2F 金枝

P088 舌咽神経痛・その他

座長：野呂 秀策 中村記念病院脳神経外科

- P088-1 耳痛を主訴とし、局所麻酔反応が診断の契機となった舌
 咽神経痛の一例
 溝邊 真由 新古賀病院脳卒中脳神経センター脳神経外科
- P088-2 舌咽神経痛に対する微小血管減圧術における穿通枝の役割
 青山 陸也 医学研究所北野病院脳神経外科
- P088-3 舌咽神経痛に対する当施設での手術成績
 齊藤 明良 晃友相模原病院脳神経外科
- P088-4 三叉神経痛に合併した口腔セネストパチーの一例
 小林 尚平 松江赤十字病院脳神経外科
- P088-5 三叉神経痛に対する微小血管減圧術前後の脳構造変化と
 疼痛関連ネットワークの探索的解析
 山田 紘史 名古屋市立大学医学部脳神経外科
- P088-6 微小血管減圧術におけるSubarcuate Artery損傷後の
 遅発性ABR消失と聴力障害
 加藤 丈典 小牧市民病院脳神経外科
- P088-7 責任血管の可動性制限を考慮した微小血管減圧術の工夫
 中野 茂樹 千葉大学医学部脳神経外科

一般ポスター10月22日(木)

一般ポスター 89 10月22日(木) 10:25~11:10 ブース11
 デジタルポスター会場2 札幌グランドホテル 2F 金枝

P089 小児 1

座長：井原 哲 東京都立小児総合医療センター脳神経外科

- P089-1 新生児・乳児の大泉門の張りの定量化の試み
 黒川 龍 獨協医科大学脳神経外科
- P089-2 乳児頭蓋変形の初診時評価における平面指標と3D指標
 の乖離
 廣津 竜也 東京慈恵会医科大学脳神経外科／東京慈恵会医科大学附
 属病院母子医療センター小児脳神経外科部門

- P089-3** 終糸脂肪腫に対するinterlaminar approach (ILA)による係留解除術の長期治療成績
東田 綾子 宮城県立こども病院脳神経外科
- P089-4** 水頭症を伴った後頭蓋窩嚢胞病変の治療経過
吉田 光一 長崎大学医学部脳神経外科
- P089-5** 遠位シャント再建における既存トラクトを利用した腹腔内チューブ留置法の検討
松田 萌 静岡県立こども病院脳神経外科
- P089-6** 新生児脳室内出血に対するVPシャント後に生じた多発孤立性脳室に対し一期的に内視鏡下開窓術を施行した1例
尾市 雄輝 兵庫県立尼崎総合医療センター脳神経外科
- P089-7** 内視鏡併用によるシャント再建術が有用であった小児シャント感染の1例
蔭山 彩人 徳島大学脳神経外科
- P089-8** 新生児脳膿瘍後に生じた多房性水頭症及び松果体/四丘体嚢胞の増大―髄液循環障害の進行に着目した1例―
福田 翔一 県立広島病院脳神経外科脳血管治療科／広島大学大学院医系科学研究科脳神経外科
- P089-9** 水頭症管理を工夫し、化学療法を完遂したPineoblastomaの1例
金 泰均 奈良県立医科大学脳神経外科

一般ポスター 90

10月22日(木) 11:15～12:00 ブース11
デジタルポスター会場 2 札幌グランドホテル 2F 金枝

P090 小児 2

座長：山崎 文之 広島大学大学院医系科学研究科脳神経外科学

- P090-1** 乳児期頭部外傷後脳症に対しての当院における治療戦略と今後の展望
永井 靖識 静岡県立こども病院脳神経外科
- P090-2** 新生児・小児におけるtwisted carotid bifurcationの特徴およびその成人例との比較
徳川 城治 順天堂大学医学部附属練馬病院脳神経外科
- P090-3** 当院の意識障害を伴う小児頭部外傷・脳血管障害・脳腫瘍における発作性交感神経過活動の後方視的検討
中西 陽子 和歌山県立医科大学脳神経外科
- P090-4** 先天性内頸動脈低形成に対して後頭動脈-中大脳動脈吻合術を施行された小児の一例
鈴木 皓大 東京女子医科大学脳神経外科

一般ポスター10月22日(木)

- P090-5 小児の頭蓋骨欠損に対するメッシュ状吸収性プレートと顆粒粒状ハイドロキシアパタイトを用いた頭蓋形成術
平山 龍一 大阪大学大学院医学系研究科脳神経外科学
- P090-6 小児開頭術後骨吸収の臨床的特徴と再建戦略の検討
河野 智樹 宮崎大学医学部臨床神経科学講座脳神経外科学分野／都城市郡医師会病院脳神経外科
- P090-7 USP9X遺伝子異常を有するX連鎖型知的発達障害に合併した頸椎脊索腫の一例
黒田 秀樹 社会医療法人行岡医学研究会行岡病院脳神経外科
- P090-8 症状改善後も形態遷延を示した小児脳底動脈解離の1例
阪本浩一郎 順天堂大学医学部脳神経外科
- P090-9 小児感染症後に発症した脳卒中の治療経験
森 史 日本大学医学部脳神経外科

一般ポスター 91

10月22日(木) 15:45～16:25 ブース11
デジタルポスター会場2 札幌グランドホテル 2F 金枝

P091 神経外傷 慢性硬膜下血腫 MMAE

座長：大熊 佑 苑田第一病院脳神経外科

- P091-1 抗血栓療法中の慢性硬膜下血腫に対する中硬膜動脈塞栓術による再発予防
永井 新 広南病院血管内脳神経外科
- P091-2 慢性硬膜下血腫に対する tailored treatment における twist drill 術の有用性
大塚 陽平 自衛隊中央病院脳神経外科
- P091-3 両側慢性硬膜下血腫に対する片側穿頭後の両側中硬膜動脈塞栓術-無症候性側血腫に対する予防的塞栓術の意義-
門岡 慶介 亀田総合病院脳血管内治療科
- P091-4 再治療高リスク慢性硬膜下血腫に対する中硬膜動脈塞栓術における coil-only strategy:単施設後ろ向き比較コホート研究
田之上俊介 三宿病院脳神経外科
- P091-5 再発慢性硬膜下血腫に対する中硬膜動脈塞栓術の治療成績単施設後方視的検討
篠原 康彦 足利赤十字病院脳神経外科
- P091-6 慢性硬膜下血腫再発ハイリスク群の検討MMA塞栓術適応を見据えて
石井 大嗣 兵庫県立はりま姫路総合医療センター脳神経外科

一般ポスター10月22日(木)

- P091-7 慢性硬膜下血腫に対する有効かつ安全な中硬膜動脈塞栓術
桑本 雄平 鳥取県立中央病院脳神経外科
- P091-8 演題取り下げ

一般ポスター 92		10月22日(木) 16:35~17:25 ブース11
P092		デジタルポスター会場2 札幌グランドホテル 2F 金枝
神経外傷 頭部外傷 症例報告2		
座長：櫻井 卓 中村記念病院脳神経外科		

- P092-1 Mass effectに乏しい重症頭部外傷に対する外科的介入判断— PTDとICP脈波が示した代償能破綻のサイン —
伏見 修人 横浜市立大学附属市民総合医療センター脳神経外科／横浜市立大学大学院医学研究科脳神経外科学／横浜市立大学附属市民総合医療センター高度救命救急センター
- P092-2 微小頭蓋内血腫に伴う激しい頭蓋内圧変動に対し、ICP時間積分値を用いて保存的加療を完遂し良好な転帰を得た若年女性の一例
三井 貴晶 奈良県立医科大学脳神経外科
- P092-3 重症頭部外傷後のICP管理に腰椎ドレナージが効果的であった1例
藤田 健嗣 兵庫県災害医療センター神戸赤十字病院脳神経外科
- P092-4 LPシャント後低髄圧状態を背景に軽微外傷で重篤な脳ヘルニアを来した1例 — 急性硬膜下血腫とDuret hemorrhage
安河内秀興 宗像水光会総合病院脳神経外科
- P092-5 鉤ヘルニアを伴う急性硬膜下血腫術後のKernohan-notchによる血腫同側の片麻痺—適切な手術タイミングの考察—
栗原 一瑛 JR東京総合病院脳神経外科／埼玉医科大学国際医療センター脳卒中外科
- P092-6 外傷性ASDHと鑑別を要した末梢PCA動脈瘤破裂の3例：再破裂前診断への教訓
奥根 亨也 土佐市民病院脳神経外科
- P092-7 外傷性急性硬膜下血腫に対する緊急手術後に遅発性破裂をきたした未破裂内頸動脈瘤の1例
押方 章吾 新小文字病院脳神経外科
- P092-8 顔面・胸部外傷を契機に発症した鈍的総頸動脈損傷の一例
津田 峻基 国立国際医療センター脳神経外科
- P092-9 不意の頭髪牽引により生じたとおもわれた外傷性脳動脈解離の1小児例
羽田 温登 順天堂大学医学部附属浦安病院脳神経外科

P092-10 外傷後慢性期に生じた中硬膜動静脈瘻の一例

林 俊彦 関東労災病院脳神経外科

一般ポスター 93

10月22日(木) 10:25~11:05 ブース12
デジタルポスター会場2 札幌グランドホテル 2F 金枝

P093 水頭症2

座長: 在原 正泰 道立子ども総合医療・療育センター脳神経外科

P093-1 Hakim病(特発性正常圧水頭症:iNPH)における歩行・認知・画像バイオマーカーの国際標準化:HAKIM Study

山田 茂樹 名古屋市立大学医学部脳神経外科

P093-2 比較的短期間に症状が明瞭になったハキム病症例の画像の検討

岡 英輝 済生会滋賀県病院脳神経外科

P093-3 北里大学病院における半世紀にわたる水頭症の実態

犬飼 円 北里大学医学部脳神経外科

P093-4 正常圧水頭症の術後、外来フォローの得られた症例の検討

三宅 一央 徳島大学脳神経外科

P093-5 術後1年時点のiNPH grading Scaleでの予後とDESH score,サルコペニアとの関連

菊池 麻美 東京女子医科大学附属足立医療センター脳神経外科

P093-6 腰椎腹腔シャント術後の長期経過中に生じた合併症の検討

山田 昌稔 住友病院脳神経外科

P093-7 当院における正常圧水頭症に対するLPシャント術後合併症の検討

中平 壮力 地方独立行政法人岡山市立総合医療センター岡山市立市民病院脳神経外科

P093-8 演題取り下げ

一般ポスター 94

10月22日(木) 11:15~11:45 ブース12
デジタルポスター会場2 札幌グランドホテル 2F 金枝

P094 水頭症3

座長: 大瀧 隼也 釧路市立病院脳神経外科

P094-1 腰椎腹腔シャント術後せん妄に対する麻酔方法の影響

大池 涼 名戸ヶ谷病院脳神経外科

P094-2 4脳室くも膜のう胞に対して軟性鏡下でのう胞開窓を行った2症例

石川 隆之 日本赤十字社愛知医療センター名古屋第二病院脳神経外科

- P094-3 脳室腹腔シャントによる腹腔内髄液仮性嚢胞の1例
根本 文夫 船橋市立医療センター脳神経外科
- P094-4 海綿状血管腫による脳表ヘモジデリン沈着症に交通性水頭症を合併し、段階的手術で歩行の改善が得られた症例
今井亮太郎 国際医療福祉大学市川総合病院脳神経外科
- P094-5 子宮筋腫による高度貧血を伴う特発性頭蓋内圧亢進症に対して、腰椎-腹腔シャント術が視機能改善を得た一例
丹原 正夫 公立陶生病院脳神経外科
- P094-6 可逆的な歩行障害・認知機能障害を呈した四丘体槽くも膜嚢胞による閉塞性水頭症の1例
高橋 利英 筑波記念病院脳神経外科

一般ポスター 95

10月22日(木) 15:45~16:25 ブース12
デジタルポスター会場2 札幌グランドホテル 2F 金枝

P095 画像診断1

座長：稲村 茂 札幌白石記念病院脳神経外科

- P095-1 開頭クリッピング術中所見に基づくAI脳動脈瘤解析結果の検証
鶴谷 美紅 日本医科大学多摩永山病院脳神経外科
- P095-2 脳出血症例におけるCerebral microbleedsの影響
丸谷 明子 吹田徳洲会病院
- P095-3 血栓回収術後の出血性変化に対するDual Energy CTの診断精度
園田 章太 脳神経外科東横浜病院脳神経外科
- P095-4 脳神経外科領域におけるシングルソース型フォトンカウンティングCTの有用性
山下 俊輔 淀川キリスト教病院脳神経外科
- P095-5 急性期脳梗塞において、血栓のCT値と脳梗塞の原因との相関について
大見 達夫 トヨタ記念病院脳神経外科
- P095-6 脳血管撮影前Aorta MRIによるShaggy Aortaの検出とリスク因子の検討
團 裕之 日本医科大学千葉北総病院脳神経外科
- P095-7 急性主幹動脈閉塞におけるASLとRAPID灌流画像の定量的比較
北原 孝宏 福井赤十字病院脳神経外科

一般ポスター10月22日(木)

P095-8 Retinal Filling Timeの有用性の検討

筒井 泰史 金沢大学脳神経外科

一般ポスター 96

10月22日(木) 16:35~17:20 ブース12
デジタルポスター会場2 札幌グランドホテル 2F 金枝

P096 画像診断2

座長: 大川 聡史 市立函館病院脳神経外科

P096-1 脳腫瘍診療における¹⁸F-Fluciclovine PETの有効性と集積機序の解析

町田 実斉 東京女子医科大学附属足立医療センター脳神経外科/埼玉医科大学総合医療センター脳神経外科

P096-2 陽子線治療後に¹⁸F-Fluciclovineの集積を示した放射線壊死の一例

鎌田 一晃 京都府立医科大学脳神経外科学教室

P096-3 転移巣検索において全身拡散強調画像(DWIBS)が有用であった一例

二本松綾乃 名張市立病院脳神経外科

P096-4 髄膜腫における術前拡散強調MRI由来Virtual Elastographyによる術中定量的腫瘍硬度予測

阿部 光義 東邦大学医学部脳神経外科学講座(大森)

P096-5 Functional MRIを用いた日本人における下前頭回脳溝の機能局在の検討

卯月 大 福島労災病院脳神経外科/福島県立医科大学附属病院

P096-6 深層学習を用いた下垂体の三次元形態評価および年齢横断的体積曲線の作成

家永 惇平 名古屋大学脳神経外科

P096-7 PitNETにおけるETSS後早期の内頸動脈拍動性増加: 4D Flow MRI解析

築山 敦 日本医科大学武蔵小杉病院脳神経外科

P096-8 慢性硬膜下血腫におけるdiffuse sulcal hyperintensityと一過性神経脱落症状との関連

吉村 正太 長崎医療センター脳神経外科/長崎県島原病院脳神経外科

P096-9 三次元体積領域(VOI)法による第1腰椎椎体HU値の層別解析と加齢・性差の検討

藤本 昌志 伊勢赤十字病院脳神経外科

一般ポスター10月22日(木)

一般ポスター 97

10月23日(金) 8:40~9:20 ブース1

デジタルポスター会場1 ニューオータニイン札幌 2F 鶴の間(西・中)

P097 血管障害 解離性脳動脈瘤

座長：飯星 智史 埼玉医科大学総合医療センター脳神経外科

- P097-1** 破裂椎骨動脈解離に対する血管内治療の治療戦略と成績
岩渕 直也 八戸市立市民病院脳神経外科
- P097-2** 逆行性に動脈瘤の一部造影が残存した破裂左椎骨動脈解離性動脈瘤手術症例の検討
山崎慎太郎 市立東大阪医療センター脳神経外科
- P097-3** 椎骨動脈形態と後方循環脳卒中の関連
塚本慎一郎 横浜市立みなと赤十字病院脳神経外科／横浜市立大学脳神経外科
- P097-4** 頭痛発症頭蓋内椎骨動脈解離の長期血管リモデリングの検討
中村 理花 JCHO東京新宿メディカルセンター脳神経外科
- P097-5** 外傷後くも膜下出血で発症した潜在性後交通動脈解離の段階的診断と治療
亀田 勝治 新古賀病院脳卒中脳神経センター脳神経外科
- P097-6** 虚血発症した前大脳動脈解離の亜急性期に仮性瘤を生じた2例
榎谷 鷹弘 奈良県西和医療センター脳神経外科
- P097-7** PLBAの遺残により後下小脳動脈の解離性動脈瘤に対する開頭トラッピング術でOA-PICA Bypassを回避し得た1例
石田 大祐 (株)麻生飯塚病院脳神経外科
- P097-8** くも膜下出血で発症した後大脳動脈解離性動脈瘤に対してOA-PCA バイパスとコイル塞栓術で治療した1例
西嶋 泰生 岩手県立中央病院脳神経外科

一般ポスター 98

10月23日(金) 9:25~10:15 ブース1

デジタルポスター会場1 ニューオータニイン札幌 2F 鶴の間(西・中)

P098 血管内治療 頸部動脈病変 周術期管理・評価

座長：岐浦 禎展 県立広島病院脳神経外科脳血管治療科

- P098-1** 血管内視鏡の「Vision」が拓くCAS後DAPT管理の新たな標準
福留 賢二 大阪けいさつ病院脳神経外科
- P098-2** 頸部内頸動脈狭窄症に対するDouble-layer stent留置術後のMRI/DWI陽性率の検討
森嶋 啓之 川崎市立多摩病院脳神経外科(指定管理者学校法人聖マリアンナ医科大学)

一般ポスター10月23日(金)

- P098-3 上肢アプローチのCASにおけるDWI陽性率とカテーテル誘導時間の検討
澁江 昭利 東京大学医学部脳神経外科
- P098-4 頸動脈ステント留置術における近赤外線分光IVUSを用いたlipid-core burden index上昇についての検討
長谷川洋平 京都府立医科大学脳神経外科学教室
- P098-5 CAS後ステント不十分拡張に関連する頸動脈石灰化形態指標の検討
仲河 恒志 和歌山県立医科大学脳神経外科
- P098-6 総頸動脈遮断下における7F Optimoバルーンガイドカテーテル使用CAS中の内頸動脈順行性血流の予測因子
塚田 博希 池友会福岡和白病院脳神経外科
- P098-7 経皮的頸動脈ステント留置術のflow reversal protectionで外頸動脈遮断は必要か？
品川 勝弘 独立行政法人国立病院機構東広島医療センター脳神経外科
- P098-8 アクセス困難な経上腕動脈到達法の頸動脈ステント留置術症例に対するターンオーバー法を用いたガイディングシースの誘導と安定化
加藤 佑規 浜松労災病院脳神経外科
- P098-9 経橈骨動脈アプローチによる頸動脈ステント留置術における3D画像融合ナビゲーションを用いた手技支援
堂福 翔吾 JCHO東京新宿メディカルセンター脳神経外科
- P098-10 CAS後のTOF-MRAによるステント内血流の描出の検討
蛸子 裕輔 翠清会梶川病院脳神経外科

一般ポスター 99

10月23日(金) 15:00～15:50 ブース1

デジタルポスター会場1 ニューオータニイン札幌 2F 鶴の間(西・中)

P099 血管内治療 頸部動脈病変 解離・椎骨動脈

座長：内田 和孝 兵庫医科大学脳卒中センター

- P099-1 巨大血栓・動脈乖離に起因する、頸部内頸動脈閉塞に対する血管内治療
佐藤 宏樹 千葉メディカルセンター脳神経外科
- P099-2 内頸動脈解離による頸部・頭蓋内タンデム閉塞に対して機械的血栓回収および頸動脈ステント留置術を施行した2例
伊藤 花佳 総合南東北病院脳神経外科
- P099-3 頸部内頸動脈解離に対し、緊急でPTA・MT・CASを行った症例
木下 雅人 社会医療法人中央会尼崎中央病院脳神経外科

- P099-4 頭蓋外内頸動脈解離による急性閉塞に対してFlow diverterによる血行再建を行い良好な転帰を得た1例
前原 秀太 医療法人光川会福岡脳神経外科病院
- P099-5 病変一部のみへのステント留置で良好な転帰を辿った狭窄を伴う内頸動脈解離の1例
雨宮章太郎 秀和総合病院脳神経外科
- P099-6 仮性動脈瘤が原因のコレ・シカール症候群に対しFDステントを留置した1例
中川 隆志 国立病院機構熊本医療センター脳神経外科
- P099-7 若年発症頭蓋外椎骨動脈解離による脳底動脈閉塞に対し血栓回収およびStent angioplastyで良好な転帰を得た1例
佐々木円花 岩手県立中央病院脳神経外科
- P099-8 鈍的外傷性椎骨動脈損傷の一例
大隈 壮 九州医療センター脳血管内治療科
- P099-9 術前母血管閉塞術により安全に脊椎固定術を施行し得た椎骨動脈閉塞合併外傷性頸椎損傷の2例
松野 宏樹 国立病院機構名古屋医療センター脳神経外科
- P099-10 C3横突孔狭窄に伴う椎骨動脈不完全閉塞により塞栓症を反復した1例
藤岡 寛忠 京都大学医学部脳神経外科

一般ポスター 100

10月23日(金) 15:55~16:45 ブース1
デジタルポスター会場1 ニューオータニイン札幌 2F 鶴の間(西・中)

P100 血管内治療 頸部動脈病変 症例報告

座長：奥村 浩隆 新座志木中央総合病院脳神経血管内治療科

- P100-1 CASPERステントの内層ステント拡張不良を血管内超音波にて確認し得た1例
木戸口正宗 福井大学脳神経外科／中村病院脳神経外科
- P100-2 頸動脈狭窄に対しCASPERステント留置後、ステント変形を契機に再狭窄を反復した1例
杉 直記 名古屋徳洲会病院脳神経外科
- P100-3 Flow-Reversal下での内頸動脈ステント留置時にステント内反を生じた症例
江里口 隆 明理会中央総合病院脳神経外科
- P100-4 頸動脈ステント留置術(CAS)後8日目で発症した亜急性期ステント血栓症の1例
福家 共乃 高松赤十字病院脳神経外科

一般ポスター10月23日(金)

- P100-5 CAS中のascending pharyngeal arteryの損傷により咽頭壁血腫を来した1例
高 成徹 大阪急性期・総合医療センター脳神経外科
- P100-6 中大脳動脈閉塞の原因となった頭蓋外内頸動脈瘤に対する血管内治療
小木曾 衛 岐阜県総合医療センター脳神経外科
- P100-7 出血性ショックを伴うCarotid Blowout Syndromeに対する血管内治療成績
森田 隆雄 九州医療センター脳血管内治療科
- P100-8 特発性総頸動脈破裂に対してcovered stentを施行した一例
橋田 英吉 総合病院国保旭中央病院脳神経外科
- P100-9 ヨード造影剤アレルギー患者に対し、MRA fusion roadmapを用いて低用量Gd下にCASを施行した一例
安藤 俊平 社会医療法人財団石心会埼玉石心会病院脳神経外科
- P100-10 高次脳機能障害のため入院継続困難な患者に対して右橈骨動脈アプローチによるCASを短期入院で施行した1例
鈴木 啓太 日本赤十字社愛知医療センター名古屋第二病院脳神経外科

一般ポスター 101 10月23日(金) 8:40~9:20 ブース2
デジタルポスター会場1 ニューオータニイン札幌 2F 鶴の間(西・中)

P101 血管内治療 その他4

座長：清水 立矢 前橋赤十字病院脳神経外科

- P101-1 遠隔医療システムを用いた血管内治療への取り組み
川崎 貴史 小田原市立総合医療センター／横浜市立大学大学院医学研究科脳神経外科
- P101-2 超高齢者脳血管障害に対する低侵襲脳血管内治療戦略
大熊 佑 苑田第一病院脳神経外科
- P101-3 働き方改革時代における各種血管モデルを用いた血管内治療教育の質担保ーマイクロガイドワイヤー操作習得とモデル比較検討ー
山家 弘雄 昭和医科大学横浜市北部病院脳神経外科
- P101-4 脳脊髄液静脈瘻に対して経静脈的塞栓術を行った症例 AIVVPを介した対側アプローチとカダバー研究による解剖学的検討
石川 駿 横浜市立大学大学院医学研究科脳神経外科学
- P101-5 未破裂脳動脈瘤に対する脳血管内治療後の新規脳微小出血の発生頻度と関連因子
実近 涼夏 山口大学大学院医学系研究科脳神経外科

- P101-6 機械的血栓回収後に生じた無症候性中大脳動脈狭窄の1例
鈴木 一幹 牧田総合病院脳神経外科
- P101-7 未破裂脳動脈瘤コイル塞栓術後に生じた難治性異物肉芽腫症の1例
今中 康介 埼玉県済生会加須病院脳神経外科
- P101-8 血管内治療中のデバイストラブルに対して回収用スネアカテーテルを使用した4例の経験
上村 紘也 京都医療センター脳神経外科

一般ポスター 102

10月23日(金) 9:25~10:15 ブース2

デジタルポスター会場1 ニューオータニイン札幌 2F 鶴の間(西・中)

P102 血管内治療 脳動脈瘤 FD1

座長：泉 孝嗣 国立病院機構名古屋医療センター

- P102-1 当院での内頸動脈後交通動脈分岐部動脈瘤のフローダイバーター留置術の治療成績と解剖学的因子の検討
北澤 良明 小倉記念病院脳卒中センター脳神経外科
- P102-2 内頸動脈分岐部瘤に対するパイプラインの治療成績
坂本 繁幸 五日市記念病院脳神経外科
- P102-3 Domeから分枝の分岐する脳動脈瘤に対するFDの治療成績
阪本 有 河野臨床医学研究所附属第三北品川病院脳神経外科
- P102-4 Branch incorporated aneurysmに対するFlow diverter治療の後方視的検討
安部倉 友 小倉記念病院脳卒中センター脳神経外科
- P102-5 フローダイバーター治療におけるサイズ選択と動脈瘤閉塞の関連
黒木 亮太 九州大学大学院医学研究院脳神経外科
- P102-6 FDを留置する際は母血管の実測径に近いサイズを選択する必要がある
福井 芳聖 医療法人光川会福岡脳神経外科病院脳神経外科
- P102-7 破裂脳動脈瘤の慢性期にFlow Diverterを留置した症例の検討
高松 昂央 神戸市立医療センター中央市民病院脳神経外科
- P102-8 海綿静脈洞部動脈瘤に対するFD留置後の症状悪化とHRBB-MRI造影効果増強の関連
吉崎 航 京都大学医学部脳神経外科
- P102-9 フローダイバーター留置後のTOF-MRAにおける血管信号度の変化に関する検討
三宅 諒汰 国立循環器病研究センター脳神経外科

一般ポスター10月23日(金)

P102-10 PED-Shield留置後に発生するDWI positive lesionの増減因子

成合 康彦 獨協医科大学埼玉医療センター脳神経外科

一般ポスター 103

10月23日(金) 15:00~15:55 ブース2

デジタルポスター会場1 ニューオータニイン札幌 2F 鶴の間(西・中)

P103 血管内治療 脳動脈瘤 FD2

座長: 坂田 洋之 東北大学大学院医学系研究科神経病態制御学分野

P103-1 Fetal-type IC-PCoM動脈瘤に対するFD併用flow-modulating coilingの有用性

西 良輔 京都大学大学院医学研究科

P103-2 Flow Diverter留置後早期破裂をきたした未破裂脳動脈瘤症例の検討

廣常健太郎 広島市立広島市民病院脳神経外科・脳血管内治療科

P103-3 難治性大型BA-SCA Anに対する治療戦略Abluminal Y stent technique

佐藤 圭輔 長岡赤十字病院脳神経外科

P103-4 Flow diverterの短縮によりjailした前大脳動脈にステント血栓症を来した一例

阿河 祐二 (公財) 田附興風会医学研究所北野病院脳神経外科

P103-5 コイルを併用したflow diverter stent留置後、遅発性に多発脳梗塞及び脳出血を認めた1例

渡邊 陽祐 松山赤十字病院脳神経外科

P103-6 PIPELINE留置後、同側大脳に多発微小出血をきたした一例

茂木 陽介 上尾中央総合病院脳神経外科

P103-7 Flow Diverter留置術後に合併した無症候性母血管閉塞の1例

浜砂 亮一 潤和会記念病院脳神経外科

P103-8 ニッケルアレルギー患者におけるFDステント選択の工夫 — Evolve留置の経験 —

内田 萌々 東京女子医科大学八千代医療センター／阪和記念病院脳神経外科

P103-9 意図的に2期的治療を行った破裂ワイドネック内頸動脈瘤の2症例

石田 敦士 森山記念病院脳神経外科

P103-10 大動脈解離に対するステントグラフト術後に左遠位橈骨動脈アプローチで人工血管経路にFD留置を行った1例

小島 寛人 東京慈恵会医科大学附属病院脳神経外科講座

- P103-11 Flow diverter stent留置から7か月後に動眼神経麻痺
と三叉神経痛を呈した内頸動脈大型脳動脈瘤の一例
三浦 啓介 医療法人社団KNI北原国際病院脳神経外科

一般ポスター 104 10月23日(金) 8:40~9:20 ブース3
デジタルポスター会場1 ニューオータニイン札幌 2F 鶴の間(西・中)

P104 教育・社会 3

座長：前田 拓真 埼玉医科大学国際医療センター脳神経外科

- P104-1 手術手技評価システムを用いた効率的な手術教育
田中 洋次 杏林大学医学部脳神経外科／東京科学大学脳神経外科
- P104-2 手術トレーニングのための客観的な到達度評価方法の導入
金城 雄太 島田市立総合医療センター脳神経外科
- P104-3 経錐体骨到達法トレーニングにおける二層の硬膜および
小脳テントを備えた3Dプリント頭部模型の有用性
栄山 雄紀 東邦大学医学部脳神経外科学講座(大森)
- P104-4 手術シミュレーションによる術野理解と脳神経外科教育
小倉 良介 新潟大学脳研究所脳神経外科学分野
- P104-5 脳神経外科医の手術ビデオ学習に関するアンケート調査
竹ノ谷直樹 社会医療法人財団大和会東大和病院脳神経外科
- P104-6 臨床実習後自由記載の計量テキスト分析による医学生
の学習経験と将来像の検討
東野 芳史 福井大学学術研究院医学系部門医学領域脳神経外科学分野
- P104-7 初期研修医における脳神経外科研修への期待と満足度
—研修後アンケート調査から—
竹谷 俊輔 国立国際医療センター脳神経外科
- P104-8 脳神経外科実習と医学生の興味—人材確保への示唆—
川崎ゆかり 大分大学医学部脳神経外科

一般ポスター 105 10月23日(金) 9:25~10:10 ブース3
デジタルポスター会場1 ニューオータニイン札幌 2F 鶴の間(西・中)

P105 教育・社会 4

座長：山岡 歩 札幌医科大学医学部脳神経外科学講座

- P105-1 持続可能な地方病院脳神経外科を目指して—若手指導
と2人から5人体制への変化—
鈴木 一郎 八戸市立市民病院脳神経外科
- P105-2 働き方改革時代における脳神経外科手術教育と体制づく
りの工夫
白銀 一貴 日本医科大学付属病院脳神経外科

一般ポスター10月23日(金)

- P105-3** 時間外来院頻度と血栓回収療法成績の関連—血栓回収実施医の休息戦略に関する検討—
芳村 雅隆 埼玉医科大学国際医療センター脳血管内治療科
- P105-4** 米国トップ施設における脳神経外科臨床・教育体制の実態-Mayo Clinic臨床フェロー勤務中の現場から—
頼 友梨恵 Department of Neurosurgery, Mayo Clinic, USA
- P105-5** 年間1,000件の脳外科手術を可能にするDX戦略
田中 里樹 藤田医科大学ばんだね病院脳神経外科
- P105-6** 脳腫瘍診療ガイドライン構造化抄録作成におけるAI使用法の試案
氏福 健太 長崎大学医学部脳神経外科
- P105-7** チーム医療の質向上を目指して —脳神経外科病棟における多職種カンファレンス内ミニレクチャーによる組織強化—
浦川 学 山口県立総合医療センター脳神経外科
- P105-8** 大学病院の医師の働き方改革当院での工夫と実績
富岡亜梨沙 帝京大学医学部脳神経外科
- P105-9** 僕たちは未来の医師に夢を残せるだろうか
前川 正義 医療法人社団悦伝会目白病院脳神経外科

一般ポスター 106 10月23日(金) 15:00~15:40 ブース3
デジタルポスター会場1 ニューオータニイン札幌 2F 鶴の間(西・中)

P106 機能 その他

座長：中野 直樹 近畿大学医学部脳神経外科

- P106-1** 検査で異常のないITB療法効果消失例に対し、カテーテル入れ替え術が著効した1例
関 慎太郎 広南病院東北療護センター
- P106-2** Wernicke-Mann様肢位を呈しITB後にレボドパ著効を示した2例
銭 博恵 東京女子医科大学脳神経外科
- P106-3** 長期経過の脳卒中後下肢痙縮に対する選択的末梢神経縮小術の効果の検討
川井 伸彦 香川大学医学部脳神経外科
- P106-4** 足関節痙縮に対する選択的脛骨神経縮小術後の歩行予後および再燃予測因子の検討
森下 暁二 兵庫県立はりま姫路総合医療センター脳神経外科／兵庫県立加古川医療センター脳神経外科

- P106-5 脊髄刺激が痛みと姿勢異常に有効だったcanptocornia症候群および首下がり症候群の2例
西野 克寛 森山記念病院脳神経外科／市立角館総合病院脳神経外科
- P106-6 NF2に伴う多発腰椎神経鞘腫による難治性疼痛に対しSCSが有効であった1例
宮本 貴史 和歌山県立医科大学脳神経外科
- P106-7 本態性振戦に対する視床破壊術後の前頭葉 $\theta \cdot \alpha$ 活動変化は症状改善と関連する
木本 優希 大阪大学大学院医学系研究科脳神経外科学／友誼会河内総合病院脳神経外科
- P106-8 くも膜下出血後脳血管攣縮を呈した症例にミオクローヌスとジストニアが混在したLance-Adams症候群を発症した1例
野口 修 医療法人社団東郷会恵愛堂病院

一般ポスター 107

10月23日(金) 15:55～16:45 プース3
デジタルポスター会場1 ニューオータニイン札幌 2F 鶴の間(西・中)

P107 てんかん 3

座長：広島 覚 旭川医科大学脳神経外科

- P107-1 MRI陰性側頭葉てんかんにおけるfalse lateralizationの一例:SEEGにより側方性が逆転した症例
望月 賢紀 獨協医科大学脳神経外科
- P107-2 両側視床前核へのDBS留置術後にSEEGを施行した一例
渡邊 直哉 札幌医科大学医学部脳神経外科学講座
- P107-3 定位的頭蓋内脳波検査4ヶ月後の外科手術で電極刺入部が視認可能であった小児2症例
秋山 滉貴 札幌医科大学医学部脳神経外科学講座
- P107-4 FCD術後再発に対する再手術2例:残存病変と画像診断の限界
山下 智之 京都大学医学部脳神経外科
- P107-5 結節性硬化症関連てんかんにおける multimodal concordance と外科治療転帰
東 拓一郎 鹿児島大学大学院医歯学総合研究科脳神経外科
- P107-6 SEEGに基づくロボット支援下定位ラジオ波温熱凝固術の経験
伊藤 陽祐 国立病院機構西新潟中央病院機能脳神経外科
- P107-7 ROSA支援下SEEGにおける穿頭法の工夫による電極偏位抑制効果の検討
横佐古 卓 東京女子医科大学附属足立医療センター脳神経外科

一般ポスター10月23日(金)

- P107-8 SEEG電極接点間相関の多指標解析による電極間最適間隔の探索的検討
篠田 諭 名古屋大学脳神経外科
- P107-9 頭蓋内電極留置後の難治性てんかん外科治療戦略の多様化
井林 賢志 自治医科大学脳神経外科
- P107-10 抵抗性てんかんにおける開頭硬膜下電極留置に伴う脳実質外血腫発生の危険因子について
Rofat Askoro Bimandoko
広島大学大学院医系科学研究科脳神経外科学

一般ポスター 108

10月23日(金) 8:40~9:20 ブース4

デジタルポスター会場1 ニューオータニイン札幌 2F 鶴の間(西・中)

P108 頭痛・その他

座長：米増 保之 札幌美しが丘脳神経外科病院脳神経外科

- P108-1 慢性片頭痛におけるアトゲパントの予防治療の有効性及び安全性：第3相試験(PROGRESS)日本人部分集団解析結果
松森 保彦 仙台頭痛脳神経クリニック
- P108-2 脳脊髄液漏出症から慢性片頭痛へ：難治化する頭痛に対するCGRP製剤の臨床的有用性
佐山 徹郎 社会医療法人製鉄記念八幡病院脳卒中・神経センター
- P108-3 慢性硬膜下血腫を伴う脳脊髄液漏出症における傍矢状硬膜下腔およびcrural cisternの経時的变化4症例報告
上甲 眞宏 藤田医科大学医学部脳神経外科
- P108-4 椎骨動脈解離後に片頭痛が改善する
渡辺 新 甲府脳神経外科病院脳神経外科／山梨大学医学部脳神経外科
- P108-5 心房中隔欠損治療後に症状が増悪しクロピドグレルで症状が軽快した偏頭痛の1例
高屋 善徳 大和徳洲会病院
- P108-6 術前診断に苦慮した肥厚性硬膜炎の一例
鷲見 佑太 岐阜市民病院脳神経外科
- P108-7 脳神経外科外来での低亜鉛血症の頻度―片頭痛、非けいれん性てんかん重積、未破裂脳動脈瘤への関与―
越智さと子 マロニエ通クリニック脳神経外科
- P108-8 急性期経静脈経腸栄養患者における血清セレン濃度の前向き検討
瀬瀬 健太 日本医科大学千葉北総病院脳神経外科

一般ポスター 109 10月23日(金) 9:25~9:55 ブース4
デジタルポスター会場1 ニューオータニイン札幌 2F 鶴の間(西・中)

P109 放射線治療

座長：秋山 幸功 札幌医科大学医学部脳神経外科学講座

- P109-1** 頭蓋底脊索腫・軟骨肉腫に対する重粒子線治療の治療成績
山口 玲 群馬大学医学部脳神経外科
- P109-2** Anterior condylar confluence dAVFに対する定位放射線手術
竹原 雅宣 鹿児島大学大学院医歯学総合研究科脳神経外科
- P109-3** Brainlab社製 Elementsを活用しガンマナイフ治療における侵襲を低減した脳動静脈奇形の2例
井上 恵理 鹿児島大学大学院医歯学総合研究科脳神経外科
- P109-4** MRI画像より微小血管減圧術の適応になりにくい三叉神経痛症例へのガンマナイフ治療
松下 康弘 大隈病院脳神経外科
- P109-5** マスク固定下ガンマナイフ治療における軸別位置ずれ評価と関連因子の検討
笹目 丈 横浜労災病院脳神経外科／横浜市立大学大学院医学研究科脳神経外科学
- P109-6** Numerous brain metastasesに対するガンマナイフ治療
岩井 謙育 社会医療法人寿会富永病院脳神経外科
- P109-7** 急速進行性腎細胞癌橋転移に対する定位放射線治療後早期レンバチニブ導入の一例
成島 響子 獨協医科大学脳神経外科

一般ポスター 110 10月23日(金) 15:00~15:45 ブース4
デジタルポスター会場1 ニューオータニイン札幌 2F 鶴の間(西・中)

P110 感染症

座長：斉藤 修 釧路孝仁会記念病院脳神経外科

- P110-1** 緑膿菌による脳室炎に対して、体位に工夫して持続脳室灌流を施行し救命し得た1例
田中優貴子 埼玉県済生会加須病院脳神経外科
- P110-2** 術後創真菌感染例の検討
川崎 和凡 社会医療法人明生会道東の森総合病院脳神経外科
- P110-3** CAS後に頸部膿瘍をきたした1例
西居 純平 奈良県総合医療センター脳神経外科
- P110-4** 脳梗塞発症2か月後に脳膿瘍を発症した一例
山際 悠里 会津中央病院脳神経外科

- P110-5 菌血症治療1年後に発症したPrevotella heparinolytica小脳膿瘍の1例
藤沢 亮 京都岡本記念病院脳神経外科
- P110-6 脳卒中後髄液ドレナージ関連髄膜炎の検討
船津屋来紗 横浜市立みなと赤十字病院脳神経外科／横浜市立大学大学院医学研究科脳神経外科
- P110-7 頭蓋内腫瘍摘出術から25年後に広範囲な浮腫性変化を呈したCutibacterium acnes感染の1例
笹尾明日翔 札幌医科大学医学部脳神経外科学講座
- P110-8 脳膿瘍を合併した感染性心内膜炎を背景として緩徐に進行する腎機能障害により発症したセフェピム脳症の一例
森田 孝明 天理よろづ相談所病院脳神経外科
- P110-9 開頭術後の鼻性頭蓋内合併症に対し、前頭洞外板削除術を行った一例
矢野 佑磨 大阪急性期・総合医療センター脳神経外科

一般ポスター 111 10月23日(金) 15:55～16:40 ブース4
デジタルポスター会場1 ニューオータニイン札幌 2F 鶴の間(西・中)

P111 脳ドック・認知症

座長：高橋 康弘 札幌医科大学医学部脳神経外科学講座

- P111-1 脳ドック受診者にみる脳卒中・認知症の発症危険因子の検討
深井 順也 和歌山県立医科大学紀北分院脳神経外科
- P111-2 事業運転者における脳血管疾患危険因子と脳ドック受診の実態調査
加藤 宏一 東京労災病院脳神経外科／東京労災病院治療就労両立支援センター
- P111-3 演題取り下げ
- P111-4 当院での認知症に対するレキササルティの使用経験
飯塚 宏 済衆館病院脳神経外科
- P111-5 加賀市におけるレカネマブ治療の医療連携の経験
白崎 直樹 加賀市医療センター脳神経外科
- P111-6 脳外科医がおこなう当院物忘れ外来での抗アミロイドβ抗体薬の現状
大饗 義仁 橋本市民病院脳神経外科
- P111-7 演題取り下げ
- P111-8 脳神経外科医によるメモリークリニックのvision
奥村 歩 おくむらメモリークリニック

- P111-9 抗アミロイド β 抗体薬時代における脳神経外科医の役割
野口 明男 杏林大学医学部脳神経外科／ブレインピア南太田

一般ポスター 112 10月23日(金) 8:40～9:20 ブース5
デジタルポスター会場 2 札幌グランドホテル 2F 金枝

P112 血管障害 急性期脳梗塞 画像評価・予後

座長：佐藤 慎祐 東戸塚記念病院

- P112-1 当院での急性期脳梗塞還流画像の課題
石井 政道 和歌山県立医科大学脳神経外科
- P112-2 CT灌流画像を用いた血栓回収症例選択によるworkflow最適化の検討
花井 翔 水戸済生会総合病院脳神経外科
- P112-3 軽症およびMeVOの急性期虚血性脳卒中に対するCT perfusionを用いた治療介入の判断 社会復帰を見据えて
藤田 聡 東邦大学医療センター大橋病院脳神経外科
- P112-4 機械的血栓回収療法におけるZiostationを用いたX線透視類似画像を導入した効果の検証
藤田 航也 鶴岡市立荘内病院脳神経外科
- P112-5 当院における脳卒中S選定制度のMT適応予測能の検証
竹内 彬 日本大学医学部脳神経外科
- P112-6 急性期脳卒中におけるMRAを用いた大動脈弓撮像の有効性と限界
大川 聡史 市立函館病院脳神経外科
- P112-7 高齢地域におけるrt-PA療法の有用性について
藤森 香奈 公立八女総合病院脳神経外科
- P112-8 急性期脳梗塞における脳神経外科・神経内科医による積極的な初期介入の有効性
安藤 和弘 秋田赤十字病院脳神経外科

一般ポスター 113 10月23日(金) 9:25～10:15 ブース5
デジタルポスター会場 2 札幌グランドホテル 2F 金枝

P113 血管障害 くも膜下出血 研究

座長：藍原 正憲 群馬大学医学部脳神経外科

- P113-1 長崎くも膜下出血研究会のデータベースを用いたコホート研究 ～関連病院において行う臨床研究の限界～
山口 将 長崎みなとメディカルセンター脳神経外科

一般ポスター10月23日(金)

- P113-2** くも膜下出血の発症と気象条件の時間依存的関連について-OCR-STROKEを用いた解析-
藤見 洋佑 大阪大学大学院医学系研究科脳神経外科学
- P113-3** くも膜下出血の発症に関わる気象因子の検討
福永 篤志 公立福生病院脳神経外科
- P113-4** 小型破裂脳動脈瘤におけるD/N比の臨床的意義—転帰予測因子としての検討—
細川 雄慎 高知大学医学部脳神経外科
- P113-5** ラットくも膜下出血後早期脳損傷に対する水素ガス吸入療法の抗炎症作用と神経保護効果
木村 颯 福山市民病院脳神経外科／岡山大学大学院医歯薬学総合研究科脳神経外科学
- P113-6** 脳動脈瘤の安定性と脂肪酸の関連の検討
橋村 直樹 神鋼記念病院脳神経外科
- P113-7** IL-10の抗炎症作用は、マウスくも膜下出血モデルの微小循環障害および脳血管攣縮を軽減することにより、神経学的転帰を改善
野上 健俊 金沢大学脳神経外科
- P113-8** SAHの初期対応で予後は変わるのか？—「血圧管理」をスコア化した後ろ向き研究—
宮西 真希 大阪けいさつ病院／京都府立医科大学脳神経外科学教室
- P113-9** 高齢者脳動脈瘤性くも膜下出血の治療方針決定と予後に関するベイジアンネットワーク分析
石毛 聡 東千葉メディカルセンター脳神経外科
- P113-10** 高齢・重症くも膜下出血に対する局所麻酔下血管内治療の適応戦略と限界
久保田真彰 千葉大学医学部脳神経外科

一般ポスター 114 10月23日(金) 15:00～15:40 ブース5
デジタルポスター会場 2 札幌グランドホテル 2F 金枝

P114 血管障害 急性期脳梗塞 血栓回収

座長：八子 理恵 和歌山県立医科大学脳神経外科

- P114-1** 血液透析症例の主幹脳動脈閉塞に対する機械的血栓回収療法の治療成績
荻野 達也 中村記念病院脳神経外科
- P114-2** 機械的血栓回収療法施行例における心房細動関連予測の後方視的検討
高田 翔 金沢医科大学脳神経外科

- P114-3 脳主幹動脈閉塞症超急性期における病型推定と治療成績
—心原性脳塞栓症とアテローム血栓性脳梗塞の比較—
上野 太詩 山梨県立中央病院／山梨県立中央病院脳神経外科
- P114-4 M3以遠の末梢閉塞に対する血栓回収術の検討
住田 晃 小倉記念病院脳卒中センター脳神経外科
- P114-5 中大脳動脈M2閉塞に対するPUSH法の有用性MeVOに
対する血栓回収戦略と手技上の工夫
香野 草太 佐賀県医療センター好生館脳神経外科
- P114-6 心臓弁膜症に対する経カテーテル治療中に発症した虚血
性脳卒中に対する急性期血行再建術
藤本 蒼 三井記念病院脳神経外科
- P114-7 手根管症候群の既往を有し、心房細動と左心耳血栓を伴
う脳梗塞を契機に診断したトランスサイレチン型心アミ
ロイドーシスの1例
塚田 剛史 市立砺波総合病院脳神経外科
- P114-8 内頸動脈無形成側に中大脳動脈急性閉塞を来した一例
矢野 達也 (医) ささき会藍の都脳神経外科病院脳神経外科

一般ポスター 115

10月23日(金) 15:55～16:40 ブース5
デジタルポスター会場 2 札幌グランドホテル 2F 金枝

P115 血管障害 その他3

座長：横山 欣也 名古屋大学医学部脳神経外科

- P115-1 髄膜腫に合併した遠位flow-related動脈瘤破裂の1例
國廣 丞史 済生会今治病院脳神経外科
- P115-2 多発巨大嚢胞性海綿状血管腫の1例
高橋 研二 聖マリア病院脳神経外科
- P115-3 鉾治療によると考えられた後頭蓋窩出血の1例
鱒渕 誉宏 西宮協立脳神経外科病院脳神経外科
- P115-4 末梢性耳科疾患との鑑別を要した前下小脳動脈解離によ
る小脳梗塞の1例
根本 慎 宇都宮脳脊髄センター・シンフォニー病院脳神経外科
- P115-5 虚血性神経傷害に対するLPS post-conditioningによ
るミクログリアを介した神経保護効果
堀内 諒 山梨大学医学部脳神経外科
- P115-6 演題取り下げ
- P115-7 エロビキシバットを使用した脳卒中急性期の排便管理
黒井 康博 医療法人社団昌医会葛西昌医会病院脳神経外科／東京女
子医科大学足立医療センター脳神経外科

一般ポスター10月23日(金)

- P115-8 血管性認知障害における呼吸—皮質結合の時間的デカップリング
柴田 孝 富山西総合病院脳神経外科／富山大学医学部脳神経外科
- P115-9 10年間に回復期リハビリテーション病棟へ入棟した脳卒中術後患者の臨床的検討
宗本 滋 医療法人社団浅ノ川金沢脳神経外科病院

一般ポスター 116 10月23日(金) 8:40～9:20 ブース6
デジタルポスター会場 2 札幌グランドホテル 2F 金枝

P116 血管障害 頸動脈病変3

座長：江夏 怜 札幌医科大学医学部脳神経外科学講座

- P116-1 頸動脈内膜剥離術における高位術野展開の工夫～耳下腺・頸部リンパ節の処理方法～
寺田 栄作 阪和記念病院脳神経外科
- P116-2 位病変頸部内頸動脈狭窄症のCEAにおける高位術野の展開について
今泉 陽一 AOI国際病院脳神経外科
- P116-3 Carotid Fat Pad Flip Methodを用いた頸動脈内膜剥離術—高位病変露出の工夫と有用性—
平 直記 敬愛会中頭病院脳神経外科／秀和会秀和総合病院脳神経外科
- P116-4 高難易度症候性頸部頸動脈狭窄症に対し頸動脈内膜剥離術を施行した一例
溝上 康治 湘南鎌倉総合病院脳神経外科
- P116-5 頸動脈内膜剥離術症例における頸動脈分岐部レベルの解析
本田 優 周南記念病院脳神経外科
- P116-6 内頸動脈near-occlusionに対して外科的介入で良好な転帰を得た3例
山本 夢己 前橋赤十字病院脳神経外科
- P116-7 頸動脈狭窄症患者における茎状突起の長さ及び角度に関する解剖学的検討
河野 浩人 滋賀医科大学脳神経外科
- P116-8 茎状突起切除術におけるStyloid diaphragmの解剖学的意義
横矢 重臣 済生会滋賀県病院脳神経外科

P117 **血管障害 頸動脈病変4**

座長：杉山 達也 昭和医科大学江東豊洲病院脳血管センター
脳神経外科

- P117-1 頸動脈狭窄症における定量的プラーク硬度と周術期脳虚血イベントの関連
松崎 遼 東邦大学医学部脳神経外科学講座(大森)
- P117-2 頸動脈高度石灰化・不安定プラークを伴うTandem occlusionに対する段階的血行再建術の安全性と有効性
小池 悠希 中村記念病院脳神経外科
- P117-3 頸動脈内膜剥離術により摘出したnilotinib関連頸動脈プラークの病理学的検討: 1例報告
水田 亮佑 富山県立中央病院脳神経外科
- P117-4 長大な不安定プラークが低位から伸展する症候性総頸動脈軽度狭窄症に対して内膜剥離術を施行した1例
小林 慎弥 宇治徳洲会病院脳神経外科
- P117-5 Carotid web診断におけるMRIシーケンス別描出特性の検討
武田真貴子 東邦大学医療センター大橋病院脳神経外科
- P117-6 頸部血管エコー検査から推定する脳循環予備能の閾値
貞廣 浩和 山口大学大学院医学系研究科脳神経外科
- P117-7 頸動脈エコーによる動的評価が診断に有用であった舌骨関連頸動脈疾患4例
五反 聡司 国立循環器病研究センター脳神経外科
- P117-8 Tandem occlusionに対する急性期血管内治療後のCEA:病理組織学的検討に基づく妥当性
進藤孝一郎 中村記念病院脳神経外科

P118 **血管障害 頸動脈病変5**

座長：設楽 智史 滋賀医科大学脳神経外科学講座

- P118-1 症候性軽度内頸動脈狭窄症に対する手術治療
南出 尚人 金沢市立病院脳神経外科
- P118-2 高度狭窄を伴わない頸部内頸動脈浮遊血栓に対し早期に頸動脈内膜剥離術を施行した1例
河野 佑介 水戸ブレイハートセンター脳神経外科

- P118-3 頭頸部主幹動脈狭窄・閉塞性病変に対するCTO wireを用いた再開通治療の検討
下井 章寛 昭和医科大学横浜市北部病院脳卒中科
- P118-4 Lesion cross困難な内頸動脈閉塞に対し緊急内頸動脈内膜剥離術ならびに血栓回収術を施行した1例
石川 怜 石心会川崎幸病院脳神経外科
- P118-5 対面で行うCEAにおける外視鏡導入と助手の操作性向上に向けた工夫
佐藤 慎治 山形大学医学部脳神経外科
- P118-6 ナビゲーション・外視鏡併用頸部外切開下茎状突起切除術の2例
打越 蒼生 (公財) 田附興風会医学研究所北野病院脳神経外科
- P118-7 舌骨の可動性評価により切除を回避しえた頸動脈内膜剥離術の一例
久世 彩歌 京都第二赤十字病院脳神経外科
- P118-8 TCARの可能性:高難度頸動脈病変に挑む
松本 淳志 社会医療法人栄昌会吉田病院脳神経外科

一般ポスター 119 10月23日(金) 15:55~16:45 ブース6
デジタルポスター会場 2 札幌グランドホテル 2F 金枝

P119 血管障害 脳出血

座長:堀 恵美子 富山大学医学部脳神経外科

- P119-1 脳内出血に対する内視鏡下血腫除去術の治療成績と課題:機能予後と言語機能に着目して
加々見陽平 東京都立多摩総合医療センター脳神経外科
- P119-2 中等量の被殻出血に対する内視鏡下血腫除去術の有効性
藤本 優貴 滋賀医科大学脳神経外科
- P119-3 神経内視鏡下血腫除去術における治療困難例に対する応用手技
徳重 一雄 社会医療法人財団石心会埼玉石心会病院低侵襲脳神経センター
- P119-4 Viewsiteを用いた脳室内進展を伴う尾状核出血に対する外視鏡下血腫除去術:2症例報告
石野 昇 八尾徳洲会総合病院脳神経外科
- P119-5 テント上脳内出血における発症から画像診断までの時間とLeakage Signの関係
牧園 剛大 久留米大学医学部脳神経外科

- P119-6 維持透析患者における脳出血急性期増悪因子
宮崎 雄也 横浜市立みなと赤十字病院脳神経外科／横浜市立大学大学院医学研究科脳神経外科
- P119-7 視床出血による急性水頭症のCT画像の検討
落合 祐之 川口市立医療センター脳神経外科
- P119-8 当院における医原性脳アミロイドアンギオパチーの検討
加藤 正高 森山記念病院脳神経外科
- P119-9 経過中に責任病変が明らかとなった帯状回峡脳内出血の1例
上田浩太郎 亀田総合病院脳血管内治療科
- P119-10 出血発症の成人pial arteriovenous fistulaの1例
藤本 京利 市立東大阪医療センター脳神経外科

一般ポスター 120

10月23日(金) 8:40～9:20 ブース7
デジタルポスター会場 2 札幌グランドホテル 2F 金枝

P120 血管障害 その他2

座長：春間 純 岡山大学医学部脳神経外科

- P120-1 椎骨脳底動脈系の解剖学的破格が診断・治療に影響した3症例
井形 公洋 馬場記念病院脳神経外科
- P120-2 原因不明の反復性後方循環脳梗塞の背景にhigh-entry vertebral arteryを認めた1例
渥美 佳奈 岡崎市民病院脳神経外科
- P120-3 椎骨動脈の母血管閉塞により治療したbow hunter症候群の1例
大村 知久 西宮協立脳神経外科病院脳神経外科
- P120-4 脳性麻痺に伴う頸椎変形を背景としたBow Hunter's syndromeに対しC5横突起切除術を施行した1例
庄司 航 彦根市立病院脳神経外科
- P120-5 遺残第1分節間動脈を背景としてBow Hunter's strokeを来した1例
武藤 悠生 獨協医科大学脳神経外科
- P120-6 Angiographic MIP-MRI fusion画像による白質穿通型 long insular arteryの検討
飯田 悠 横浜市立大学大学院医学研究科脳神経外科学
- P120-7 巨大頸部頸動脈瘤の治療戦略：自験2例及び文献的考察
土持 壮登 横浜市立大学附属市民総合医療センター脳神経外科

一般ポスター10月23日(金)

P120-8 浅側頭動静脈瘻の外科的根治症例、3例の報告

鬼木 蘭丸 順天堂大学医学部附属練馬病院脳神経外科

一般ポスター 121

10月23日(金) 9:25~10:15 ブース7
デジタルポスター会場 2 札幌グランドホテル 2F 金枝

P121 その他2

座長: 鈴木 比女 市立札幌病院脳神経外科

P121-1 エンドユーザーから見た3D術前シミュレーションの現在地とVision解剖の可視化から、熟練術者の思考を共有する手術準備へ

吉野 正紀 東京警察病院脳神経外科

P121-2 術中MRIのリアルタイム評価技術の進化と当院における次世代BrainSUITEへのアップグレード:現在地の検証と未来

Lushun Chalise

名古屋セントラル病院脳神経外科/名古屋大学脳神経外科

P121-3 GRIDナビゲーションがもたらす手術シミュレーションにおける未来のVision

庄野 直之 東京大学医学部脳神経外科

P121-4 術前説明に用いる手術図画の有用性

貞友 隆 東広島医療センター脳神経外科

P121-5 患者別3Dプリントモデルの脳神経外科術前支援・術中参照に向けた初期実装準備

黒川 暢 産業医科大学脳卒中血管内科学

P121-6 地域中核病院におけるKINEVO 900 S導入初期経験

高野 昌平 姫路赤十字病院脳神経外科

P121-7 外視鏡導入後、内視鏡およびヘッドマウントディスプレイの併用によって異なる手法となった手術

山下 大介 愛媛大学大学院医学系研究科脳神経外科学

P121-8 閉頭時の硬膜tentingにおける結紮系パサーを用いたpull through technique

道脇 悠平 行徳総合病院脳神経外科

P121-9 開頭減圧術後に腹部皮下保存した骨弁の後方視的検討

日谷 優憲 筑波メディカルセンター病院脳神経外科

P121-10 無剃毛開頭術に対する患者満足度と手術成績

石下 洋平 芳賀赤十字病院脳神経外科/自治医科大学脳神経外科

一般ポスター 122

10月23日(金) 15:00～15:45 ブース7
デジタルポスター会場 2 札幌グランドホテル 2F 金枝

P122 血管障害 くも膜下出血 症例1

座長：長谷川 雄 有明成仁病院脳神経外科

P122-1 出血源が特定できなかった非外傷性くも膜下出血症例に関する一考察

神田 佳恵 蒲郡市民病院脳神経外科

P122-2 治療戦略決定にVWIが有用であった脳動脈瘤の2症例

日下部公資 愛媛県立中央病院脳卒中センター脳神経外科

P122-3 脳底動脈穿通枝動脈瘤破裂に対して急性期に保存的加療を選択した3例

矢合 哲士 松阪中央総合病院脳神経外科

P122-4 若年の感染性脳動脈瘤の破裂に対してコイル塞栓術+母血管閉塞術+開頭血腫除去術+減圧開頭術が奏功した一例

平野 慶修 医療法人財団健貢会総合東京病院脳神経外科

P122-5 もやもや病血行動態を伴う破裂前交通動脈瘤に対する外科治療後の脳灌流破綻：症例報告と文献的考察

山畑 勇人 熱海所記念病院脳神経外科／東京女子医科大学脳神経外科

P122-6 心肺停止後に良好な神経学的転帰を得たくも膜下出血の1例

小川 由夏 長崎大学医学部脳神経外科

P122-7 Duplicate origin of the MCAに生じた動脈瘤破裂に対する治療経験

寺尾 聰 東京都済生会中央病院脳神経外科

P122-8 長期に形態変化を認めなかった後に破裂を来した未破裂内頸動脈瘤の1例

千田 賢作 大阪府済生会千里病院脳神経外科

P122-9 Basilar artery perforating aneurysm破裂によるくも膜下出血の診断となった1例

野田 尚志 横浜医療センター脳神経外科

一般ポスター 123

10月23日(金) 15:55～16:40 ブース7
デジタルポスター会場 2 札幌グランドホテル 2F 金枝

P123 血管障害 くも膜下出血 症例2

座長：秋山 恭彦 社会医療法人さくら会さくら会病院

P123-1 後下小脳動脈遠位部の破裂動脈瘤に対し液体塞栓物質を用いて治療を行った一例

吉田 博人 済生会唐津病院

一般ポスター10月23日(金)

- P123-2 バイパス併用トラッピング術後に遅発性血腫増大と広範な浮腫を来した破裂巨大中大脳動脈瘤の1例
西村 翔吾 札幌医科大学医学部脳神経外科学講座
- P123-3 Dolichoectasiaを背景とした致死性くも膜下出血の2例
吉田 大智 済生会横浜市東部病院脳神経外科
- P123-4 若年発症破裂性頭蓋内動脈拡張症に対して血行再建術を併用した母血管閉塞術の1例
富田 恵実 日本医科大学脳神経外科学教室／日本医科大学救急医学教室
- P123-5 前交通動脈瘤破裂に対する開頭クリッピング術後に2つの仮性動脈瘤が生じた1例
原口 侑志 日立総合病院脳神経外科
- P123-6 内因性と外傷性の鑑別に苦慮したPICA解離性動脈瘤破裂によるくも膜下出血の一例
風間友里加 兵庫県災害医療センター神戸赤十字病院脳神経外科
- P123-7 thin slice FLAIRとSWIが診断に有用であったCT陰性動脈瘤性くも膜下出血の一例
舩津 結衣 (公財) 田附興風会医学研究所北野病院脳神経外科
- P123-8 de novo動脈瘤から3度目のくも膜下出血をきたした常染色体優性多発性嚢胞腎の一例
呉山 智理 JCHO福井勝山総合病院
- P123-9 くも膜下出血急性期における重症薬疹合併の2症例
井上 雅人 国立国際医療センター脳神経外科

一般ポスター 124 10月23日(金) 8:40~9:20 ブース8
デジタルポスター会場2 札幌グランドホテル 2F 金枝

P124 腫瘍ゲノム・バイオマーカー

座長: 金村 米博 大阪医療センター脳神経外科

- P124-1 広域医療圏を担うがんゲノム医療連携病院における中枢神経腫瘍に対するがんゲノムプロファイリングの現状
川口 雄生 埼玉医科大学総合医療センター脳神経外科
- P124-2 脳脊髄液に対するプロテオーム解析および機械学習に基づく高精度疾患分類モデルの構築
河内 大輔 国立がん研究センター中央病院脳脊髄腫瘍科
- P124-3 ターゲットロングリードシーケンシングによる中枢神経血管芽腫におけるVHL遺伝子両アレル不活化の解明
向井 崇恭 東京大学医学部脳神経外科

- P124-4 当院の脳腫瘍におけるがん遺伝子パネル検査の実臨床成績と有用性の検討
寺野 瑞希 名古屋大学脳神経外科
- P124-5 次世代ヒト化マウスモデルによる再発膠芽腫の免疫抑制微小環境の解析
武井 淳 東京慈恵会医科大学脳神経外科 / Department of Neurosurgery, Heersink School of Medicine, University of Alabama at Birmingham, Alabama, USA
- P124-6 脳腫瘍における¹⁸F-fluciclovine PETと5-ALA術中蛍光強度の関係
齊藤 龍 山梨大学医学部脳神経外科
- P124-7 トランスポーター発現に基づくSMVT標的のホウ素キャリアBBCIPを用いたBNCT戦略の検討
江座健一郎 大阪医科薬科大学脳神経外科 / 医療法人弘善会矢木脳神経外科病院
- P124-8 がん遺伝子パネル検査に基づきMEK阻害薬を導入した松果体部グリオーマの1例
住吉 壮介 社会医療法人寿会富永病院脳神経外科

一般ポスター 125

10月23日(金) 9:25~10:10 ブース8
デジタルポスター会場2 札幌グランドホテル 2F 金枝

P125

がんゲノム医療

座長: 立石 健祐 横浜市立大学医学部脳神経外科

- P125-1 がんゲノムパネル検査にてFGFR3-TACC3融合遺伝子が同定された膠芽腫3症例の臨床病理学的検討
宮澤 真理 京都大学医学部脳神経外科
- P125-2 神経膠腫のFoundationOne CDxを用いた網羅的遺伝子変異検索の有用性と限界
武井 啓晃 岐阜大学脳神経外科
- P125-3 当院における包括的がんゲノムプロファイリング検査と再発膠芽腫治療への影響
森田 一矢 金沢大学脳神経外科
- P125-4 当院での神経膠腫診療におけるがんゲノム検査とPET検査と関連
鈴木 健太 香川大学医学部脳神経外科
- P125-5 当院における悪性グリオーマに対するがん遺伝子パネル検査の検討ーIDH2変異同定の臨床的意義とボラシデニブへの期待ー
森川 雅史 兵庫県立がんセンター脳神経外科

一般ポスター10月23日(金)

- P125-6 当院の悪性脳脊髄腫瘍治療における包括的ゲノムプロファイリングテスト(CGPT)の現状と課題
Angelina Poetsch
東海大学医学部脳神経外科
- P125-7 脳腫瘍に対するがんゲノム医療の実臨床における有用性と課題
田村 郁 東京科学大学脳神経外科
- P125-8 脳腫瘍CGPの実臨床:診断・治療選択への寄与と課題
大場 茂生 藤田医科大学医学部脳神経外科
- P125-9 がんゲノム医療を踏まえた施設内分子診断の最適化:地域中核施設での取り組み
秦 暢宏 大分大学医学部脳神経外科

一般ポスター 126 10月23日(金) 15:00~15:45 ブース8
デジタルポスター会場2 札幌グランドホテル 2F 金枝

P126 腫瘍その他2

座長: 埴原 光人 山梨大学脳神経外科

- P126-1 多発病変へ進展したintracranial malignant solitary fibrous tumor
加納 清充 大垣徳洲会病院脳神経外科
- P126-2 頭蓋内SFT Grade3に対して術後、Pazopanibとガンマナイフ治療を併用し長期生存した一例
戸谷 磨寛 小牧市民病院脳神経外科
- P126-3 STAT6再評価によりSFTと診断された再発性頭蓋内腫瘍の一例
浅利 一誓 釧路孝仁会記念病院脳神経外科
- P126-4 中間型松果体実質腫瘍の頸髄転移における部位別治療反応性の違い; 1例報告
前谷 朋奈 東京慈恵会医科大学西部医療センター脳神経外科
- P126-5 von Hippel-Lindau病関連血管芽腫に対するbelzutifanの使用経験
若林 健一 豊橋市民病院脳神経外科
- P126-6 Belzutifan開始後慢性期に脳出血を起こしたVHL患者の一例
黄前 翼 京都大学医学部脳神経外科
- P126-7 占拠性病変による神経脱落症状をきたしたIgG4関連疾患に伴う偽腫瘍の一例
久保田修平 東邦大学医学部脳神経外科学講座(大森)

- P126-8 両側下位脳神経鞘腫様病変を呈したIgG4関連疾患の1例
久保 裕亮 埼玉県済生会加須病院脳神経外科／東京女子医科大学病院脳神経外科
- P126-9 マクログロブリン血症の中樞神経浸潤、Bing Neel 症候群の一例
宇賀神光輝 滋賀医科大学医学部医学科

一般ポスター 127 10月23日(金) 15:55～16:45 ブース8
デジタルポスター会場2 札幌グランドホテル 2F 金枝

P127 その他3

座長：笹川 彩佳 帯広厚生病院脳神経外科

- P127-1 当科におけるAI活用の現状と課題 — 画像解析と臨床データ解析の実装から —
水谷 克洋 慶應義塾大学医学部脳神経外科
- P127-2 ウェアラブル加速度データロガーの製作と歩行評価
宮本 伸哉 鎌ヶ谷総合病院脳神経外科
- P127-3 破裂脳動脈瘤のクリッピング術後、くも膜形成後に遅発性脳浮腫を生じた1例
向 祐樹 社会医療法人財団石心会埼玉石心会病院脳神経外科
- P127-4 後部中脳周囲膜直達開窓術(Direct-PPMtomy)微小神経外科解剖学的考察とテント上下交通化手技としての報告
藤本 陽介 神戸大学医学附属病院脳神経外科／神戸大学医学附属病院てんかんセンター
- P127-5 高齢者に発症した延髄嚢胞性病変に対する外科的開放術が奏功した一例
小川 隆弘 京都山城総合医療センター脳神経外科
- P127-6 後頭蓋窩手術におけるTrilaminar DuraGen-Anchored Closureの有用性
西原 賢在 神戸市立西神戸医療センター脳神経外科
- P127-7 非医原性頭蓋底髄液漏4例の検討—微細な器質的病変の検索と鏡視下 多層再建の有効性—
松井 奎吾 埼玉医科大学総合医療センター脳神経外科
- P127-8 開頭術後に後天性凝固第V因子インヒビターを呈した一例
青山 智俊 滋賀医科大学脳神経外科
- P127-9 リゾホスファチジン酸の脳血管内皮細胞に対する作用
山田慎太郎 福井赤十字病院脳神経外科

一般ポスター10月23日(金)

- P127-10 麻薬規制下カンナビノイド製品における地域連携型分散型臨床試験(DCT)の実装 ― 次世代臨床研究基盤の構築 ―
太組 一郎 聖マリアンナ医科大学脳神経外科

一般ポスター 128 10月23日(金) 8:40~9:20 ブース9
デジタルポスター会場2 札幌グランドホテル 2F 金枝

P128 腫瘍その他3

座長: 大谷 理浩 岡山大学脳神経外科

- P128-1 ^{18}F -Fluciclovine PET 集積パターンの検討
野末 恭子 東海大学医学部脳神経外科
- P128-2 “見える”脳腫瘍手術へ―術前可視化戦略の現在地
岡本 迪成 札幌柏葉会病院
- P128-3 優位半球に対するHigh parietal approach 8症例の術後合併症の検討
守谷 一純 横浜市立市民病院脳血管内治療科/横浜市立大学大学院医学研究科脳神経外科学
- P128-4 左紡錘状回病変により仮名優位の読字障害を呈した2例
間々田花野 東邦大学医療センター大橋病院脳神経外科
- P128-5 放射線手術後8年の経過で発生した嚢胞性腫瘍を外科的切除し放射線壊死と診断しえた1例
沼尾 紀之 秦野赤十字病院脳神経外科/横浜市立大学大学院医学研究科脳神経外科学
- P128-6 血管圧迫は明らかであったものの後に小さな類表皮嚢胞も判明し手術戦略を見直すことで適切な手術を行い得た三叉神経痛の1例
苗村 和明 三井記念病院脳神経外科
- P128-7 顔面神経麻痺で発症した内耳道近傍のOsteomaの一例
吉野 汐里 亀田総合病院脳神経外科
- P128-8 成人症候性脳実質内くも膜嚢胞に対する手術治療経験
大西彩久郁 大阪けいさつ病院脳神経外科

一般ポスター10月23日(金)

一般ポスター 129 10月23日(金) 9:25~10:20 ブース9
デジタルポスター会場2 札幌グランドホテル 2F 金枝

P129 悪性リンパ腫

座長: 木村 友亮 札幌医科大学医学部脳神経外科学講座

- P129-1 中枢神経原発悪性リンパ腫の生検部位決定にASLが有用であった1例
坂本 一貴 広島市立広島市民病院脳神経外科・脳血管内治療科

- P129-2** 大脳鎌に発生した原発性DLBCLの一例
野川 博嗣 足利赤十字病院脳神経外科
- P129-3** 前駆病変を伴った中枢神経系原発悪性リンパ腫 — 3例の検討とsentinel lesionおよび全身性リンパ腫との関連
武内 勇人 京都第二赤十字病院脳神経外科／京都府立医科大学脳神経外科
- P129-4** 三叉神経病変で発症したびまん性大細胞型B細胞リンパ腫の一例
樽磨 駿弥 一宮西病院脳神経外科
- P129-5** 頭痛と亜急性の意識障害で発症し、急性硬膜下血腫を疑われた硬膜MALTリンパ腫の一例
安井 万由 土浦協同病院脳神経外科
- P129-6** 多発脳神経症状を呈した小脳PCNSLの一例
越前谷すみれ 小樽市立病院脳神経外科
- P129-7** 中枢神経原発悪性リンパ腫に対し地固め療法としてHDC/ASCTを行った3症例の検討
有川 壮磨 宮崎大学医学部臨床神経科学講座脳神経外科学分野
- P129-8** 血管内大細胞型B細胞性リンパ腫における早期診断および治療戦略の検討
小野 真理 愛媛大学大学院医学系研究科脳神経外科学
- P129-9** 初発PCNSLにおけるせん妄の臨床的意義の検討
佐藤 遼太 杏林大学医学部脳神経外科
- P129-10** 初発PCNSL患者の周術期および初期治療中における静脈血栓性合併症
山本 大慈 北海道大学脳神経外科
- P129-11** 中枢神経系原発悪性リンパ腫に対する局所投与型蛍光プローブの開発
毛利 友輔 岡山大学医学部脳神経外科／東京大学医学部附属病院脳神経外科／東京大学大学院薬学系研究科薬品代謝化学教室

一般ポスター 130

10月23日(金) 8:40～9:20 ブース10
デジタルポスター会場 2 札幌グランドホテル 2F 金枝

P130 腫瘍その他4

座長：小泉慎一郎 浜松医科大学脳神経外科

- P130-1** 遺伝性腫瘍症候群の診断を契機に治療戦略を再考したLynch症候群関連膠芽腫の2例
佐藤 史崇 総合病院聖隷浜松病院脳神経外科
- P130-2** Lynch症候群に合併した中枢神経系原発組織球肉腫の一例
小川 貴寛 東京女子医科大学脳神経外科

一般ポスター10月23日(金)

- P130-3 聴神経腫瘍様の画像所見と急速増大を呈したDICER1変異陽性原発性頭蓋内肉腫の成人例
佐々木 舞 東京大学医学部脳神経外科
- P130-4 Sirolimus投与後に著明な画像変化を認めた蝶形骨線維性骨異形成症の1例
石井 一輝 名古屋掖済会病院脳神経外科
- P130-5 DSAで腫瘍濃染を欠いた延髄背側血管芽腫の1例
鄭 美栄 (公財) 田附興風会医学研究所北野病院脳神経外科
- P130-6 海綿静脈洞部myopericytomaの一例
鈴木 海斗 徳島赤十字病院脳神経外科
- P130-7 妊娠中に急速増大した頭蓋骨血管腫の1例
山本 拓 豊橋市民病院脳神経外科
- P130-8 髄膜腫との鑑別に苦慮した頭蓋内外に進展したmyeloid sarcomaの一例
岡田 義央 広島市立広島市民病院脳神経外科・脳血管内治療科

一般ポスター 131 10月23日(金) 9:25~9:55 ブース10
デジタルポスター会場2 札幌グランドホテル 2F 金枝

P131 Diffuse Midline Glioma

座長: 田中 一寛 神戸大学脳神経外科

- P131-1 Diffuse midline glioma H3K27 alteredとwild-type: 播種と予後
千葉謙太郎 東京女子医科大学脳神経外科
- P131-2 当院で組織学的にdiffuse midline glioma,H3K27M-alteredと診断された治療経験
毛利 元信 三重大学大学院医学系研究科脳神経外科学
- P131-3 Diffuse midline gliomaおよび深在性神経膠腫の腫瘍進行検出を目的としたアミノ酸PETの生物学的背景
鶴淵 隆夫 筑波大学医学医療系地域医療教育センター／茨城県立中央病院脳神経外科／筑波大学医学医療系脳神経外科
- P131-4 Diffuse gliomaにおけるsingle voxel proton MR spectroscopyの腫瘍パターン
谷口 洋樹 広島大学大学院医系科学研究科脳神経外科学
- P131-5 小児期・AYA世代におけるDMG疑い正中部神経膠腫12例の検討
中村 夏樹 大阪大学大学院医学系研究科脳神経外科学

- P131-6 H3K27-altered DMGを含むmidline gliomaの単施設
real-world解析
清水 一秀 東京科学大学脳神経外科

一般ポスター 132 10月23日(金) 8:40~9:20 ブース11
デジタルポスター会場2 札幌グランドホテル 2F 金枝

P132 脊椎・脊髄 腫瘍

座長: 土方 保和 京都大学院地域医療システム学

- P132-1 脊椎孤立性線維性腫瘍の治療戦略
高橋 宏輝 広島大学大学院医系科学研究科脳神経外科学
- P132-2 Spinal meningeal melanocytoma の治療経過: 自験
3症例の報告
阿部 瑛二 順天堂大学医学部脳神経外科
- P132-3 脊柱管内及び胸腔内に進展した脊椎血管腫(vertebral
hemangioma)の一例
中内 淳 関東中央病院脳神経外科
- P132-4 腰椎硬膜間髄膜腫の1例—その局在の特異性と発生機序
の考察—
寺澤友梨香 石心会川崎幸病院脳神経外科
- P132-5 前後屈位の頸椎MRIで脊髄の圧迫が証明できた神経線維
腫症1型に伴う両側C2ダンベル腫瘍の1例
田代 航己 東京慈恵会医科大学脳神経外科
- P132-6 転移性脊椎腫瘍が疑われ外科的減圧を要したFocal
nodular marrow hyperplasiaの1例
岩本 直高 新百合ヶ丘総合病院脊椎脊髄末梢神経外科/帝京大学医
学部附属溝口病院脳神経外科
- P132-7 悪性リンパ腫との鑑別に難渋した原発性脊髄悪性黒色腫
の1例
中村 翔 埼玉医科大学総合医療センター脳神経外科
- P132-8 多血性腰椎ダンベル型神経鞘腫に対する外科的全摘出術
に先行して経動脈的塞栓術を行った一例
三谷 幸輝 京都大学医学部附属病院脳神経外科

一般ポスター10月23日(金)

一般ポスター 133 10月23日(金) 9:25～10:00 ブース11
デジタルポスター会場2 札幌グランドホテル 2F 金枝

P133 脊椎・脊髄 血管障害

座長：川村 大地 東京慈恵会医科大学

- P133-1** 頸椎整復を要した外傷性椎骨動脈損傷に対する予防的母血管閉塞術の治療経験
橋川 武史 福岡大学医学部脳神経外科／福岡大学病院救命救急センター
- P133-2** 脊髄血管障害：膝窩動脈アプローチを用いた術中血管造影
桑島 琢允 兵庫医科大学脳神経外科
- P133-3** 脊髄動静脈瘻に対する術中検査と術前検査の当院における変遷
山田 真輔 福井大学脳神経外科
- P133-4** 診断に苦慮した脊髄硬膜動静脈瘻の手術経験
松岡 真珠 大阪医科薬科大学脳神経外科・脳血管内治療科
- P133-5** 神経線維腫症1型に合併した椎骨動脈-椎骨静脈シャントおよび環軸椎亜脱臼に対し段階的治療を行った1例
百崎 央司 東京女子医科大学附属八千代医療センター脳神経外科
- P133-6** くも膜下出血で発症した頸髄動静脈瘻の1例
安藤 徳紀 福井赤十字病院脳神経外科
- P133-7** 直達術で治療し得た若年くも膜下出血発症のperimedullary AVFの一例
塚本 英祐 JCHO中京病院脳神経外科

一般ポスター 134 10月23日(金) 15:00～15:45 ブース11
デジタルポスター会場2 札幌グランドホテル 2F 金枝

P134 脳脊髄液漏出症

座長：堀田 祥史 市立札幌病院脳神経外科

- P134-1** 特発性低髄液圧症の髄液漏出部位同定におけるDSM・dCTMの有用性
久保 裕昭 名古屋大学脳神経外科
- P134-2** 穿頭術後に脳ヘルニアが進行し、blood patchが著効した脳脊髄液漏出症の一例
山下 慧悟 JAとりで総合医療センター脳神経外科
- P134-3** 反復性髄膜炎を来したトルコ鞍部髄膜瘤による上咽頭粘膜下髄液漏の1例
川本雄一郎 広島大学大学院医系科学研究科脳神経外科学
- P134-4** 半年間の治療を要した小脳血管芽腫の一例
富永 貴志 神戸掖済会病院脳神経外科

- P134-5 当院における脳脊髄液漏出症 頸椎疾患との関連について
原 慶次郎 徳島大学脳神経外科
- P134-6 硬膜外ブラッドパッチ後に運動負荷を契機に再発した
Marfan症候群合併脳脊髄液漏出症の一例
佐々木 輝 東京大学医学部脳神経外科
- P134-7 硬膜切開を伴う脊椎脊髄手術における硬性再建と術後髄
液漏の関連
北山 真理 和歌山県立医科大学脳神経外科
- P134-8 Duropathiesの硬膜欠損部位評価におけるDigital
Subtraction Myelographyの有用性
栃木 悟 東京慈恵会医科大学附属柏病院脳神経外科
- P134-9 演題取り下げ

一般ポスター 135 10月23日(金) 15:55~16:20 ブース11
デジタルポスター会場2 札幌グランドホテル 2F 金枝

P135 脊椎・脊髄・末梢神経

座長：上田 茂雄 信愛会脊椎脊髄センター交野病院

- P135-1 当院における肘部管症候群に対する外科治療(King変
法)について
長尾 紀昭 社会医療法人寿会富永病院脳神経外科脊椎脊髄センター
- P135-2 足根管症候群の術後症状の経過に関する検討
小林 凱 日本医科大学千葉北総病院脳神経外科
- P135-3 足根管症候群の手術成績を予測する術前電気生理学的所
見の検討
喜多村孝雄 日本医科大学脳神経外科
- P135-4 高度肥満患者の外側大腿皮神経障害の手術を施行した一例
安達 康尊 日本医科大学脳神経外科
- P135-5 神経根ブロックにおけるNPの役割と医師との比較検討
齋藤 史明 藤田医科大学病院脳神経外科

一般ポスター 136 10月23日(金) 8:40~9:20 ブース12
デジタルポスター会場2 札幌グランドホテル 2F 金枝

P136 脊椎・脊髄 奇形・その他

座長：高橋 雄一 新小文字病院

- P136-1 髄外から髄内に進展した頸髄髄内内胚葉嚢胞の一例
橋本 憲司 大阪赤十字病院脳神経外科

一般ポスター10月23日(金)

- P136-2** 頭蓋頸椎移行部の奇形に伴う不安定性に対して
Transspinal Canal Screwで制動を試みた3例(うまく
いかなかった症例を含めて)
小原巨太郎 板橋中央総合病院脳神経外科／亀田総合病院脊椎脊髄外科
- P136-3** 成人脊髄脂肪腫に対する最小脂肪腫切除および拡大硬膜
形成術の治療成績
佐久間貴史 名古屋大学脳神経外科
- P136-4** 術中所見および病理所見から終糸由来が示唆された腰椎
硬膜内神経鞘腫の一例
春原 裕希 公立陶生病院脳神経外科／名古屋大学医学系研究科脳神
経外科学講座
- P136-5** オフセットコネクタを用いないインライン構造MIS-
SPFによる不安定型仙骨骨折治療 ― 初期臨床成績 ―
宇田 憲司 名古屋掖済会病院脳神経外科／名古屋大学附属病院脳神
経外科
- P136-6** 特発性胸髄ヘルニアにおける術野の嵌頓部位視認困難例
に対する克服手技
渡辺 剛史 湘南鎌倉総合病院脳神経外科
- P136-7** くも膜下出血後の二次性水頭症との鑑別に苦慮した胸髄
悪性末梢神経鞘腫の1例
片山 優翔 自治医科大学付属さいたま医療センター脳神経外科
- P136-8** 頸椎神経鞘腫摘出後に低髄圧症候群による急性硬膜下血
腫を認めた一例
内藤 信晶 信愛会脊椎脊髄センター

一般ポスター 137 10月23日(金) 9:25～10:00 ブース12
デジタルポスター会場 2 札幌グランドホテル 2F 金枝

P137 脊椎・脊髄 骨粗鬆性骨折・高齢者

座長：大隣 辰哉 脳神経センター大田記念病院

- P137-1** 骨粗鬆性椎体骨折に対する受傷早期VBSの有効性の検討
山本 篤志 桑名市総合医療センター脳卒中センター・脳神経外科
- P137-2** 血清IL-6は局所炎症を反映し、骨粗鬆症性椎体骨折にお
けるMRI予後不良所見と関連する
中島 康博 大同病院脳神経外科
- P137-3** 骨粗鬆性椎体骨折に対する経皮的椎体形成術の臨床的・
放射線学的治療成績
市川 尚己 鈴鹿回生病院脳神経外科

- P137-4 Hounsfield Unitは骨粗鬆症性椎体骨折に対する固定術後合併症を予測できるか
青木 正典 河内総合病院脳神経外科／行岡病院脳神経外科
- P137-5 下肢神経症状を伴う骨粗鬆症性椎体骨折に対するBalloon Kyphoplastyの治療成績
藤原 史明 福岡大学筑紫病院脳神経外科
- P137-6 超高齢者における頸椎症性脊髄症への外科的介入:ADL維持と社会復帰に向けた戦略、Vision
伊東 清志 慈泉会相澤病院脊椎脊髄センター／信州大学
- P137-7 多職種連携型周術期管理下における高齢者頸椎症性脊髄症に対する椎弓形成術の治療成績
廣瀬 安章 岡山大学大学院医師薬学総合研究科脳神経外科学

一般ポスター 138 10月23日(金) 15:00～15:50 ブース12
デジタルポスター会場 2 札幌グランドホテル 2F 金枝

P138 脊椎・脊髄 外傷

座長：伊藤 圭介 東邦大学医療センター大橋病院

- P138-1 骨折間隙への椎骨動脈の転位を認め治療方針を熟考したC2ハングマン骨折の1例
石井 元規 稲沢市民病院脳神経外科
- P138-2 当科におけるHangman骨折の治療経験;11例報告
佐藤 英俊 社会医療法人三栄会ツカザキ病院脳神経外科
- P138-3 上位頸椎外傷に対する治療成績
岡崎 敏之 新百合ヶ丘総合病院脊椎脊髄末梢神経外科
- P138-4 頸髄損傷後疼痛に対して頸椎椎弓形成術とSCSの同時加療が有用であった一例
小原 次郎 信愛会脊椎脊髄センター
- P138-5 後期高齢者の歯突起骨折に対してOdontoid screw固定術を施行した3例の検討
吉川 哲史 総合青山病院脳・脊髄センター
- P138-6 後縦靱帯下血腫を伴った高齢発症外傷性腰椎椎間板ヘルニアの1例
阿部 節 名古屋掖済会病院脳神経外科
- P138-7 上位頸椎外傷における治療ゴールの再考:骨性癒合にとられない症状改善と動的安定性の意義
酒井 恭平 九州労災病院門司メディカルセンター脳神経外科／産業医科大学脳神経外科

- P138-8 中下位頸椎脱臼骨折の術式選択
深尾 繁治 京都岡本記念病院脳神経外科
- P138-9 胸腰椎椎体骨折に対するWiltse筋間アプローチ併用
PPS固定術の初期臨床成績
西井 智哉 医仁会さくら総合病院脳神経外科
- P138-10 ハンドルバー外傷に伴う開放性骨盤骨折の一例
江口 馨 国立病院機構名古屋医療センター脳神経外科