

4. 腹部

出題概要

主訴	なし(健診にて膵管拡張などを指摘された)
現病歴	72歳男性 X-3年/06月:健康診断にて膵嚢胞性病変(壁肥厚を伴う)や膵管拡張を指摘された。本人の希望もあり、生検を行わずに画像フォローしていた。 X年/06月:当院紹介。
既往歴	高血圧、糖尿病、慢性腎臓病、脂肪肝、脂質異常症、高尿酸血症、心房細動、尿管結石、十二指腸潰瘍、慢性膵炎
その他	[家族歴]特記なし [生活歴]喫煙:40本/日×約50年 飲酒:5合/日×約50年 アレルギーなし [血液検査]血算、凝固、生化学、腫瘍マーカー、内分泌学的検査項目など ※次スライドに掲載 [画像検査]CT、MRI、RI

Na	140	mmol/L
K	4.7	mmol/L
Cl	104	mmol/L
P	3.6	mg/dL
Ca	9.5	mg/dL
Mg	2.1	mg/dL
BUN	19.9	mg/dL
Cr	1.49	mg/dL
eGFR	37	mL/min/1.7m ²
尿酸	5.3	mg/dL

FT3	3.1	pg/mL
FT4	1.3	ng/dL
TSH	1.74	mIU/L
LH	15.5	mIU/L
FSH	14.3	mIU/L
テストステロン	442	ng/dL
プロラクチン	12	ng/mL
GH	0.44	ng/mL
ACTH	69	pg/mL
コルチゾール	10.2	μg/dL
ソマトメジンC	23	ng/mL
PTH	81.7	pg/mL

WBC	5720	/μL
RBC	484	X10 ⁴ /μL
Hb	15.1	g/dL
Htc	47.2	%
Plt	27.7	X10 ⁴ /μL
PT	16.1	SEC
PT(%)	69	%
PT-INR	1.28	
APTT	31.9	SEC
APTT(%)	71	%
Fib	289	mg/dL
Dダイマー	1.1	μg/mL

CEA	3.8	ng/mL
CA19-9	94	U/L
NSE	9.2	ng/mL
DUPAN-2	880	U/mL
Span-1	44	U/mL
ガストリン	478	pmol/L
膵グルカゴン	74660	pg/mL

T-Bil.	0.78	mg/dL
D-Bil	0.12	mg/dL
TG	103	mg/dL
TC	137	mg/dL
LDH	211	U/L
AST	85	U/L
ALT	44	U/L
CK	64	U/L
ALP	115	U/L
γGT	99	U/L
ChE	180	U/L
Amy	88	U/L
TP	8.2	g/dL
Alb	3.7	g/dL
BS	108	mg/dL
HbA1c	7.1	%
CRP	0.18	mg/dL

X年09月13日 造影CT



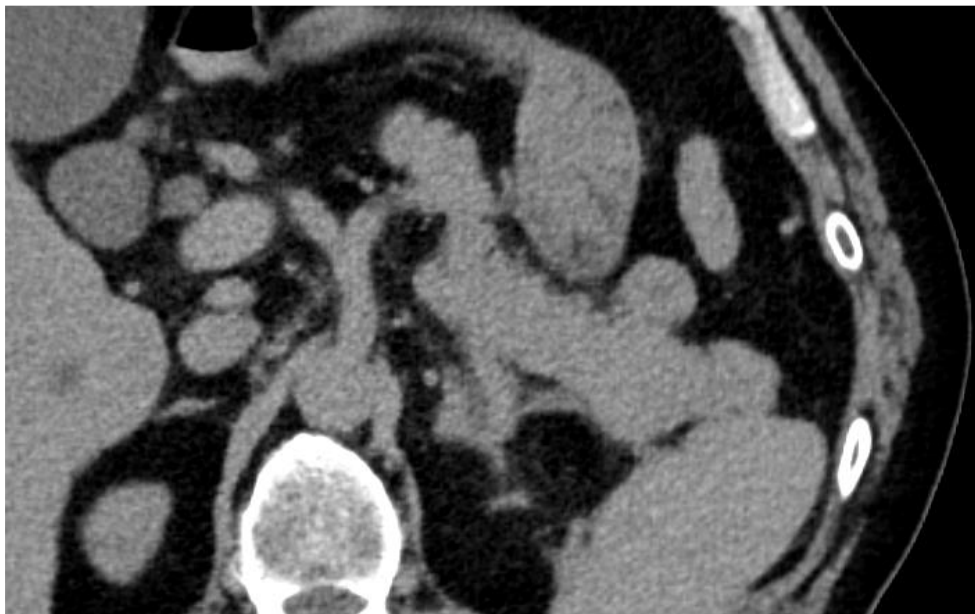

単純



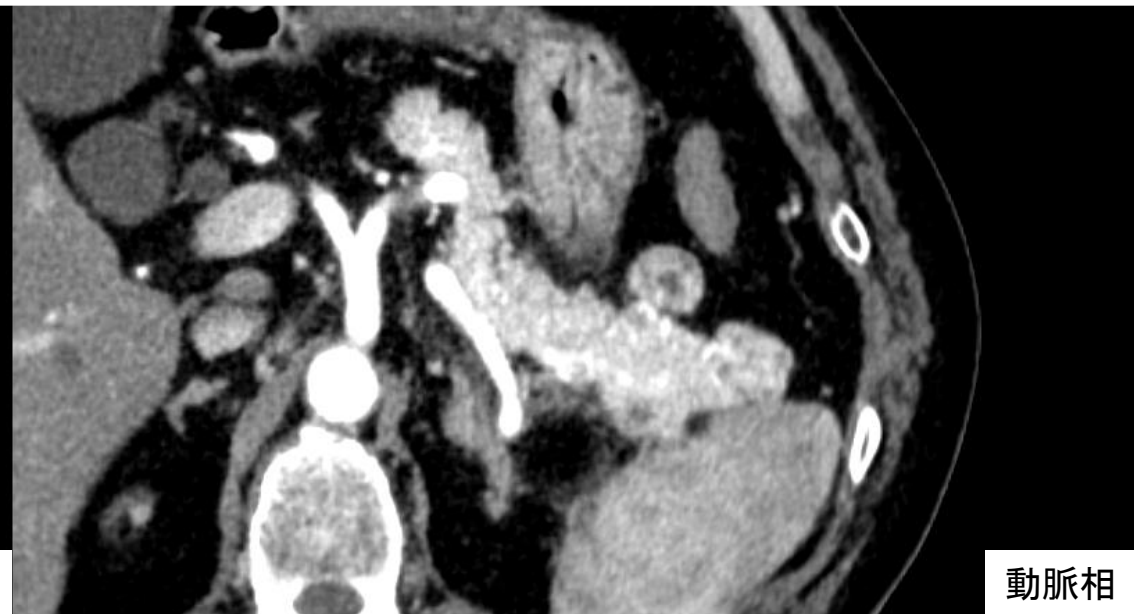

動脈相

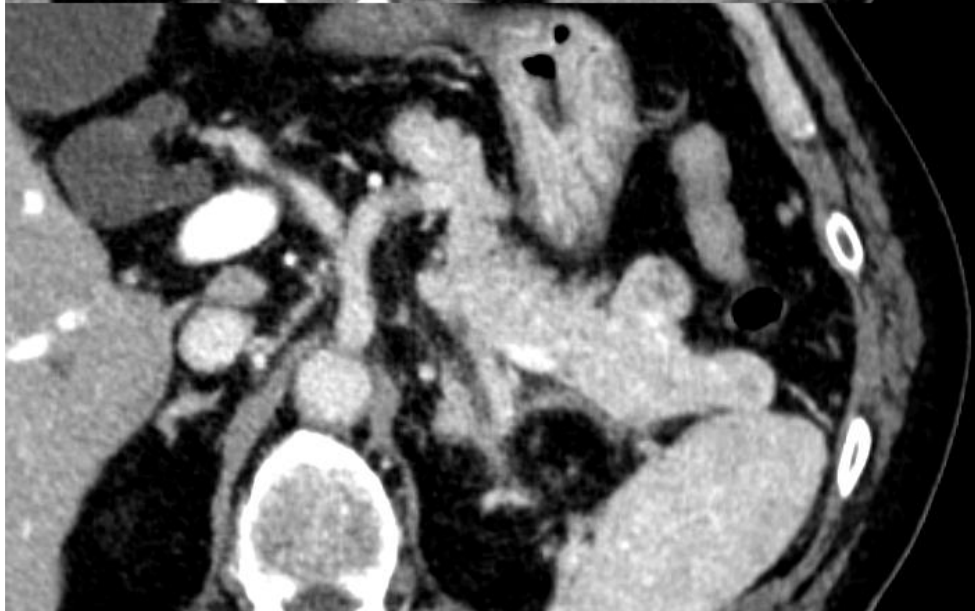

門脈相

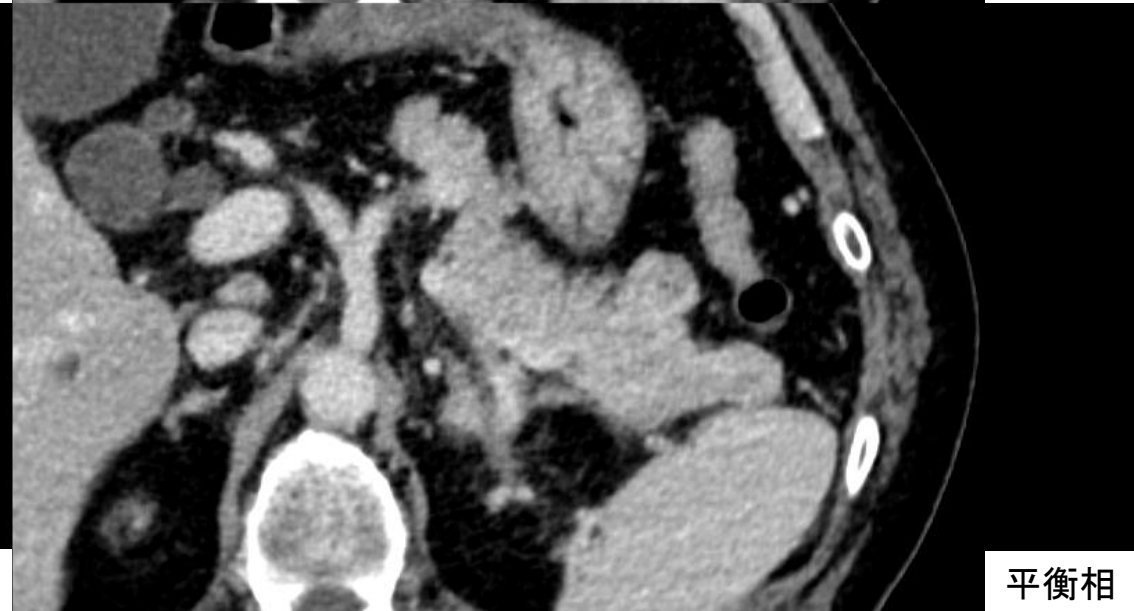

平衡相

X年09月30日 EOB造影MRI



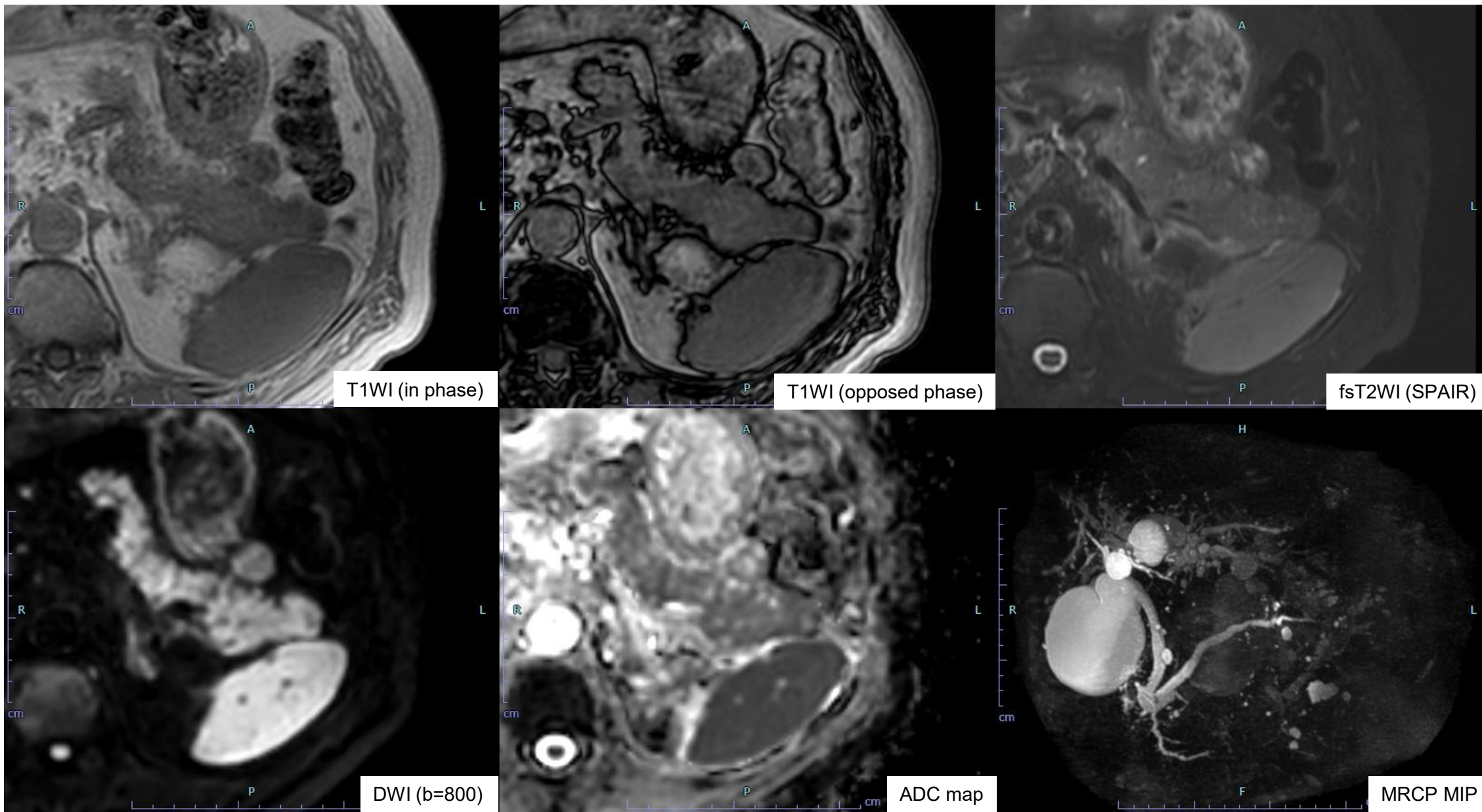

X年09月30日 EOB造影MRI



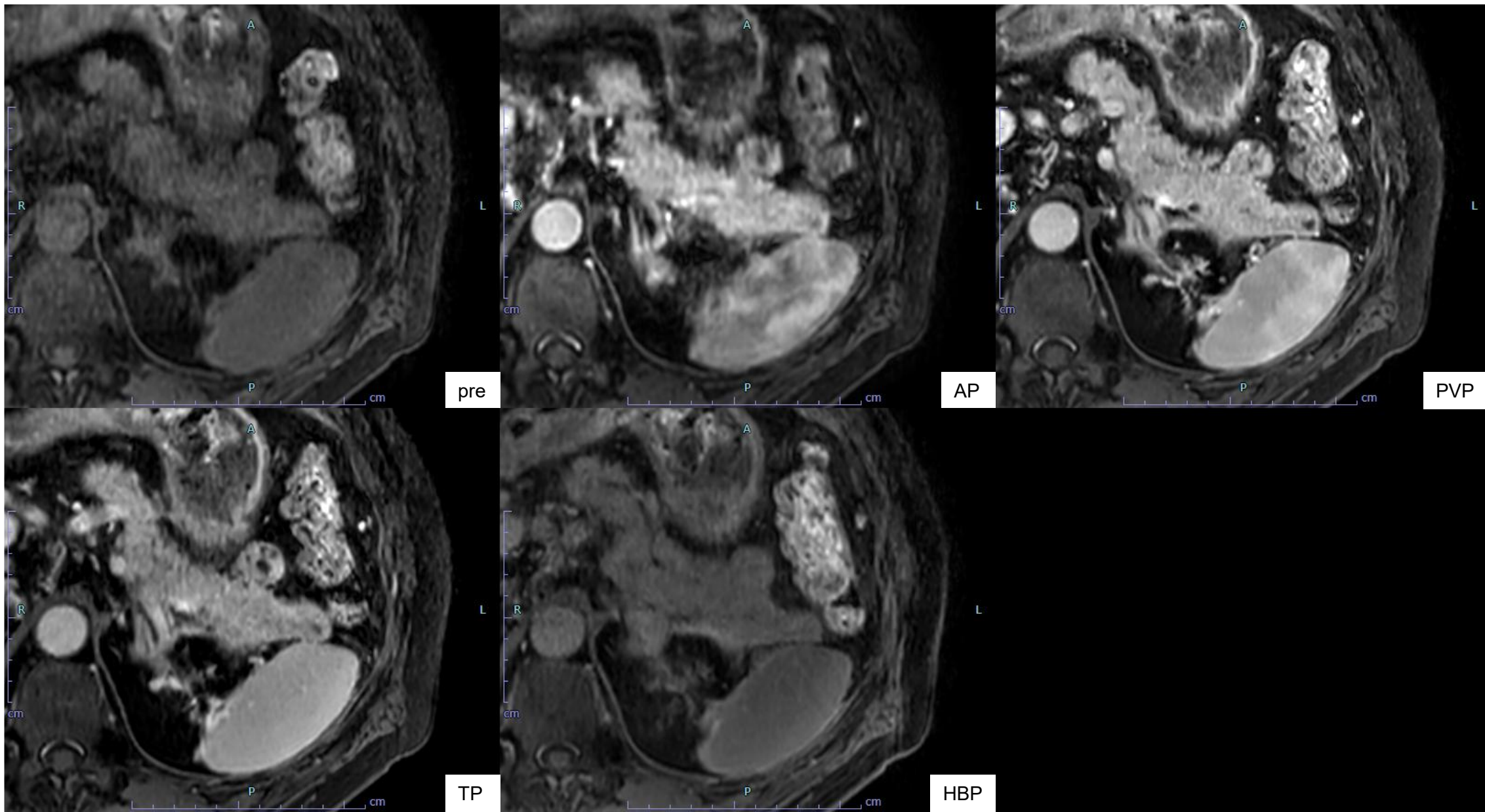

X年05月29日 RI(ソマトスタチン受容体シンチ)

