2.産婦人科

第62回日本医学放射線学会秋季臨床大会 イメージ・インタープリテーション・セッション出題症例

主訴	性器出血、発熱、下腹部痛
現病歴	24歳女性。 妊娠31週(1G0P)での性器出血、発熱、下腹部痛を主訴に救急外来を受診した。
既往歴	特になし
その他	初診事採血データ AST 12, ALT 10, LDH 195, γ -GTP 10, T-Bil 0.5, UN 3.8, Cr 0.51, WBC 17250, RBC 3.05x10 ⁴ , Hb 7.9, Ht 25.7, PLT 30.5x10 ⁴

初診時MRI T2WI 矢状断 (→右から左へ)



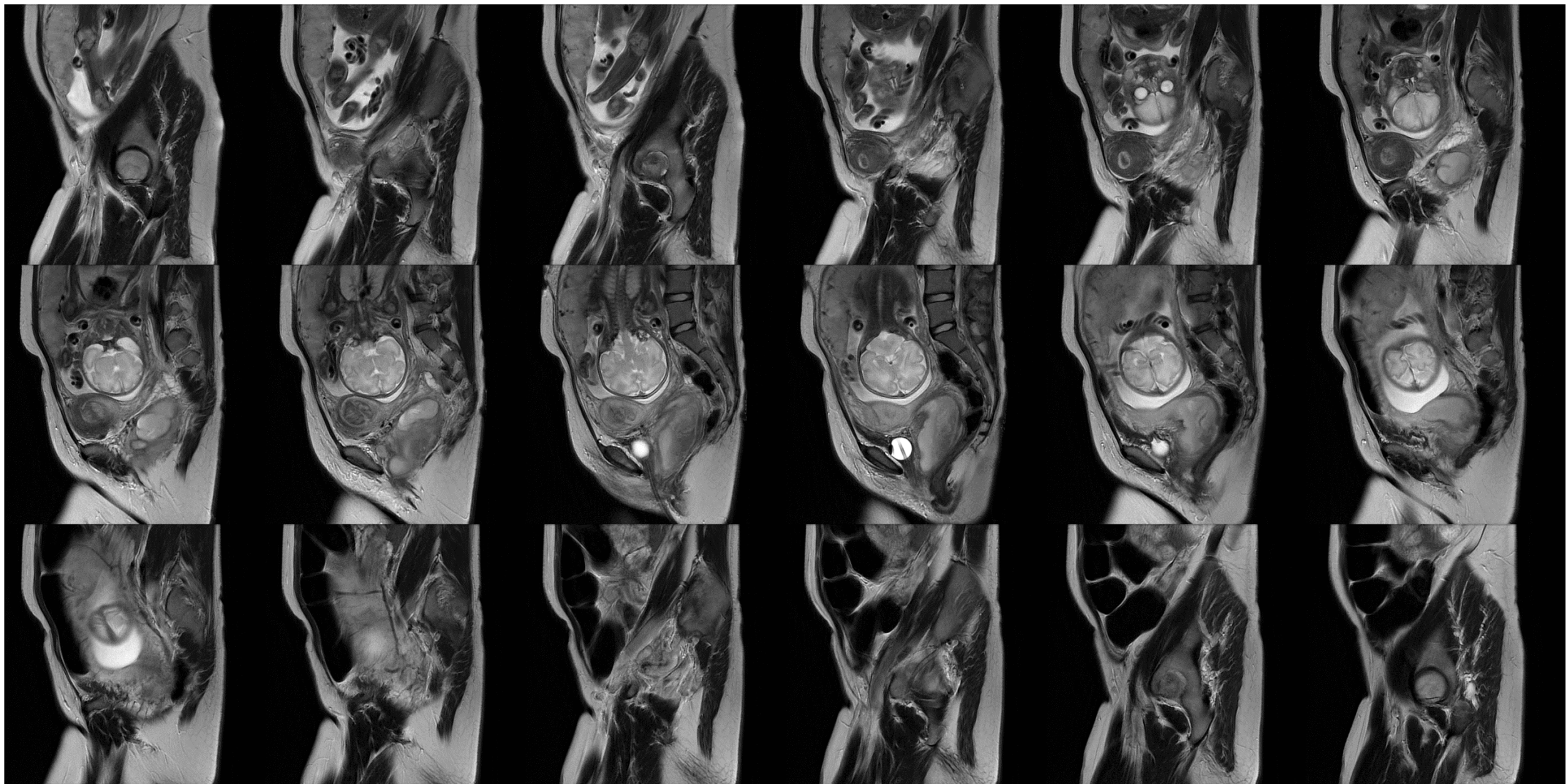

初診時MRI T2WI 水平断 (→頭側から尾側へ)



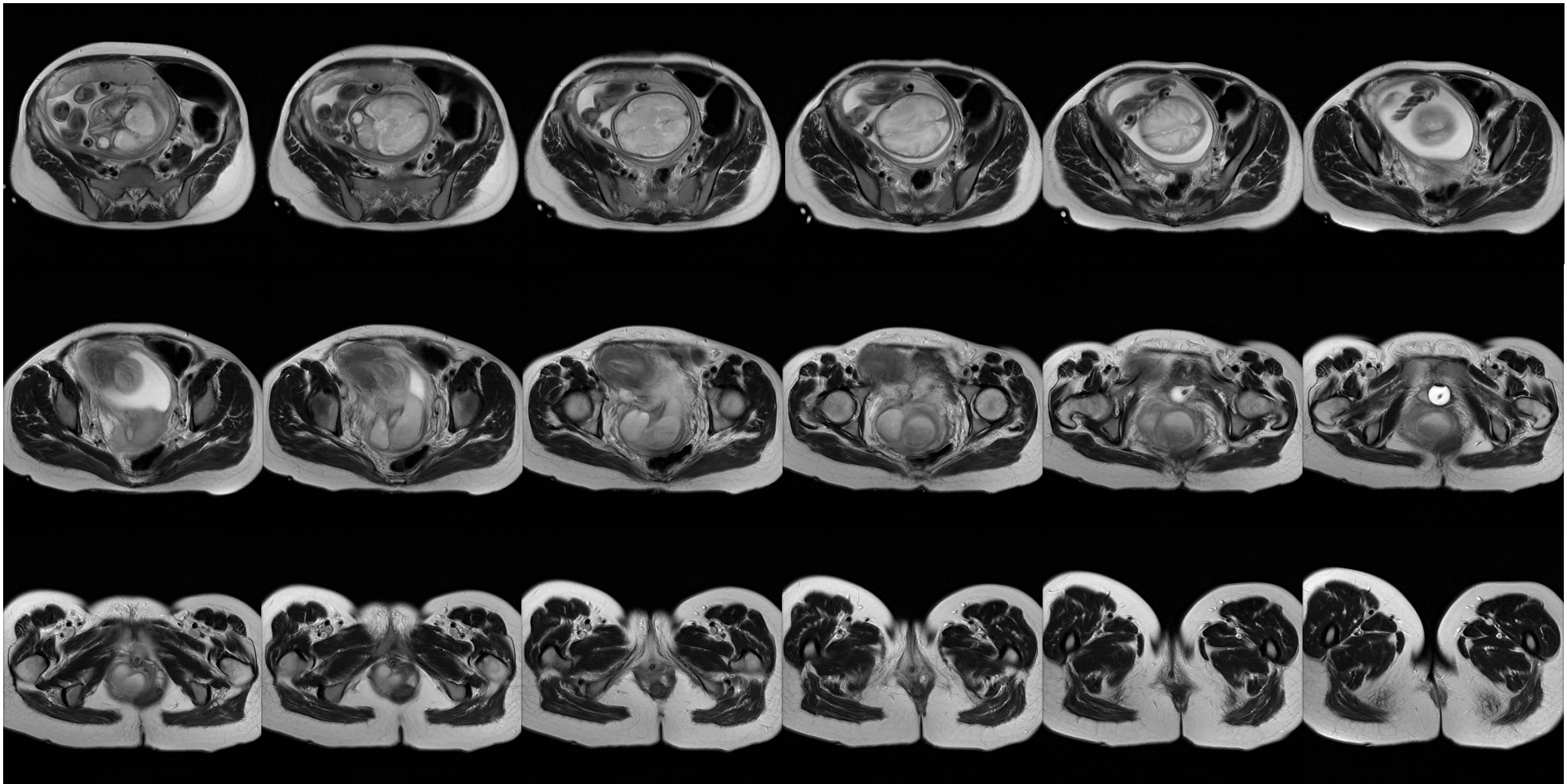

入院、輸血後に撮影されたCT

