3.小児脳神経

第62回日本医学放射線学会秋季臨床大会 イメージ・インタープリテーション・セッション出題症例

主訴	なし
現病歴	5歳男児。X-3か月に急性リンパ性白血病と診断された。加療開始前の頭部MRIでは異常なし(非提示)。X-3か月からJPLSG-ALL-B19プロトコルによる化学療法施行中。X-1か月、痙攣重積を1回起こした。X日、頭部MRIが施行された。
既往歴	なし
その他	【化学療法】メトトレキサート、プレドニゾロン、ビンクリスチン、ダウノルビシン、ペグアスパルガーゼ、シタラビン、シクロフォスファミド、メルカプトプリン 【抗菌薬】セフトジジム、タゾバクタム・ピペラシリン、スルファメトキサゾール・トリメトプリム、ミカファンギン 【感染症】梅毒血清反応(-)、抗TP抗体(-)、B型肝炎ウイルスs抗原(-)、C型肝炎ウイルス抗体(-)

T2WI



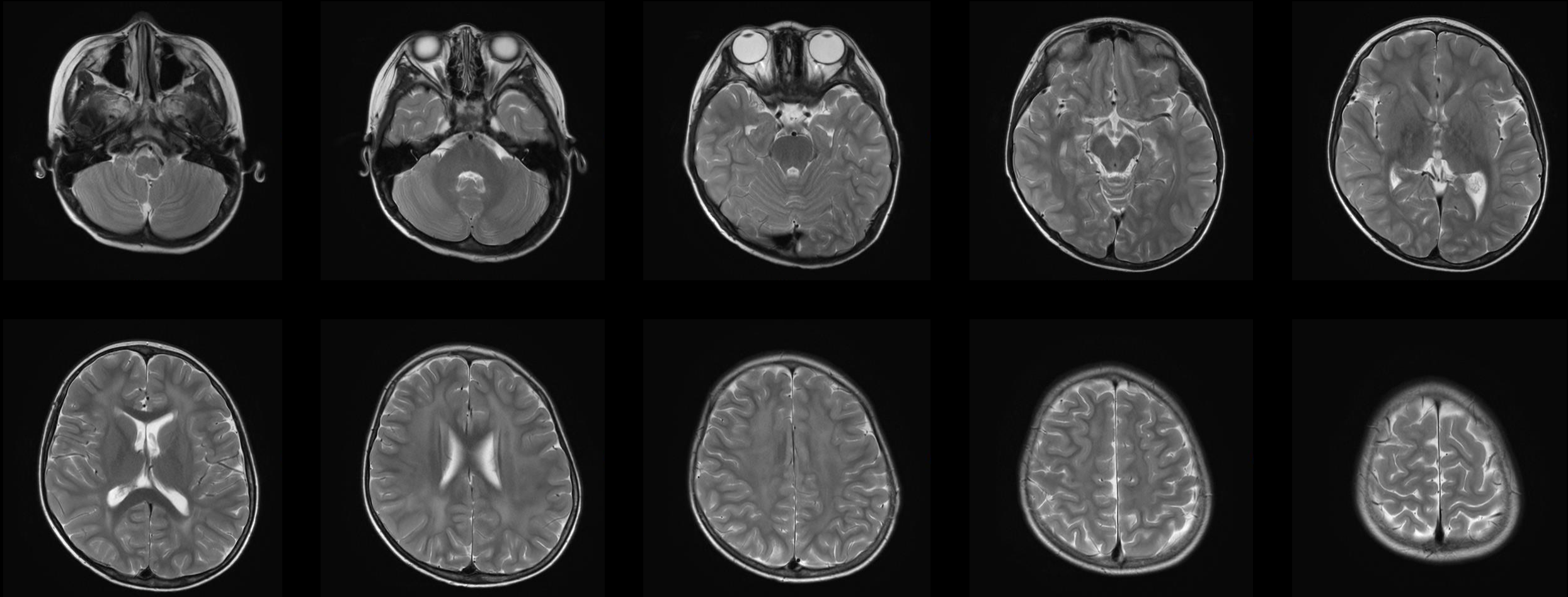

DWI



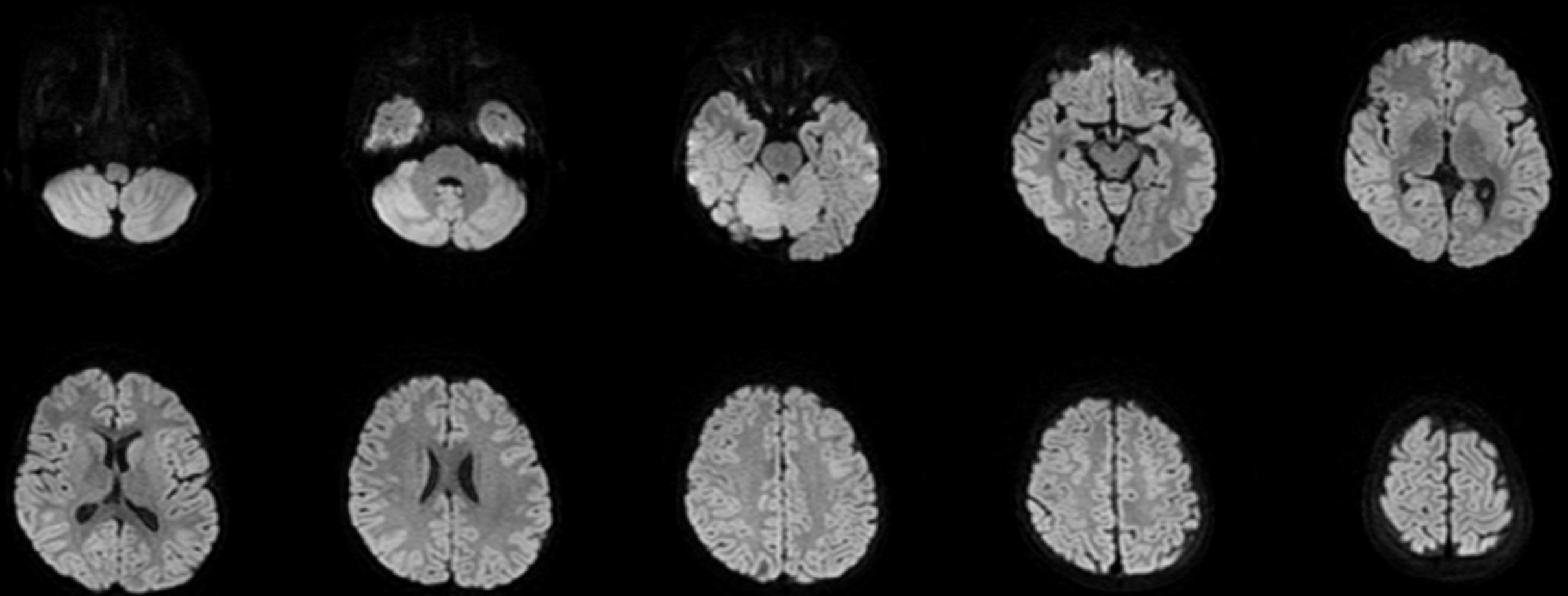

T1WI



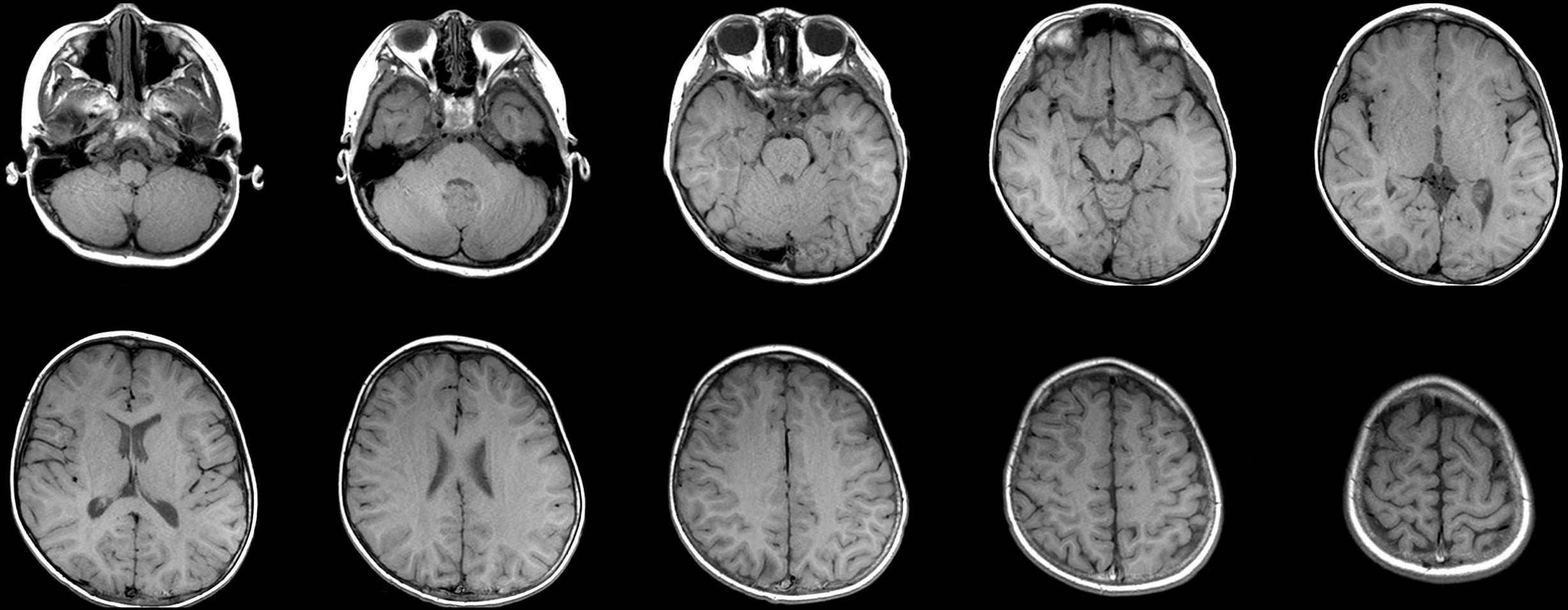

造影後T1WI



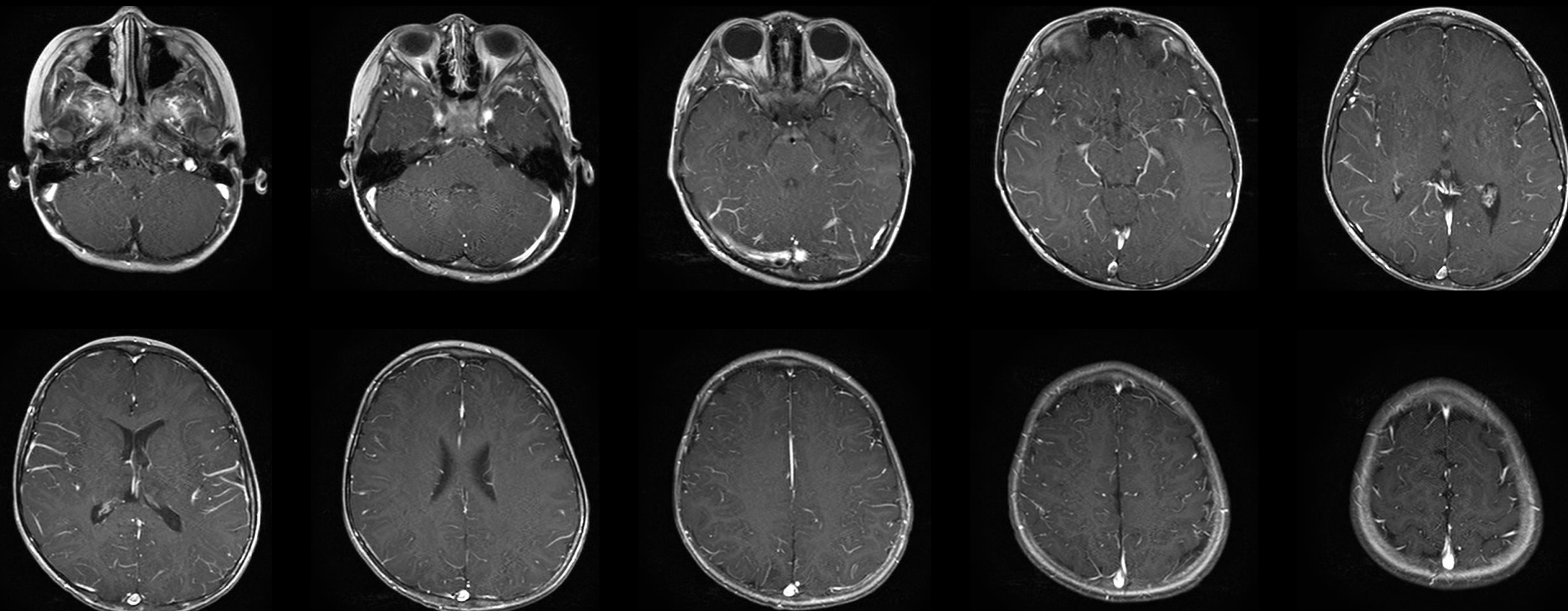

MRA



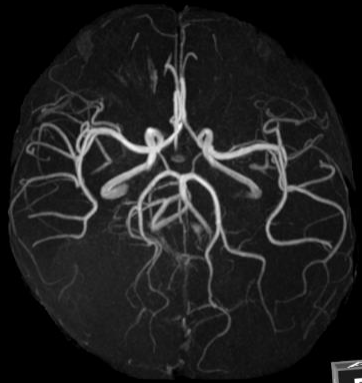

F



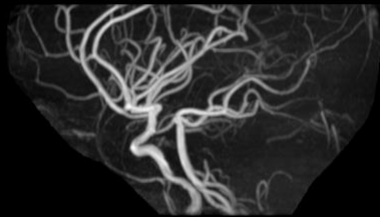

L



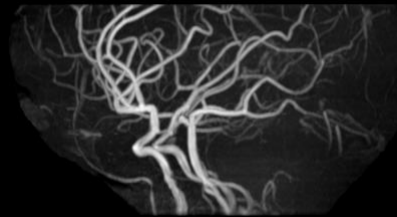

AL



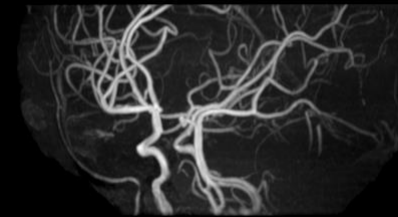

AL



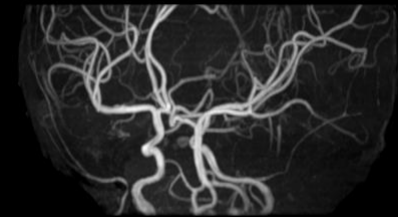

AL



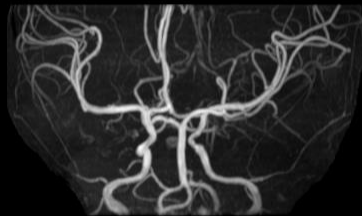

A



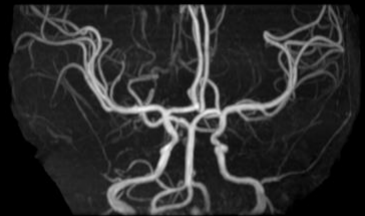

A



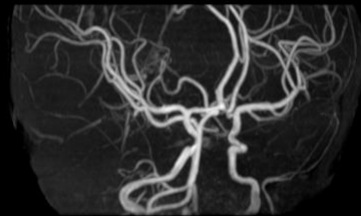

RA

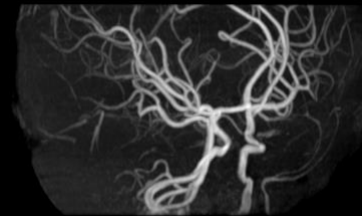

RA

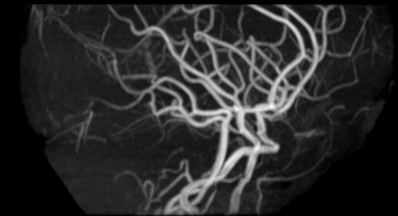

R

キーポイント画像



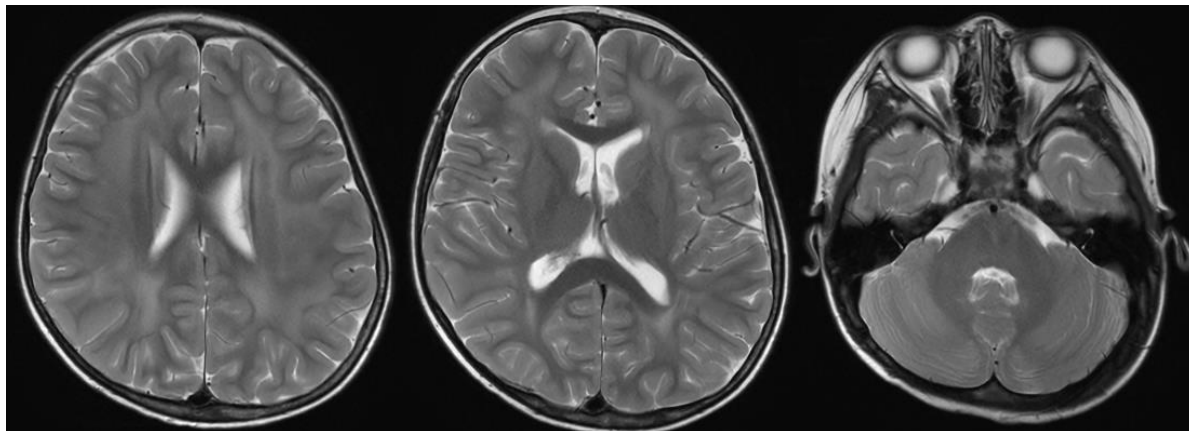

T2WI



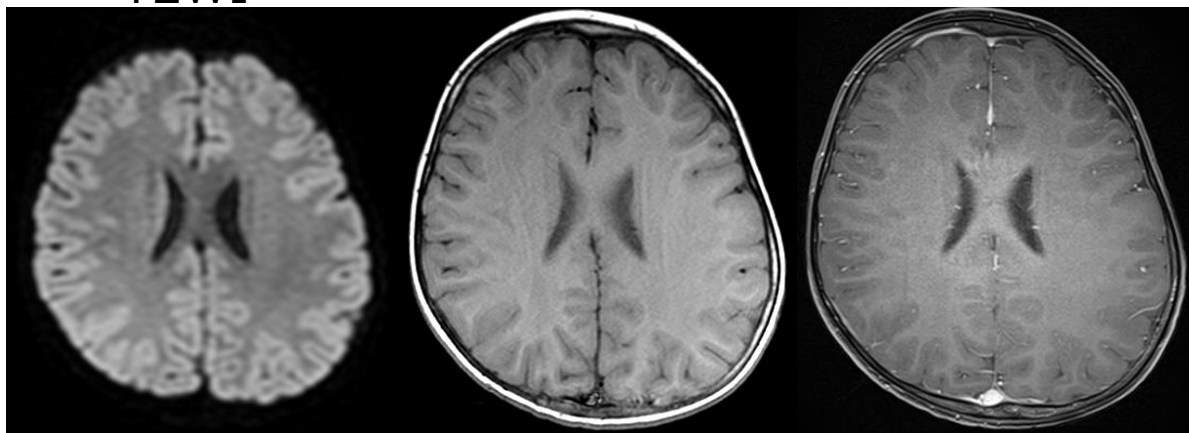

DWI

T1WI

造影後T1WI