Unknown SAHの一例



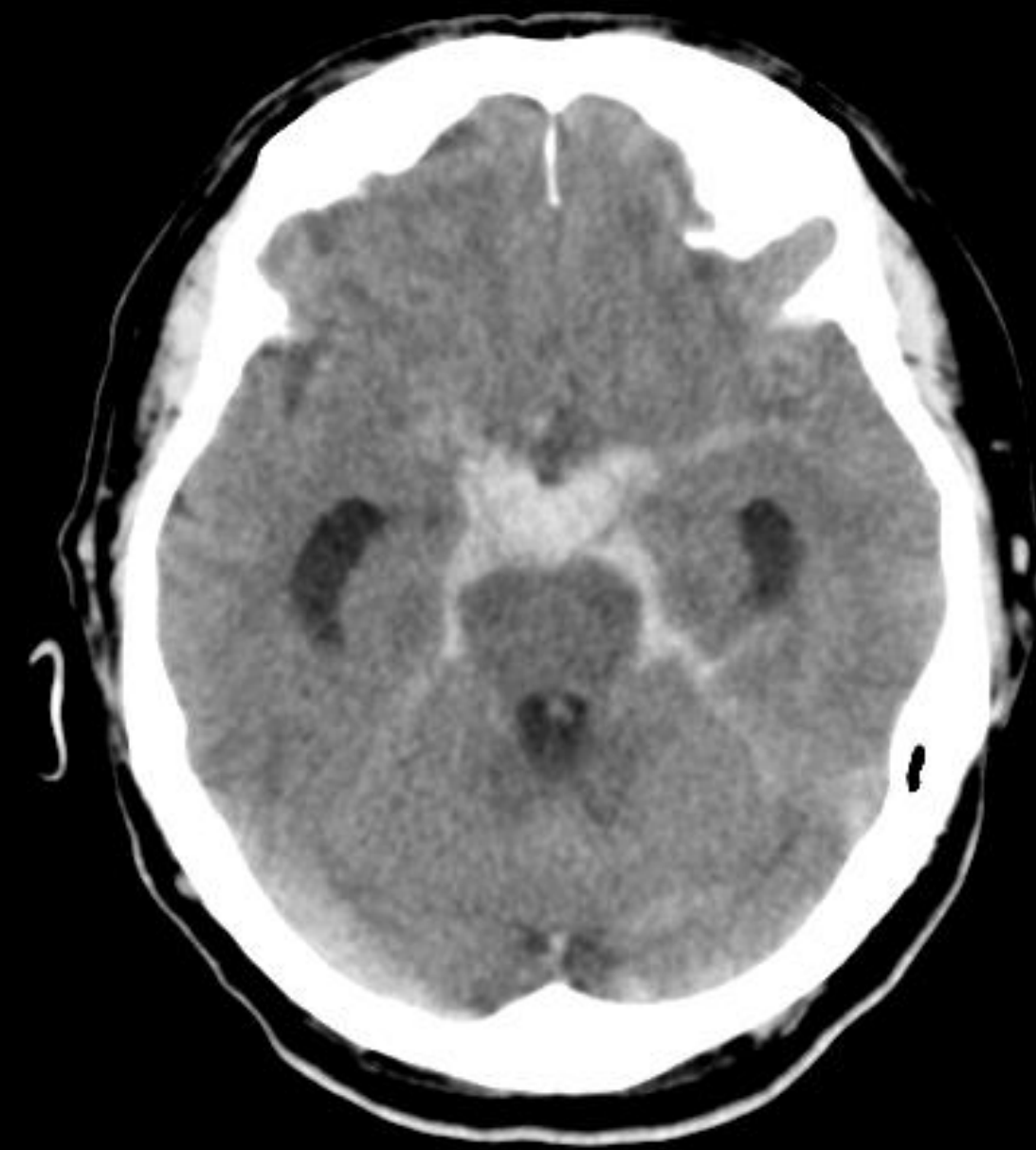

来院時CT
Day 0



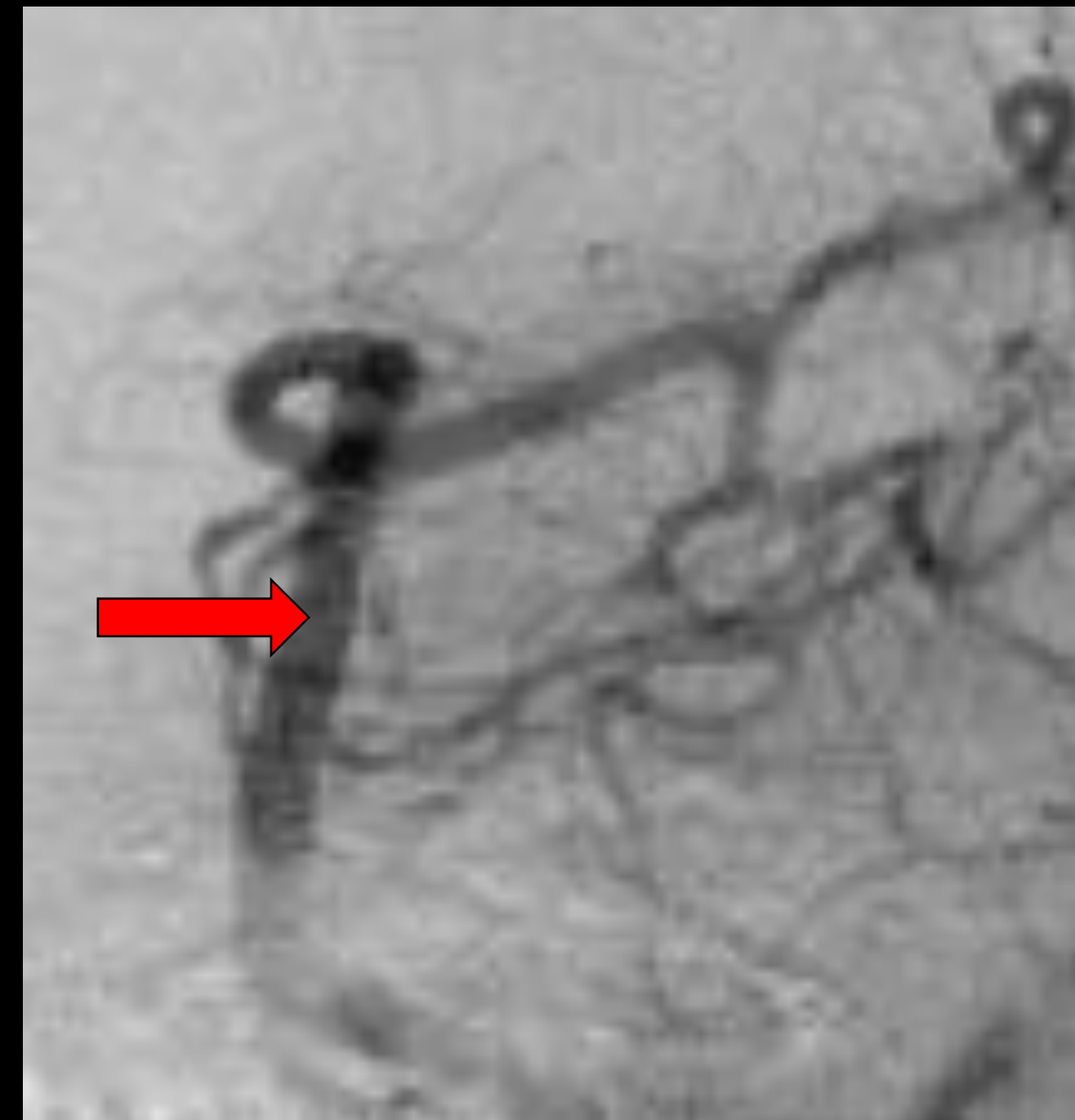

3D-DSA元画像



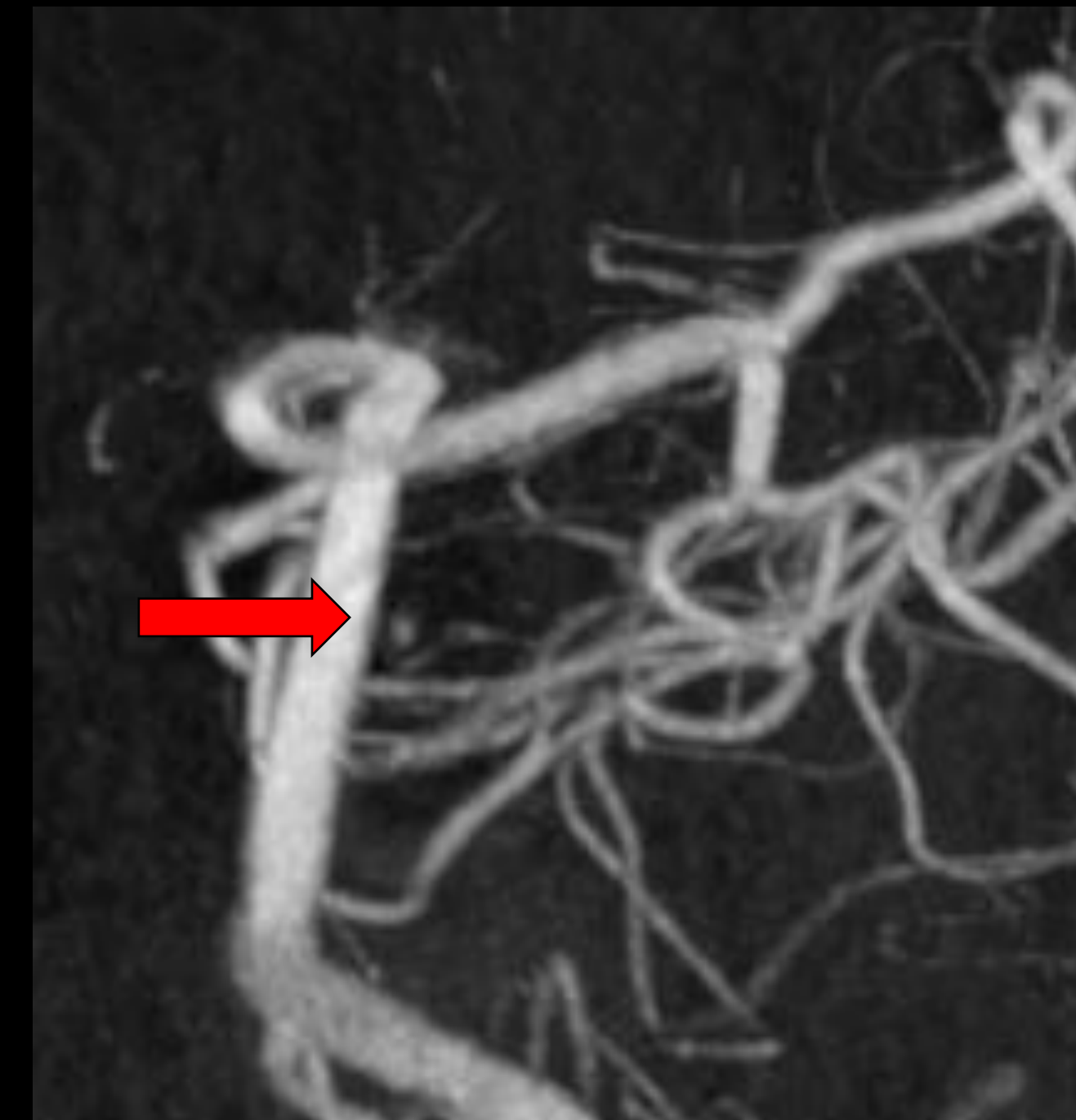

MIP像
Day 4



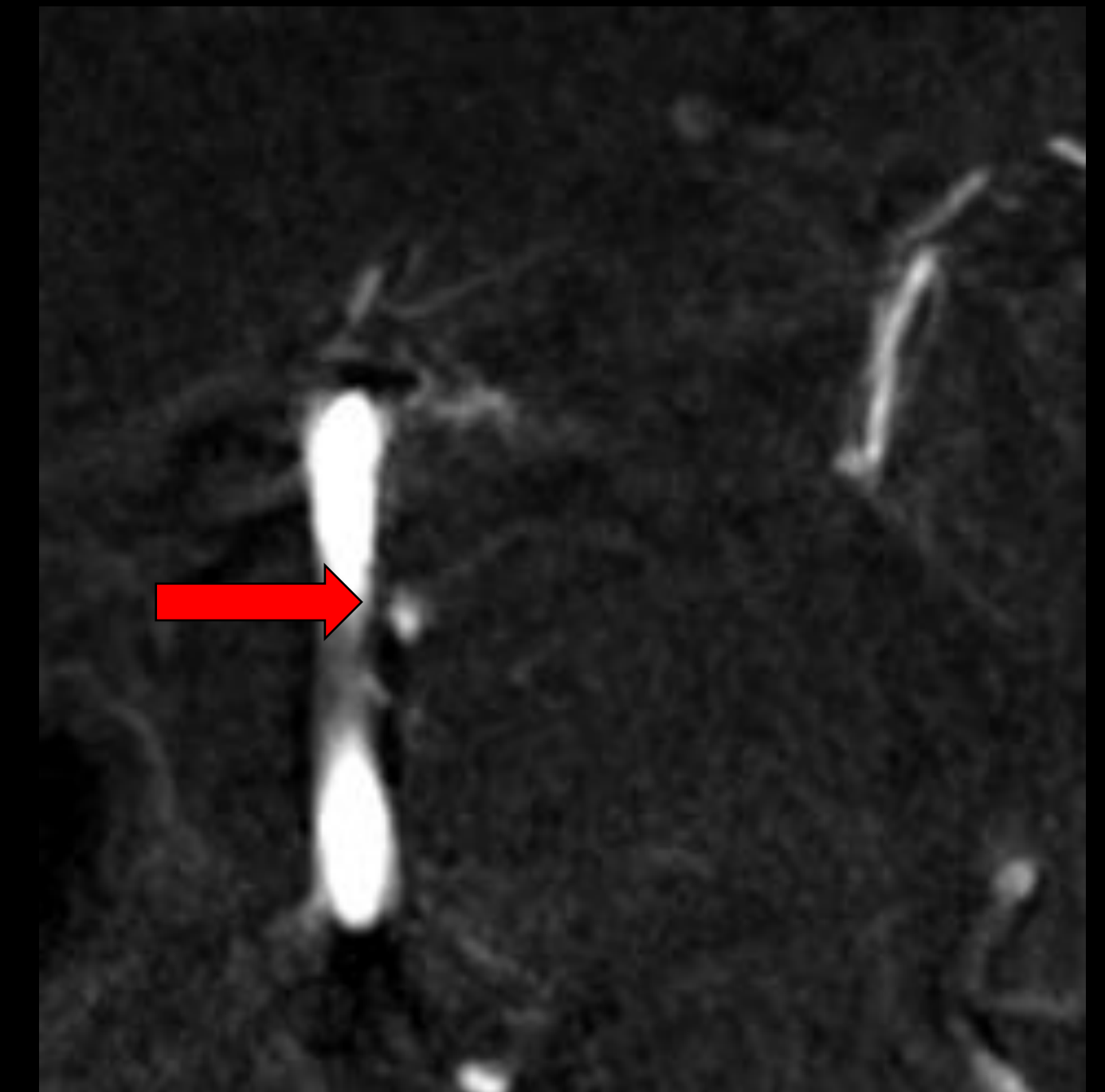

MPR Sagittal像



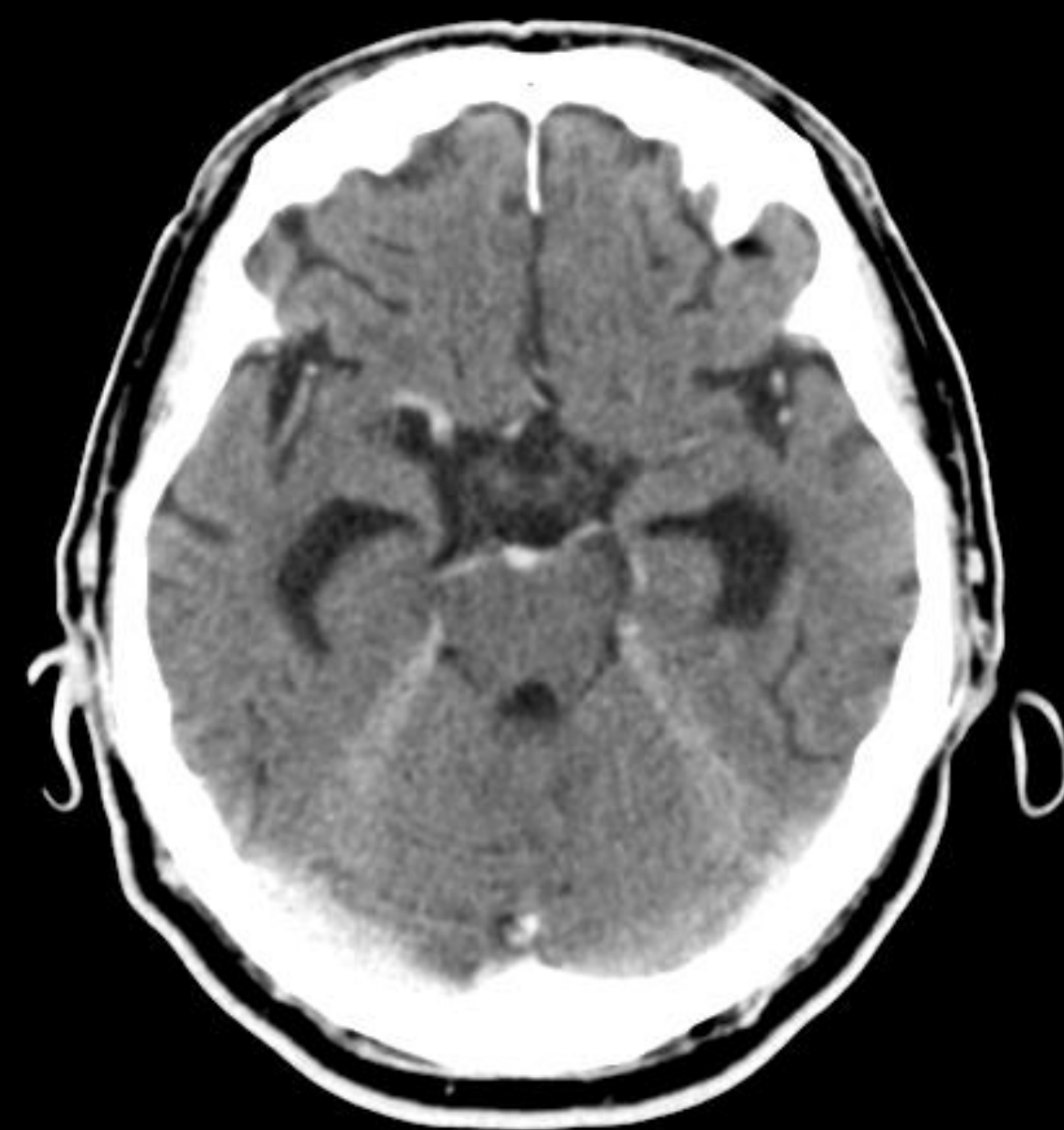

DSA後CT
Day 42



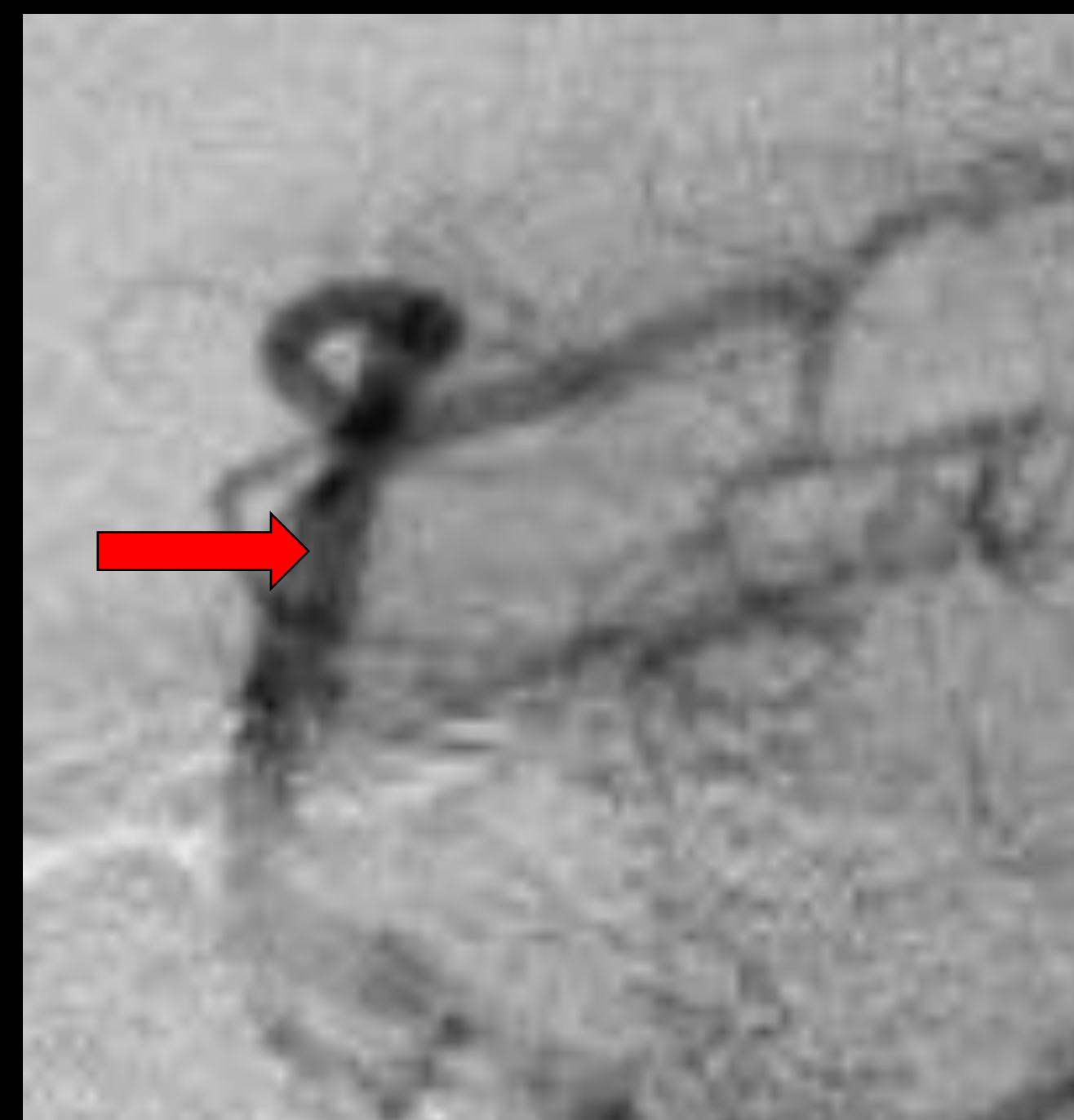

3D-DSA元画像
Day 42

3D-CTAで出血源ははっきりせずDSAを施行した症例。
4s 3D-DSAで脳底動脈背側にstainあり。
Follow DSAでは消失していた。
造影MRI等他の検査ではっきりとした所見得られず
Unknown SAHとして経過した。

血管撮影装置：Artis zee biplane(SIEMENS)
造影剤注入条件(原液)：2.5ml/s 15ml 1.5s X-ray delay